

ISTITUTO ORTOPEDICO RIZZOLI
SEZIONE FERITI DI GUERRA

Reparto *Feriti*

Letto N. _____

Ammissione *24 Settembre 1917* Dimissione _____

Cognome e Nome *Martinuzzi Luigi* - *Coltato* -

Luogo di nascita *Maiano - Udine* - Età _____

Reggimento *125°* Corpo *Fanteria*

Diagnosi *Ferita al piede destro con asportazione delle dita e frattura dei metatarsali.*

Ferita al piede sinistro con frattura comminutiva del calcagno e dell'astragalo.

ANAMNESI

Riferisce che il 26 Agosto 1917 trovandosi nei pressi di S. Maria (Monte Nero) fu colpito da scheggia di granata ai piedi con asportazione parziale dell'alluce destro e frattura del calcagno e astragalo sinistro. Medicato, fu trasportato all'ospedale da Campo A 51 indi portato all'ospedale A 245 dove il giorno 29 Agosto gli furono amputate tutte le dita del piede destro e del metatarso in corrispondenza del 5° dito. Successivamente è stato in cura negli ospedali: Contumaciale di Udine, "Smistamento Mutilati", di Mantova e "Marina", di Bologna donde proviene con le ferite ancora aperte.

STATO PRESENTE

Arto inferiore destro: Asportazione totale delle dita e di parte dei metatarsali - Larga piaga granuleggiante occupante tutto il lato esterno e la metà esterna della faccia dorsale del piede - Si rileva dalla cartella precedente che vi fu frattura parziale dell'astragalo - Si notano frammenti ossei in via di eliminazione fra le granulazioni - Piede sinistro: La pianta del piede presenta una larga breccia a cratere dirigentesi verso il calcagno - Si ebbe frattura comminutiva del calcagno e dell'astragalo - Molti frammenti si sono eliminati - La ferita è zaffata - Il piede non è immobilizzato - Gesso immobilizzante tagliato a valve -



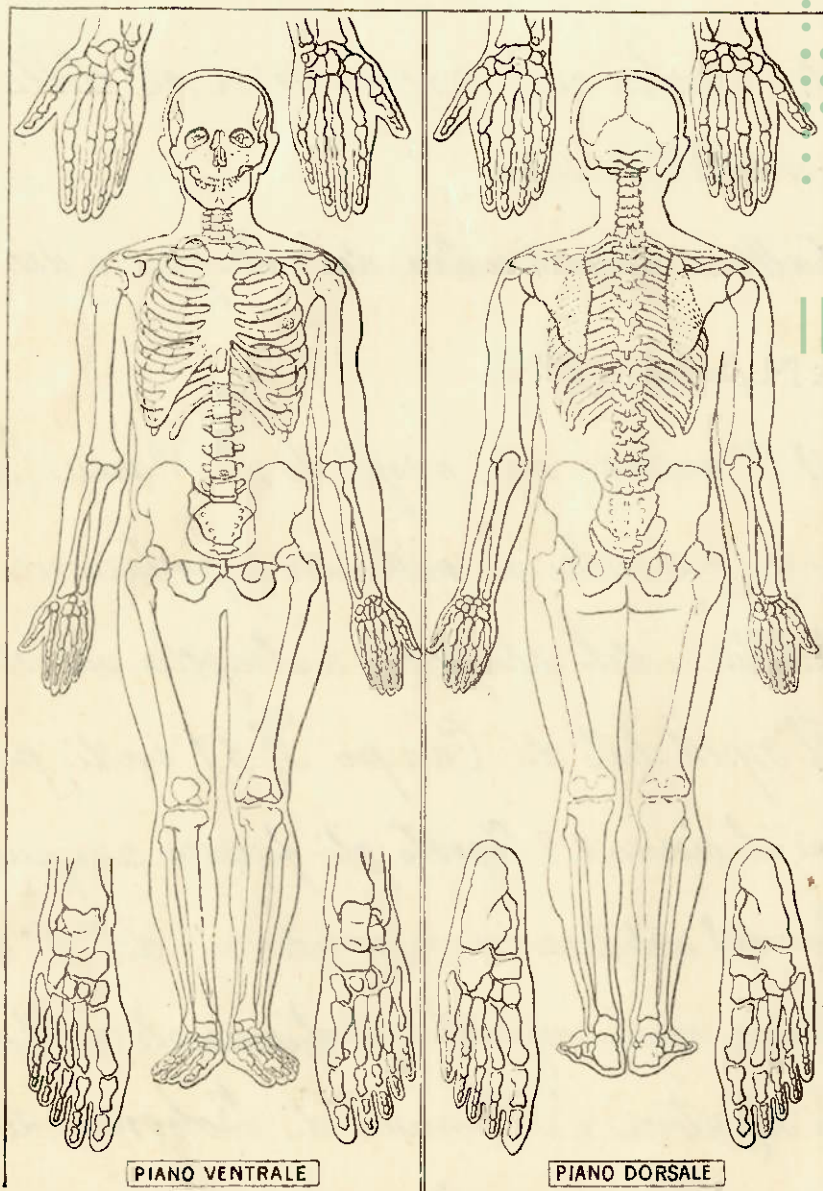

Si medica a giorni alterni - Dicembre 1917 - La ferita al piede sinistro si è un po' alla volta chiusa senza lapa- re deformità notevole -

Buona la posizione del piede - Piede destro - Buona cicatrizzazione, Il ferito cammina appoggiandosi a due bastoni -

DATA	DIARIO
11-1-18	Vaccinato <u>Piede destro</u> - La porzione del 5° metatarsale residua è sporgente verso la pianta del piede e provoca vivo dolore al carico -
20-2-18	Strovarconi - Incisione sotto la pianta del piede destro in corrispondenza della testa del 1° e 2° metatarso: regolarizzazione di queste ossa mediante la luer: 2 punti in crine -
18-4-18	Consegna delle scarpe ortopediche -
3-5-18	Trasferito all'ospedale "Garibaldi" per enterocolite -
20-5-18	Nientra
21-5-18	Esame elettrico In entrambi gli arti inf. notasi lieve diminuz. eccitabilità: f. g. diretta nell'ambito dei due S. P. I. e notevole diminuz. eccitabilità f. g. pure diretta nell'ambito dei due S. P. I. specie in quello di sinistra. Le reazioni all'eccitamento indiretto sono normali. Non notasi lentezza contrazione o inversione della formula galvanica - Le conturzioni speciali del piede sinistro non permettono di identificare elettricamente le lesioni che eventualmente esistono alla pianta di esso -

Pulse Temp.

160 41°
150
140 40°
130
120 39°
110
100 38°
90
80 37°
70
60 36°
Data

2^o Collegio Medico

23-5-18 Ha subito oggi stesso la visita di rassegna e quella medico
collegiale. Ha dichiarato di accettare il giudizio del Colle-
gio Medico. Pensione di 6^a Categoria Regol. 5/9 1895

6-6-18 Inviato al Gonvalescenziario di Castel S. Pietro
Il Capo Reparto

SERVIZIO SANITARIO REGIONALE
EMILIA-ROMAGNA

Istituto Ortopedico Rizzoli di Bologna
Istituto di Ricovero e Cura a Carattere Scientifico



IRCCS · ISTITUTO · ORTOPEDICO · RIZZOLI



SERVIZIO SANITARIO REGIONALE
EMILIA-ROMAGNA

Istituto Ortopedico Rizzoli di Bologna
Istituto di Ricovero e Cura a Carattere Scientifico



IRCCS · ISTITUTO · ORTOPEDICO · **RIZZOLI**





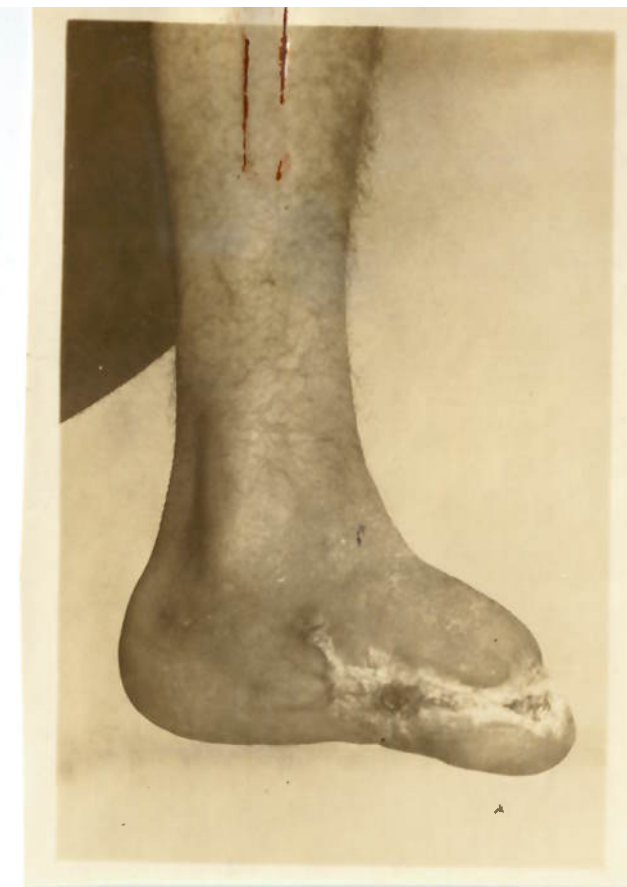

SERVIZIO SANITARIO REGIONALE
EMILIA-ROMAGNA
Istituto Ortopedico Rizzoli di Bologna
Istituto di Ricovero e Cura a Carattere Scientifico

IRCCS · ISTITUTO · ORTOPEDICO · RIZZOLI

Regolamento
Parte II. - Ser

Os

Grado, C
Sold.
Ch
L



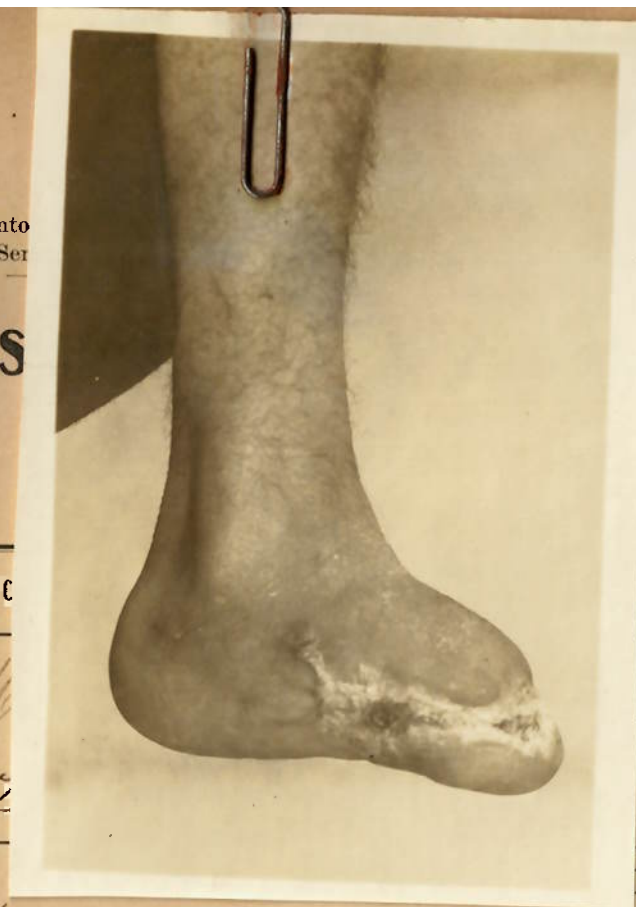

MILITARE
O MUTILATI
OVA

N. 913 del Catal.
(R. 1916).

corso di Mantova

112

CLINICA.

SUCCESSIVE TRASLOCAZIONI	DATA dell'uscita definitiva

OSI.

Perite lacere contuse ai piedi con fratture comminute dei metatarsi
asportazione parziale del piede destro

DIARIO

Giorno	MESE	SINTOMI	ORDINAZIONI	OPERAZIONI CHIRURGICHE e Annotazioni
15.9.17		Dall'esame breccia a cratere occupante la pianta del piede sinistro si scorge l'artiglio ridotto a pochi frammenti. Il calcagno pure in parte offritoluto, numerosi frammenti e metalliche schegge disperse vanno per l'ampio campo sanguigno. Al fondo del cratere imbutiforme antri vi sono frammenti che asportati lasciano vedere il cavo articolare aperto secrezione massiccia kune. Delarto destro con l'asportazione traumatica delle dita e dei tarvi si ha la frattura parziale dell'artiglio e del metatarso al lato esterno, frammenti in via di eliminazione sono dispersi fra le abbondanti e minide granulazioni riparatrici. secrezione purulenta moderata.		



SERVIZIO SANITARIO REGIONALE
EMILIA-ROMAGNA

Istituto Ortopedico Rizzoli di Bologna
Istituto di Ricovero e Cura a Carattere Scientifico

IRCCS · ISTITUTO · ORTOPEDICO · RIZZOLI

REG. SERVIZIO IN GUERRA
Parte II - Servizio sanitario (N. 10)

5^a OSPEDALE DA CAMPO

N. 913 del Catal.
(R. 1917)

OSPEDALE DA CAMPO DELLA ARMATA

CARTELLA CLINICA

osp. Mantova - 14-9-17.

GRADO, COGNOME E NOME	ESERCITO (3)	NUMERO di matricola	DATA di entrata	SUCCESSIVE TRASLOCAZIONI	DATA dell'uscita definitiva
<i>Soldato 94</i> <i>afforduoli</i> <i>Luigi</i>	<i>215 fant</i>	<i>27-8-17</i> <i>1007</i>	<i>14-9-17</i>		

Infermiere del 1097
Don. M. M.
Am. Facile

DIAGNOSI.

*Ferita lacero-contusa di piede
con fratture comminative del piede*

Dipende da fatto di guerra
fem.

DIARIO.

GIORNO	MESE	SINTOMI	ORDINAZIONI	OPERAZIONI CHIRURGICHE o ANNOTAZIONI
<i>28-8</i>		<i>Fu ferito il 27 mi ferii da S. Maria dalla scoppia di una granata mentre si accingeva per portare all'ospedale. Lesione obliqua: Ferita lacero-contusa interessante i tessuti molli e lo scheletro nella parte an- teriore del piede di destra con sfaldamento dei tendini e lacerazione dei vasi e dei tracchi nervosi. Affondamento della punta dell'osso</i>		<i>Trasmissione antitetanica</i> <i>L.</i> <i>Wozza</i>

DIARIO.

[illegible]

DIARIO.

Giorno	MESE	SINTOMI	ORDINAZIONI	OPERAZIONI CHIRURGICHE e ANNOTAZIONI
30	277	381		unt. colun
31	276	38	propolis	unt. colun
1	275	39		unt. colun
2	266	374		unt. colun
3	265	377		unt. colun
4	26	376		unt. colun
5	271	380		unt. colun
6	269	37		unt. colun
7	26	37		unt. colun
8	26	37		unt. colun
9	26	37		unt. colun



SERVIZIO SANITARIO REGIONALE
EMILIA-ROMAGNA
Istituto Ortopedico Rizzoli di Bologna
Istituto di Ricovero e Cura a Carattere Scientifico

IRCCS · ISTITUTO · ORTOPEDICO · RIZZOLI

DIARIO.

GIORNO	MESE	SINTOMI	ORDINAZIONI	OPERAZIONI CHIRURGICHE
				ANNOTAZIONI
10	9	Delle lesioni al piede d. precedentemente descritte, residua una vasta piaga granulante con qualche frammento osseo in via di eliminazione necrotica; la secrezione purulenta è modesta. Al piede sin. la ferita si presenta sottile come una profonda e vasta escavazione nel fondo della quale le ossa del tarso si presentano in corso di necrosi con abbondante secrezione purulenta.	Osp. Chir. Contumaciale Padiglione N. 8 « Udine » 2 post. polp. Ep. l. for	
11				nel
12				nel
13				Il Caporiparto
14				

Il Capo riparto



SERVIZIO SANITARIO REGIONALE
EMILIA-ROMAGNA
Istituto Ortopedico Rizzoli di Bologna
Istituto di Ricovero e Cura a Carattere Scientifico

IRCCS · ISTITUTO · ORTOPEDICO · RIZZOLI

Prospetto

SERVIZIO IN GUERRA
N. 1 - (N. 72)

III^o OSPEDALE

CAF

GRADO, COGNOME E NOME	ES
Sol. Martinuzzi	C
Luigi di Giovanni	C
n. 1897	27

Udine

OSPEDALE MILITARE DI RISERVA
Sezione DA VIA
BOLOGNA

Traguardi autorizza
il trasferimento all'Istituto Rizzoli
di Bologna (unilaterale)

Martinuzzi Luigi
già inviato a questo ospedale per ca.
ferita gastrica da cui ora è guarito

Bologna 18 Maggio 1918

IL DIRIGENTE

L. autore
Zan

GIORNO	MESE	SINTOMI
--------	------	---------

Martinuzzi Luigi
già inviato. In. da Istituto Rizzoli.
Nulla nel preteritorio e nulla di notevole nel suo passato.
Da militare stanziale Castagnoli, nell'agosto del 17,
ripetute ferite da scheggia di granata ai piedi ed è stato
successivamente ricoverato in diversi ospedali ed ultimamen-
te al Rizzoli. Ora viene qui inviato perché da un mese
avverte dolori addominali, inappetenza e stitichezza.
L'O. Costituzione scheletrica regolare, nutrizione
media.
Conclusione: 1.° non nulla nella punta.
Sintomi: respiratorio normale.
Diagnostica ingrandita. Adattare in più con gesso

Prologo

SERVIZIO IN GUERRA
N. 11 - (N. 77)

OSPEDALE DA CAMPO DELLA ARMATA

CARTELLA CLINICA.

GRADO, COGNOME E NOME	ESERCITO (3)	NUMERO di matricola	DATA di entrata	SUCCESSIVE TRASLOCAZIONI	DATA dell' uscita definitiva
Sol. Martinuzzi Luigi di Giovanni n. 1897	Naz. CORPO 275 fant.	1689	3-V-18	Ritorna al "Rizzoli"	

Udine

DIAGNOSI.

Calore gastrico

S. presume un riprendente

DIARIO.

Giorno	MESE	SINTOMI	ORDINAZIONI	OPERAZIONI CHIRURGICHE e ANNOTAZIONI
Martinuzzi - Ann. 21. Provincia. Pr. da l'istituto Rizzoli. Nulla nel gentileglio, nulla da notare nel suo passato. Da militare sbarbato, Castagnanara, nell'agosto del 17, ripunto ferito da scheggia di granata ai piedi ed è stato successivamente ricoverato in diversi ospedali ed ultimamen- te al Rizzoli. Ora vive qui in quiete pochi da un mese accusa dolori addominali, inappetenza e stitichezza. L. O. Costituzione scheletrica regolare, nutrizione media. Con condiz. al 1: non netto nella punta. Suntorio respiratorio normale. Mazartica ingrossata. Addome in p. con en gorgogli alla p. superiore. Risp. sp. 2 R. e 2 con cl.				

(1) Numero dell'ospedale da campo. - (2) Numero dell'Armata. - (3) Nazionale, Alleato, Nemico.

Es. urina
(Ved. anche)

SAETTA DI S. M. M. DI S. M. DI S. M.

Car. con Ang. L.

DIARIO.

Giorno	MESE	SINTOMI	ORDINAZIONI	OPERAZIONI CHIRURGICHE o ANNOTAZIONI
5	Maggio		Inj. di estratto feno.	2 Pm. - rum dp.
6	"		Inj. in amioj. 2. In.	" " "
7	"	Acum stibidiz	Chloro i. b.	" " "
8	"			" " "
9	"	Aspirin	Inj. S. feno.	" " "
10	"	"	"	" " "
11	"	"	"	" " "
12	"	"	"	" " "
13	"	"	"	" " "
14	"	"	"	" " "
15	"	"	"	" " "
16	"	"	"	" " "
17	"	"	"	" " "
18	"	"	"	" " "
19	"	"	"	" " "
20	"	"	"	" " "

Il Capo Reparto.
f

OSPEDALE MILITARE di BOLOGNA Gabinetto di Ricerche Cliniche

Sezione De Veg
Reparto 9^e Letto N. 352
Cognome e Nome Marinuzzi
Luigi

Analisi delle urine

Odore Ammoniacale Colore Straniero
Aspetto Chimico Sreazione Acido
Densità 1.016 volume
Albumina Assente
Sangue
Zucchero Assente
Acetone
Urobilina
Pigmenti bilari
Indacano
Urea
Acido urico
Fosfati totali in P_2O_5
Cloruri
Diazoreazione
Sedimento W. W.

Osservazioni

Bologna li 6-5- 1918

Il Direttore del Gabinetto

Quon