

Villa Favorita

ISTITUTO ORTOPEDICO RIZZOLI
SEZIONE FERITI DI GUERRA

Reparto *Guinardia* Letto N. _____
Ammissione *28. 6. 18* Dimissione _____
Cognome e Nome *Pultrone G. Francesco (S. Gen.)*
Luogo di nascita *Badolato (Catanzaro)* Età *30 a*
Reggimento *248^o* Corpo *Fanteria*

Diagnosi *Paraplegico spastico da lesione vertebrale
per ferita da pallottole di strappi*

ANAMNESI

Frattura apofisi spinosa
vertebrale 3^a 4^a. Vertebra della lamina della IV più lesione piccola articolazione
intervertebrale fra 3^a e IV

IRCCS-ISTITUTO ORTOPEDICO RIZZOLI

*Il 21-12-18 iniziato in famiglia a
Badolato (Prov. Cosenza) in attesa dei
provvedimenti
dalla subita visita medico collegiale
(Un anno di congedo)*



Ospedale Militare

Reparto I. *Ufficiali*

Letto *17*

Cognome e Nome *Pultrone Uff. Francesco*

Corpo e Grado *248 Fanteria Tenente*

Note anamnestiche.

Ferita a fondo cieco

Quesito radiologico.

Condizioni della ferita

ricerca di proiettile, constatazione di eventuale frattura, infrazione ossea, lussazione.

Reperto radiologico. *13-6-918*

3961 Il Radiogramma conferma nella porzione superiore della colonna dorsale le lesioni ossee descritte in un reperto precedente. A guisa appare meno chiare per il naturale processo di riparazione - Peristoma riassorbito - e piccoli frammenti metallici a contatto delle vertebre e nella direzione percorsa dal proiettile.

IL MEDICO RADIOLOGO

Luigi

SERVIZIO SANITARIO REGIONALE
EMILIA-ROMAGNA
Istituto di Ricovero e Cura a Carattere Scientifico
IRCCS ISTITUTO ORTOPEDICO RIZZOLI



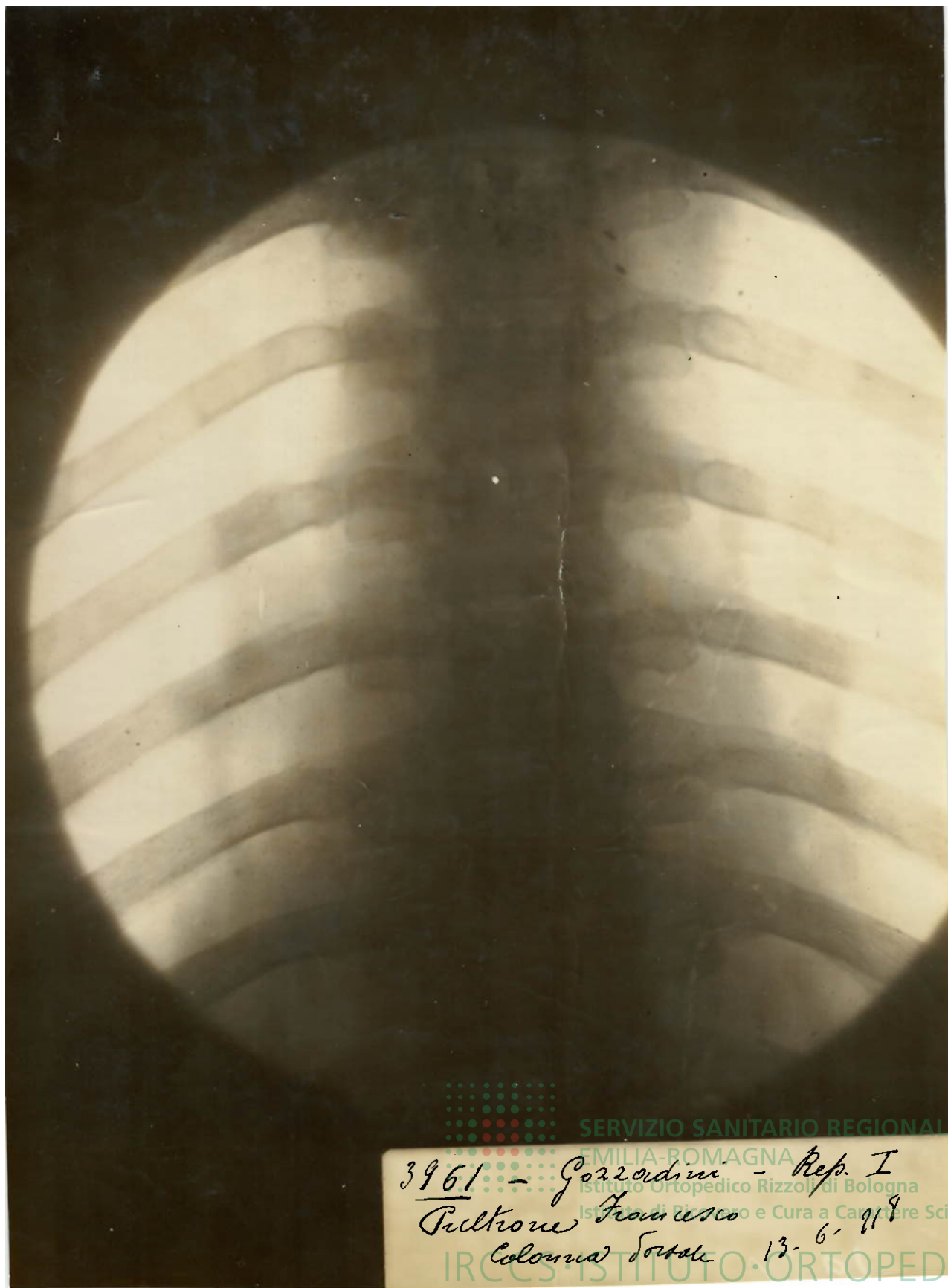

SERVIZIO SANITARIO REGIONALE
EMILIA-ROMAGNA
3961 - Gozzadini - Rep. I
Istituto Ortopedico Rizzoli di Bologna
Pultrone Francesco e Cura a Carattere Scientifico
Colonna Totale 13-6-98
IRCCS ISTITUTO ORTOPEDICO RIZZOLI





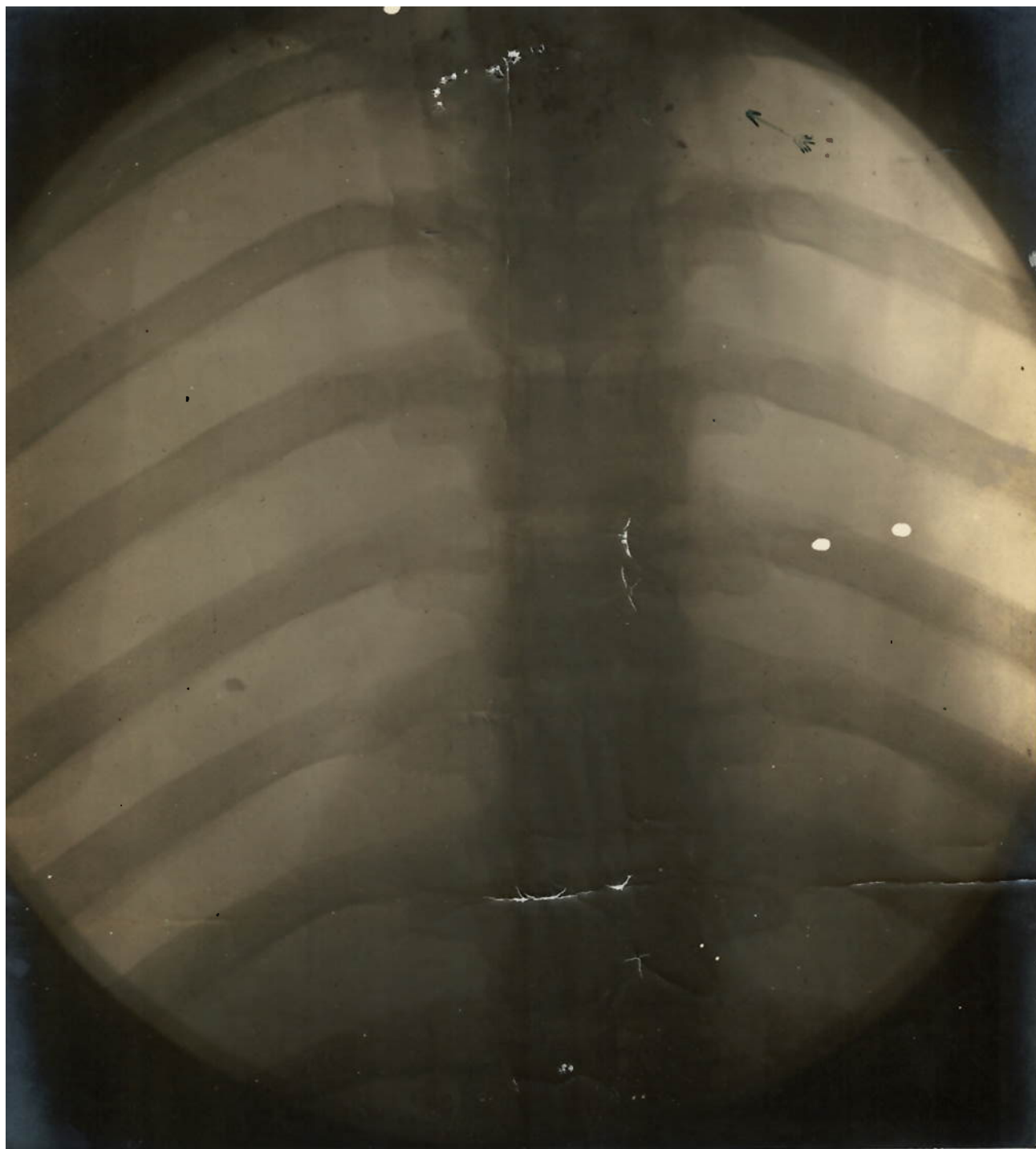

SERVIZIO SANITARIO REGIONALE
EMILIA-ROMAGNA

Istituto Ortopedico Rizzoli di Bologna
Istituto di Ricovero e Cura a Carattere Scientifico



IRCCS · ISTITUTO · ORTOPEDICO · **RIZZOLI**

OSPEDALE CHIRURGICO CONTUMACIALE
CABINETTO DI RADIOLOGIA

Fultrone Sig. Francesco
5° Feb - n° 11



SERVIZIO SANITARIO REGIONALE
EMILIA-ROMAGNA

Istituto Ortopedico Rizzoli di Bologna
Istituto di Ricovero e Cura a Carattere Scientifico



IRCCS · ISTITUTO · ORTOPEDICO · **RIZZOLI**

OSPEDALE CHIRURGICO CONTUMACIALE
GABINETTO RADIOLOGICO

Medine, il 22-8-97 N° 6478
Casato e nome Pultrone Sig. Francesco
Grado 1° Tenente
Corpo 2^o Reg. Fant.
Degente al reparto 5^o
sezione letto N° 11
affetto da

Indagine radiologica eseguita

Radiogr. colonna dorsale

Reperto Radiologica

Fratt. dell'apofisi spinosa della III^a vertebra dorsale
e dell'apofisi spinosa e delle lamine della IV^a dorsale,
nonché della piccola articolazione intervertebrale
sinistra fra la III^a e la IV^a. Il fratt. è co-
mpatto di piccole schegge metalliche seganti
la via pericorsa dal proiettile con direzione
dall'alto al basso e da sinistra a destra.
Espicuo versamento nel cavo pleurico sinistro.

Allegati copia della radiogr.

Il Dirigente il Gabinetto.

L. Peruswa

22 agosto	37.5	37.6	Prod. luth. 1.000 21000 m. a. s. a.	Medica S. Maria
23 "	37.5	37.6	Prod. luth. 1.000 21000 m. a. s. a.	
24 "	37.4	37.8	Prod. luth. 1.000 21000 m. a. s. a.	