

529

ISTITUTO ORTOPEDICO RIZZOLI
SEZIONE FERITI DI GUERRA

Lemurianò

Reparto

Gimnasio

Letto N.

Ammissione

24. 6. 18

Dimissione

11. 8. 18

Cognome e Nome

Fontoni Dott. Enrico M^{re} Medico

Luogo di nascita

Età 1869.

Reggimento

6^a Comp. Sanità

Corpo

Diagnosi

Postumi di Trauma spalla destra.

piege ^{destra} sinistra da rovesciamento da emburgo.
Lussazione spalla
Frattura scapolo omerale - ed atrofalea -
Limit. mov. spalla

ANAMNESI

25. 6. 18. Inizio cura a calore movimenti.
28. 6. 18. - Lesi. Si esen. ospedalizzato all' Ospedale Ancone
Lemurianò e fango, appagato all' Ospedale Pini
cipale, continuando la cura ambulatoria, per
rinviando in casa propria.
11. 7. 18. Si propone ai fanghi, intanto continua la cura
per la VII mitta ad Acqui =
25. 7. 18. Continuo per una settimana
11. 8. 18. Va ai fanghi ad Acqui
24. 8. 18. Ritorna dai fanghi con miglioramento
Non bisognevoli di ulteriori cure in Istituto
Si rinviato al proprio corpo con proposta di
licenza di conv. di giorni 60.
Si reca a Milano (Pini) -

ISTITUTO ORTOPEDICO RIZZOLI - BOLOGNA

SEZIONE KINESITERAPICA (esterni)

✱

N.C. *Antonini Dott. Enrico* Età *1869* L.N.
Maggiore.

Regg. *6^a Comp. 2^a Squadra* Grado *Maggiore* Entrato *24. 6. 1918*

Ferito a *nei pressi di Rocca* il *11. 5. 1918*
S. Casiano

Da *incidente automobilistico.*

Regione colpita *Spalla D. Capo- e Piede D.*

Note *Riferisce che il giorno 11 Maggio 1918 causa un in-*
cidente automobilistico capitò agli inizi mentre ritornava da
Rocca S. Casiano, ove si era recato per servizio al Cimitero
di Lera, dice di essere precipitato sull'asfalto di circa 20
metri, di aver perduto la coscienza e di essersi prodotto
lesione al capo, al braccio ed al piede destro. Fu ri-
coverato d'urgenza all' Osp. di Riserva a Buon Pastore
di Forlì dove gli venne ridotta la frattura al 3° sup.
omero destro, e riscontrate ferite multiple braccio
centrale al cuoio capelluto ed al sopracciglio, e
lissurazione profonda collo piede destro e vanda ematoma
coscia destra. Dall' Osp. di Forlì fu trasferito in data
23 Maggio a Bologna a Sezione Seminario da dove
provviene per le cure del caso.

Spalla destra -
Mov. limitat. mov. spalla specie dell'abduzione
da rigidità articolare e da pareti circonflitto

Da Esame Elettrico - Ipertrofia del Deltoid. mestizia nel Terz.
27.5.18 cutr. del circonflitto.

M. Deltoid. { R. F. assente
R. C. - lenta ed invertita
La R. D. e' più evidente nei fasci posteriori, che negli
anteriori del Deltoid.
Il muscolo non e' completamente paralizzato -
galvanizzazione ritardata.

Da Esame radiografico - Spalla

IRCCS · ISTITUTO · ORTOPEDICO · RIZZOLI

Piede
Mov. piede lieve limitat. dolorosa
nella supinazione e dolore alla pressione
faccia esterna astragalo; oblietto all'iper-
nulla d'anomalia si rileva ..

Terzo
Massaggio
Riesoterapia
Piano inclinato
per spalla.

(1) OSPEDALE DA CAMPO DELLA ARMATA

CARTELLA CLINICA.

GRADO, COGNOME E NOME	ESERCITO (3) Nazionale	NUMERO di matricola	DATA di entrata	SUCCESSIVE TRASLOCAZIONI	DATA dell' uscita definitiva
Maggiore Medico Gentoni Sig. Gurico	CORPO C. Camp. Sanità	1869	11-5-18		22/5/1918

DIAGNOSI.

Frattura 3^a superiore omero destro - Ferite multiple lacerate
al cuoio capelluto ed al sopracciglio. - Distorsione profonda collo piede D. Vasta
ematomia ossea destra

DIARIO.

Giorno	MESE	SINTOMI	ORDINAZIONI	OPERAZIONI CHIRURGICHE e ANNOTAZIONI
11 - 5 - 18		Oggi alle ore 21 è stato accolto in questo Ospedale, causa un incidente automobilistico capitato gli mentre ritornava - da Spocca S. Casciaro, dove si era recato per servizio al Consiglio di Loca. Racconta di essere precipitato dalla altura di circa 20 metri, che non aveva subito conseguenze e di essersi prodotto lesione al capo, al braccio ed al piede destro. Obiettivamente non si riscontrano sintomi di commozione cerebrale, bensì tre ferite lacerate a tutto spessore della gola caritatis, una alla regione della borsa frontale destra lunga 10 cm. diretta verticalmente, alla linea sagittale un'altra alla regione occipitale sinistra della linea		

(1) Numero dell'ospedale da campo. — (2) Numero dell'Armata (3) Nazionale, Alleato, Nemico.

DIARIO.

Giorno	MESE	SINTOMI	ORDINAZIONI	OPERAZIONI CHIRURGICHE E ANNOTAZIONI
		ghenna di tre centimetri, una terra alla regione del sopraciglio destro, con ecchimosi palpebrale. Piccole escoria- zioni al dorso del naso, alla palpebra sinistra ed al mento. All'esame del braccio destro notati tutti i sintomi di una frattura del 3° su. dell'omero senza lesioni evidenti del tronco vascolo-nervoso, né del midollo. All'esame della coscia destra un vasto ematoma alla regione esterna del 3° su. periore e distrazione del piede dello stesso lato.		
12	Maggio	Ha passato la notte indenne - polso invariato - nessun sintomo di complicazione cefalica.	Latte gr. 1000 Caffè Zucchero gr. 30 Brodo Viehly Purgante salino	Medicatura Iniz. Antitetanica Belzins Apparecchio immobilizzante a trazione Iniezione morfina - Vesica, gliaccio al piede Iniezione acqua vegeto minerale
13	"	Seppure	Idem	Idem
14	"	"	Latte uova - caffè nero brodo Viehly	Medicatura "
15	"	"	Biscotti - ecc	"
16	"	Migliorato	Idem	idem
17	"	"	Idem	"
18	"	Ematoma non va riassorbendosi	idem	"
19	"	"	Idem	"



SERVIZIO SANITARIO REGIONALE
EMILIA-ROMAGNA
Istituto Ortopedico Rizzoli di Bologna
Istituto di Ricovero e Cura a Carattere Scientifico

IRCCS - ISTITUTO ORTOPEDICO RIZZOLI

DIARIO.

Giorno	MESE	SINTOMI	ORDINAZIONI	OPERAZIONI CHIRURGICHE e ANNOTAZIONI
20	Maggio	Non accettata di bolle all'arto inf. destro	Latte, uova - caffè nero - brodi Viluy	Medicina
21	"	Le condizioni della frattura sono buone L'arto è in buona posizione	minime - mische ecc. ecc. Dime	id.
22	"	Si trasferisce all' Ospedale Militare di Bologna Sezione Seminarsio Il Capo Riparto Mench		
23	"	Entrato ieri sera. Proveniente dall'osp. militare Buon Pastore - Si confermerà la storia di frattura di humero e di scapola membra vegetale proso		
24	"	Radio grafia omero e scapola d. = 2/18 x 24 Non si riscontrano fratture e carie dell'omero destro. Frattura da sfacciamento e comminuta della grande tuberosità della testa dell'omero, con distacco del grande trochant. Lussazione sp. glenoidea della testa omerale. Il punto scapolo e la cavità glenoidea della scapola nel radiogramma non si presentano tracce di lesioni		

OSPEDALE MILITARE DI BOLOGNA
SEZIONE SEMINARIO REGIONALE
RIPARTO CHIRURGIA UFFICIALE

SERVIZIO SANITARIO REGIONALE

EMILIA ROMAGNA

Istituto di Studi e Ricerche di Bologna

Istituto di Ricerche e Cura a Carattere Scientifico

Istituto di Ricerche e Cura a Carattere Scientifico

Istituto di Ricerche e Cura a Carattere Scientifico

Istituto di Ricerche e Cura a Carattere Scientifico

Istituto di Ricerche e Cura a Carattere Scientifico

Istituto di Ricerche e Cura a Carattere Scientifico

Istituto di Ricerche e Cura a Carattere Scientifico

Istituto di Ricerche e Cura a Carattere Scientifico

Istituto di Ricerche e Cura a Carattere Scientifico

Istituto di Ricerche e Cura a Carattere Scientifico

Istituto di Ricerche e Cura a Carattere Scientifico

Istituto di Ricerche e Cura a Carattere Scientifico

Istituto di Ricerche e Cura a Carattere Scientifico

Istituto di Ricerche e Cura a Carattere Scientifico

Istituto di Ricerche e Cura a Carattere Scientifico

Istituto di Ricerche e Cura a Carattere Scientifico

Istituto di Ricerche e Cura a Carattere Scientifico

Istituto di Ricerche e Cura a Carattere Scientifico

Istituto di Ricerche e Cura a Carattere Scientifico

Istituto di Ricerche e Cura a Carattere Scientifico

Istituto di Ricerche e Cura a Carattere Scientifico

Istituto di Ricerche e Cura a Carattere Scientifico

Istituto di Ricerche e Cura a Carattere Scientifico

Istituto di Ricerche e Cura a Carattere Scientifico

Istituto di Ricerche e Cura a Carattere Scientifico

Istituto di Ricerche e Cura a Carattere Scientifico

Istituto di Ricerche e Cura a Carattere Scientifico

Istituto di Ricerche e Cura a Carattere Scientifico

Istituto di Ricerche e Cura a Carattere Scientifico

Istituto di Ricerche e Cura a Carattere Scientifico

Istituto di Ricerche e Cura a Carattere Scientifico

Istituto di Ricerche e Cura a Carattere Scientifico

Istituto di Ricerche e Cura a Carattere Scientifico

Istituto di Ricerche e Cura a Carattere Scientifico

Istituto di Ricerche e Cura a Carattere Scientifico

Istituto di Ricerche e Cura a Carattere Scientifico

Istituto di Ricerche e Cura a Carattere Scientifico

Istituto di Ricerche e Cura a Carattere Scientifico

Istituto di Ricerche e Cura a Carattere Scientifico

Istituto di Ricerche e Cura a Carattere Scientifico

Istituto di Ricerche e Cura a Carattere Scientifico

DIARIO.

Giorno	MESE	SINTOMI	ORDINAZIONI	OPERAZIONI CHIRURGICHE
				6 ANNOTAZIONI
26		Radiografia Reye malleolare e tarsale D. = 2 (13x18)		
27		Nulla di anormali a carico di due malleoli. Fratture parziali con st. con distacco di un piccolo frammento osseo lungo il margine esterno del collo dell'osseo		
28			marziale gr. 100 - gr. 20	
29			magnesia citra magnesia gr. 200	
30			marziale gr. 100 rucifera gr. 20	
31			marziale gr. 100 rucifera gr. 20	
1	6		marziale gr. 100 rucifera gr. 20	
2			limonate citra magnesia gr. 200	
3			marziale gr. 100 rucifera gr. 20	
4			marziale gr. 100 rucifera gr. 20	
5			marziale gr. 100 rucifera gr. 20	
6			marziale gr. 100 rucifera gr. 20	
7			marziale gr. 100 rucifera gr. 20	
8			marziale gr. 100 rucifera gr. 20	
9			marziale gr. 100 rucifera gr. 20	
10			marziale gr. 100 rucifera gr. 20	
11			marziale gr. 100 rucifera gr. 20	
12			marziale gr. 100 rucifera gr. 20	
13			marziale gr. 100 rucifera gr. 20	
14			marziale gr. 100 rucifera gr. 20	
15			marziale gr. 100 rucifera gr. 20	
16			marziale gr. 100 rucifera gr. 20	
17			marziale gr. 100 rucifera gr. 20	
18			marziale gr. 100 rucifera gr. 20	
19			marziale gr. 100 rucifera gr. 20	
20			marziale gr. 100 rucifera gr. 20	

SERVIZIO SANITARIO REGIONALE
EMILIA ROMAGNA
Istituto Ortopedico Rizzoli di Bologna
Istituto di Ricerche e Cura a Carattere Scientifico

IRCCS · ISTITUTO · ORTOPEDICO · RIZZOLI

Il Capo reparto

Maggiore Medico

Prescrizione dei medicinali nella visita del giorno

N. 452 del Catal.

NUMERO
del letto

MEDICINALI

ANNOTAZIONI

Gentoni Sig. Enrico

20 Giugno

Radiografia Spalla D. 2 = (24x30) A.P. + proiezione inclinata
Frattura comminuta del gran trochantere
dell'omero - varie piccole fratture, al
quanto diastase, a livello del collo di
frattura.
Frattura incompleta, che dal margine infer.
del collo della scapola, si dirige in alto fino
circa alla metà del detto collo in prossimità
della base del processo coracoide.
Sino al margine inferiore del collo della
scapola, evidenti tracce di periostite
e rapporti della testa omerale colla
cavità glenoide della scapola e
col processo acromiale, appaiono
regolari. - Nella rad. sembra
di osservare una alterazione nella
forma e posizione della cavità gle-
noide, disposta alquanto più obli-
quamente della norma (col suo
estremo superiore rivolto più verso
la linea mediana del corpo).



SERVIZIO SANITARIO REGIONALE
EMILIA-ROMAGNA
Istituto Ortopedico Rizzoli di Bologna
Istituto di Ricovero e Cura a Carattere Scientifico



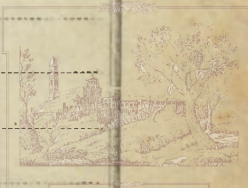

IRCCS · ISTITUTO · ORTOPEDICO · RIZZOLI

genti militari di pena - Gasta.

Infec

OSPEDALE MILITARE SCANDIARI
BOLOGNA
CABINETTO RADIOLOGICO



SERVIZIO SANITARIO REGIONALE
EMILIA-ROMAGNA
Istituto Ortopedico Rizzoli di Bologna
Istituto di Ricovero e Cura a Carattere Scientifico



IRCCS·ISTITUTO·ORTOPEDICO·RIZZOLI



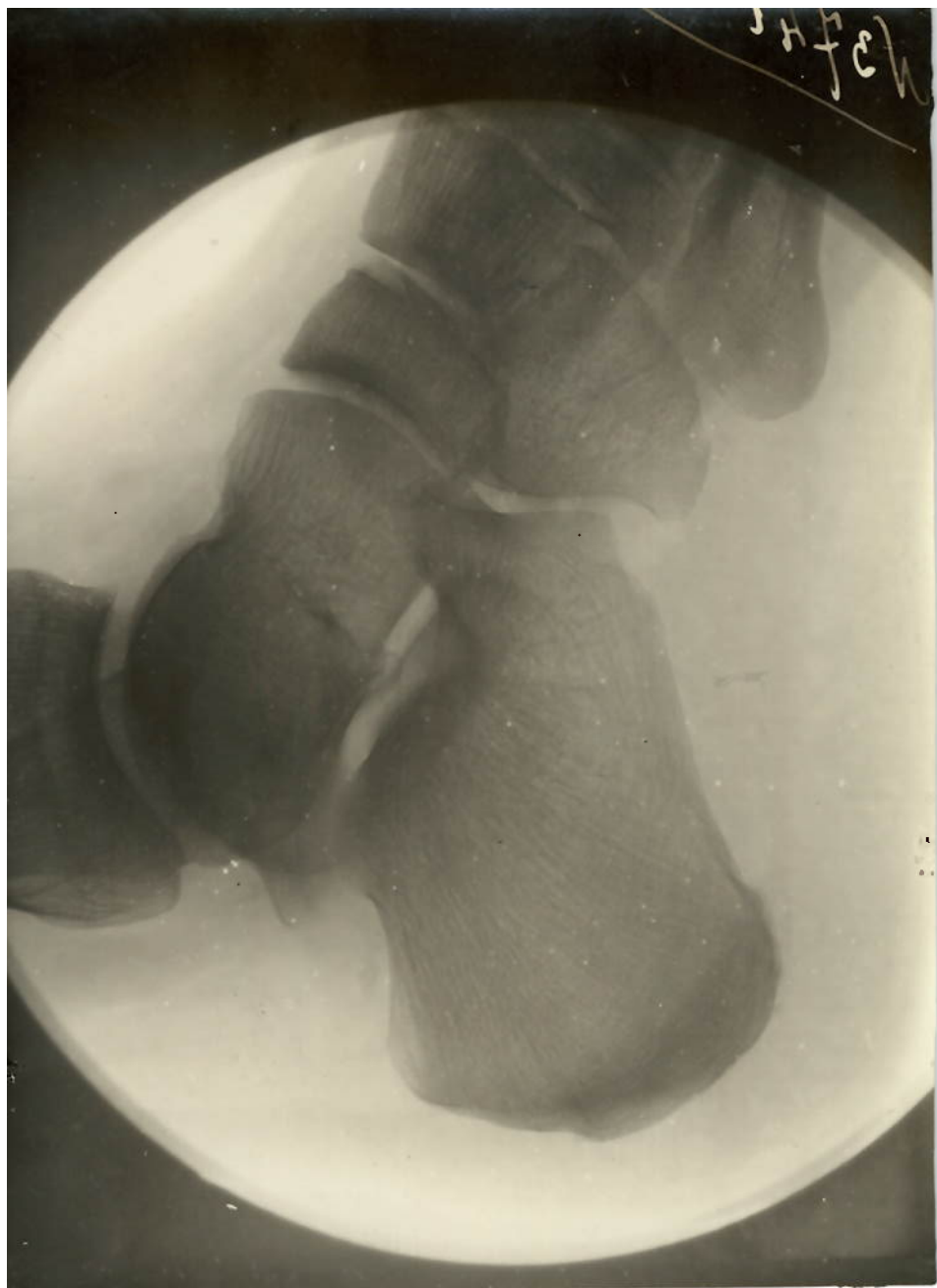

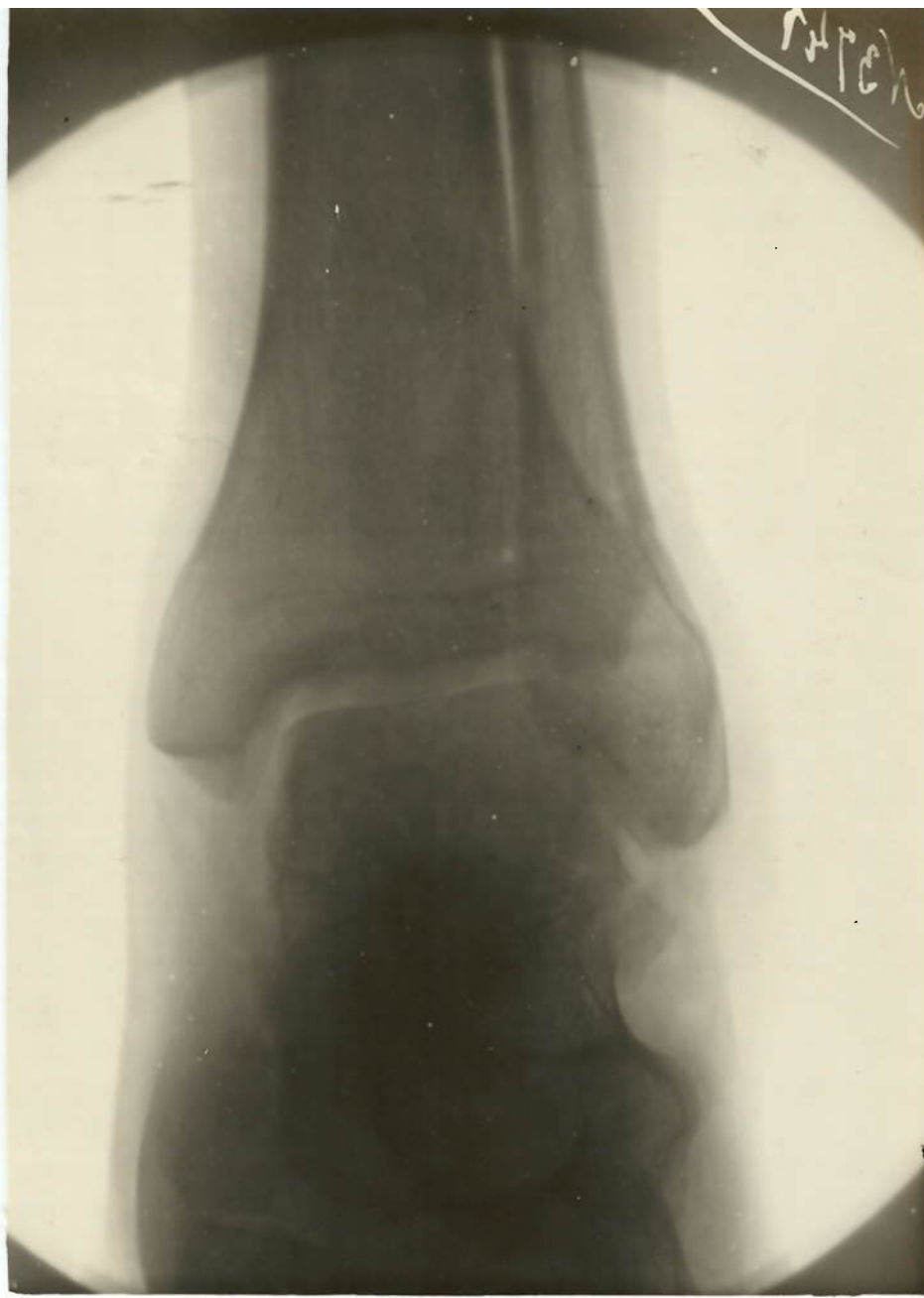

SERVIZIO SANITARIO REGIONALE
EMILIA-ROMAGNA

Istituto Ortopedico Rizzoli di Bologna
Istituto di Ricovero e Cura a Carattere Scientifico



IRCCS·ISTITUTO·ORTOPEDICO·**RIZZOLI**

OSPEDALE MILITARE SEMINARIO
BOLOGNA
GABINETTO RADIOLOGICO

A/0/33



SERVIZIO SANITARIO REGIONALE
EMILIA-ROMAGNA
Istituto Ortopedico Rizzoli di Bologna
Istituto di Ricovero e Cura a Carattere Scientifico



IRCCS · ISTITUTO · ORTOPEDICO · RIZZOLI

Bologna 20 Giugno 1918

Pregari di visitare il Magg. Medico
Centoni Cav. Enrico, degente in quest'ospedale
per lussazione e frattura della D., per vedere
se credasi opportuno iniziare una cura Kin-
titerapica

IL CAPO RIPARTO
A. Nello

Prevo. autografo del D. M. P. il
Magg. Medico Cav. Centoni per imporre
una ambulatorio presso il Dist. Rizzoli -

Aut. 21. VI. 18.



SERVIZIO SANITARIO REGIONALE
EMILIA-ROMAGNA
Istituto Ortopedico Rizzoli di Bologna
Istituto di Ricovero e Cura a Carattere Scientifico



Visto IRCCS · ISTITUTO · ORTOPEDICO · RIZZOLI

IL DIRIGENTE

Tenente Colonnello Medico

Stabbe OSPEDALE MILITARE DI BOLOGNA
SEZ. XXIV - SEMINARIO REGIONALE

Si chiede l'autorizzazione di iniziare la cura
Kinenterapica all'Istituto Rizzoli per il
Suddetto Sig. Maggiore

IL CAPO RIPARTO
A. Nello

OSPEDALE MILITARE DI BOLOGNA

SEZ. XXIV - SEMINARIO REGIONALE

No. 1030 di prot. R.
Direzione Ospedale Militare Princ.
C I T T A'.

Chiedendo autorizzazione per inviare a cura ambulatoria presso l'Istituto Rizzoli l'Ufficiale infra-

scritto.

Bologna 22 Giugno 1918

IL TENENTE COLONNELLO MEDICO

Dirigente.



Paolucci

l' autorizza.

Chini



SERVIZIO SANITARIO REGIONALE
EMILIA-ROMAGNA

Istituto Ortopedico Rizzoli di Bologna
Istituto di Ricovero e Cura a Carattere Scientifico



IRCCS · ISTITUTO · ORTOPEDICO · RIZZOLI