

Veterinario.

ISTITUTO ORTOPEDICO RIZZOLI

SEZIONE FERITI DI GUERRA

ISTITUTO ORTOPEDICO RIZZOLI
PADIGLIONE MUTILATI
BOLOGNA

Reparto

Letto N. 45

Ammissione 15 novembre 1917 Dimissione 20 gennaio 1918

Cognome e Nome Allieri Emilio (Capatai maggiore)

Luogo di nascita Roma Età 31. 1894

Reggimento 14^a Corpo Artiglieria da campagna

Diagnosi Amputazione coscia destra 3^o Medio
e. f. granata

ANAMNESI

Asferise di essere stato ferito sul Monte Fait il 27
settembre 1917 da una scheggia di granata che lo colpì alla
gamba destra. Trasportato a Gradisca 060 il 1^o ottobre
subì l'amputazione della coscia al 3^o Medio.
In seguito passò in cura all'ospedale 207, all'ospedale
civile di Udine, all'ospedale militare reparto Merlini
di Forlì, all'ospedale Bertini e Masina di Bologna
dove proviene.

STATO PRESENTE

Monoma lungo cm. 38 Esterno con cicatrice
 trasversa abbastanza regolare non completa,
 mente chiusa - Cuscinetto formato dal lembo
 anteriore - Grossa piaga suppurata all'esterno



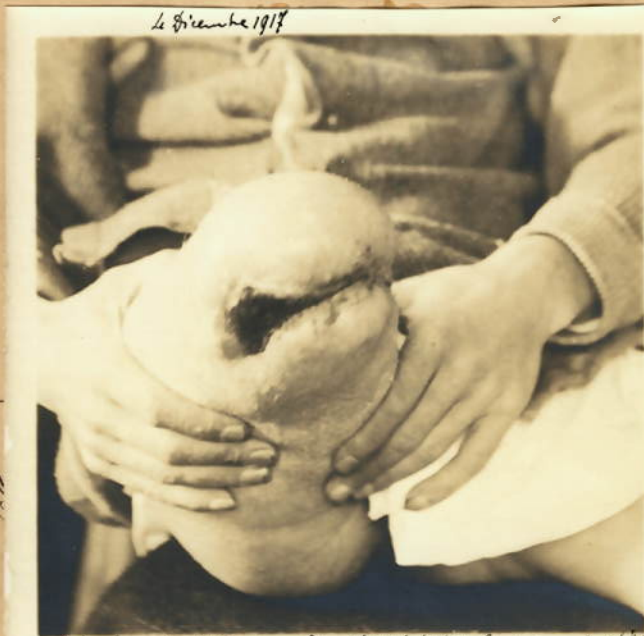

4 dicembre 1917
 Colossalagine Alfieri 2. milio del 16. Artiglieria Campale - L. Batt. (cl. 189)



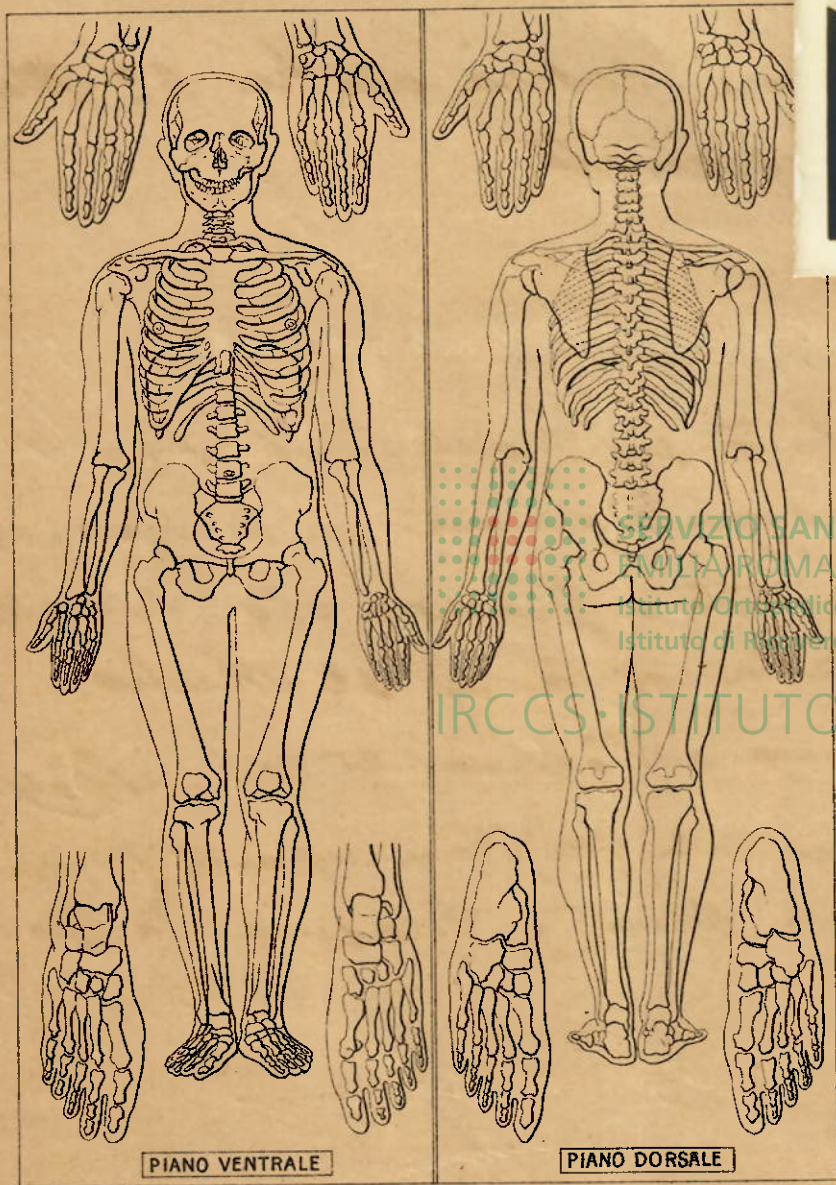

SERVIZIO SANITARIO REGIONALE
 EMILIA ROMAGNA
 Istituto Ortopedico Rizzoli di Bologna
 Istituto di Ricovero e Cura a Carattere Scientifico
 IRCCS · ISTITUTO · ORTOPEDICO · RIZZOLI



ISTITUTO ORTOPEDICO RIZZOLI

Reparto

Reparto *Pax glorie*

Nome, Cognome

Name Surname *Amir Althier*

Dati anamnestici

Scritto il 23 settembre 1917 dal Part. R.

Quesito radiologico

Spinnisare Plethrum delmonaco
D' cortia destra:

Reperto radiologico

Picose neozodini - one

Data 25 febbraio 1918

IL MEDICO

Paranith -

SERVIZIO SANITARIO REGIONALE
EMILIA-ROMAGNA
Istituto Ortopedico Rizzoli di Bologna
Istituto di Ricovero e Cura a Carattere

Topical - Leath
vine dell'estremo
lati -

in gomme
thamento

uta alla
aggiace
stabbato

110

On each volume
the name of the

A sepia-toned illustration of a landscape. In the center, a large, multi-story building with a central dome and several windows is situated on a hill. To the left of the building, a tall, slender tower or spire rises into the air. The foreground is dominated by a large, leafy tree on the right side, with its branches extending towards the center. The background shows a hazy, distant landscape with more trees and possibly a body of water. The entire illustration is framed by a simple, rectangular border.

IRCCS · ISTITUTO · ORTOPEDICO · RIZZOLI

19 Gennaio

Temp. 36.9 ~ 37.6 vesper.

10-11 37.4 ~

Il malato accusa dolenti alla

deglutizione = Ingorgo a gangli sottomandibolari di sinistra - All'ispezione
della faringe si nota lieve rossore e tumefazione delle tonsille =

Non placche = Il P. non può aprire completamente la bocca.
Si praticano iniezioni intramuscolari di siero anti-difterico
Wellcome da 1000 unite = e si chiede il trasferimento
d'urgenza alla Sezione Veterinaria per isolare il malato.

Si trasferisce non chirurgicamente guarito



SERVIZIO SANITARIO REGIONALE
EMILIA-ROMAGNA

Istituto Ortopedico Rizzoli di Bologna
Istituto di Ricovero e Cura a Carattere Scientifico



IRCCS · ISTITUTO · ORTOPEDICO · RIZZOLI

44

49d

Lienna g. 15
ISTITUTO ORTOPEDICO RIZZOLI
SEZIONE FERITI DI GUERRA

✱

Reparto

Letto N.

Ammissione

30 Gennaio 1918

Dimissione

29 marzo 1918

Cognome e Nome

Alkieri Emilio « Caporal maggiore

Luogo di nascita

Roma

Età

cl. 1894

Reggimento

14^a

Corpo

Artiglieria da campagna

Diagnosi

*Amputazione cofia destra 3° medio**e. f. granata*

ANAMNESI

*Spienta dall'ospedale Veterinario. Dove era stato
inviato il 20 gennaio 1918 dall'Istituto Rizzoli.
per tonsillite*



SERVIZIO SANITARIO REGIONALE
EMILIA-ROMAGNA

Istituto Ortopedico Rizzoli di Bologna

Istituto di Ricovero e Cura a Carattere Scientifico



IRCCS · ISTITUTO · ORTOPEDICO · RIZZOLI

DATA	DIARIO
28.3.918	Ha subito la visita di nasofaringe e quella medico collegiale. Ha dichiarato di accettare il giudizio del Collegio medico - Denuncia di seconda categoria Depot. S/a 1895
29.	Si trova in buona di convalescenza di giorni 15
5.5.918	Temperatura 39.5 - 39.4 sup.
7.6.918	Influenza - ammassamento della fauci - cefalea - malessere generale - <u>aspirina</u> <u>visita speciale</u>
2	Temp. 38.6 — 37 sup.
3	<u>Quanto</u>
3.6.	provisto di apparecchio di protesi in legno
14.6.918	Si trasferisce alla scuola di Istruzione mutilati



SERVIZIO SANITARIO REGIONALE
EMILIA-ROMAGNA
Istituto Ortopedico Rizzoli di Bologna
Istituto di Ricovero e Cura a Carattere Scientifico



Pulse Temp.



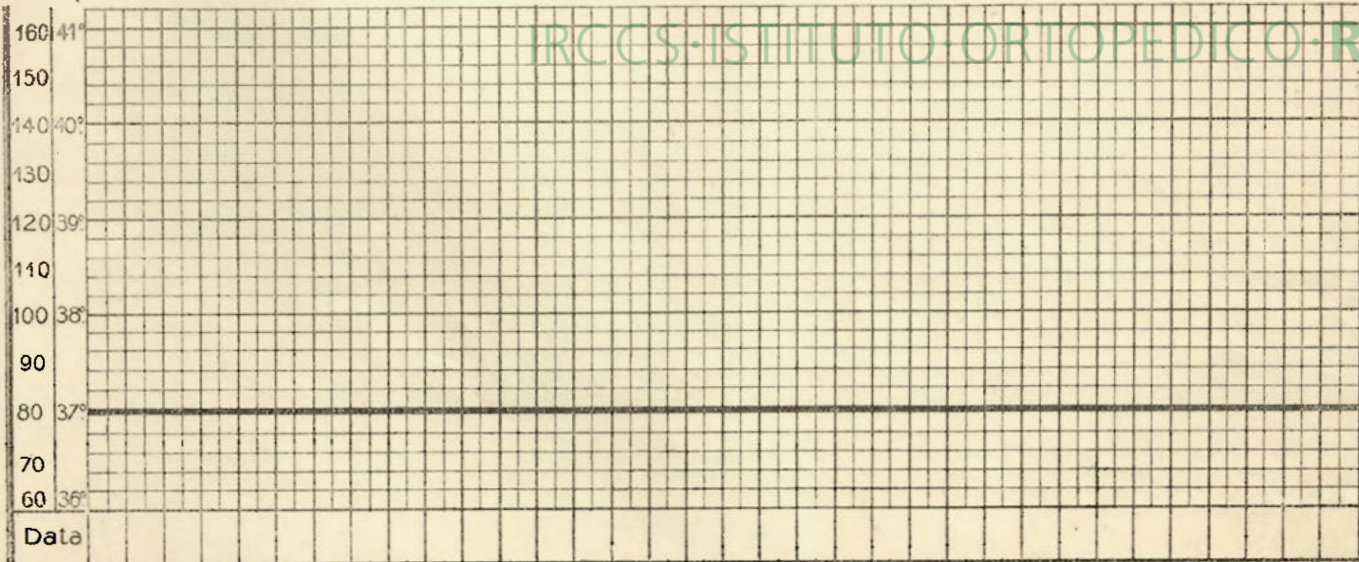

IRCCS - ISTITUTO ORTOPEDICO RIZZOLI