

63
55
H9 d
Grove
Rizzoli
si
9
Zatt
ISTITUTO ORTOPEDICO RIZZOLI
SEZIONE FERITI DI GUERRA

Reparto

B

Letto N.

158

Ammissione

15. 5. 18.

Dimissione

Cognome e Nome

Braglia Amleone

soldato fu Francesco

Luogo di nascita

Gambola (Modena)

Età

1896

Reggimento

36 Fant.

Corpo

Districto: Modena

Diagnosi

Postumi di ferita da scheggia al ginocchio destro.

19-7-18 Anp 1/3 medio col 1/3 inf della coscia d.

estr. scheggia
cure...

ANAMNESI

Ferito il 26 Maggio 17 sul Corso (Bermuda) da scheggia di granata al ginocchio destro. Fu ricoverato all'ospedale da Campo "210" dove fu antitetanizzato poi passò a Milano "Busto Arsizio" dove il 19 giugno fu tentato un atto operatorio per estrarre la scheggia metallica che riuscì vano. Fu curato in licenza per giorni 25 al termine si presentò al suo deposito passò visita di rassegna ed ebbe 3 mesi di convalescenza. Rientrato fu mandato "al Coiv. di Modena poi inviato a Bologna "S. Croce", e poscia a questo Istituto per le cure del caso. —

STATO PRESENTE

Al lato interno del ginocchio destro (condilo interno)

si osserva una cicatrice da incisione chirurgica -

Il soldato flette il ginocchio fino quasi all'angolo retto -

Il movimento però provoca dolore -

La Radiografia dimostra presenza di scheggia me-

tallica nel condilo interno del femore - Tale scheg-

gia è profonda 5 centimetri dalla cute della super-

ficie anteriore del ginocchio - (Radiografo ospedale

Gospadini)



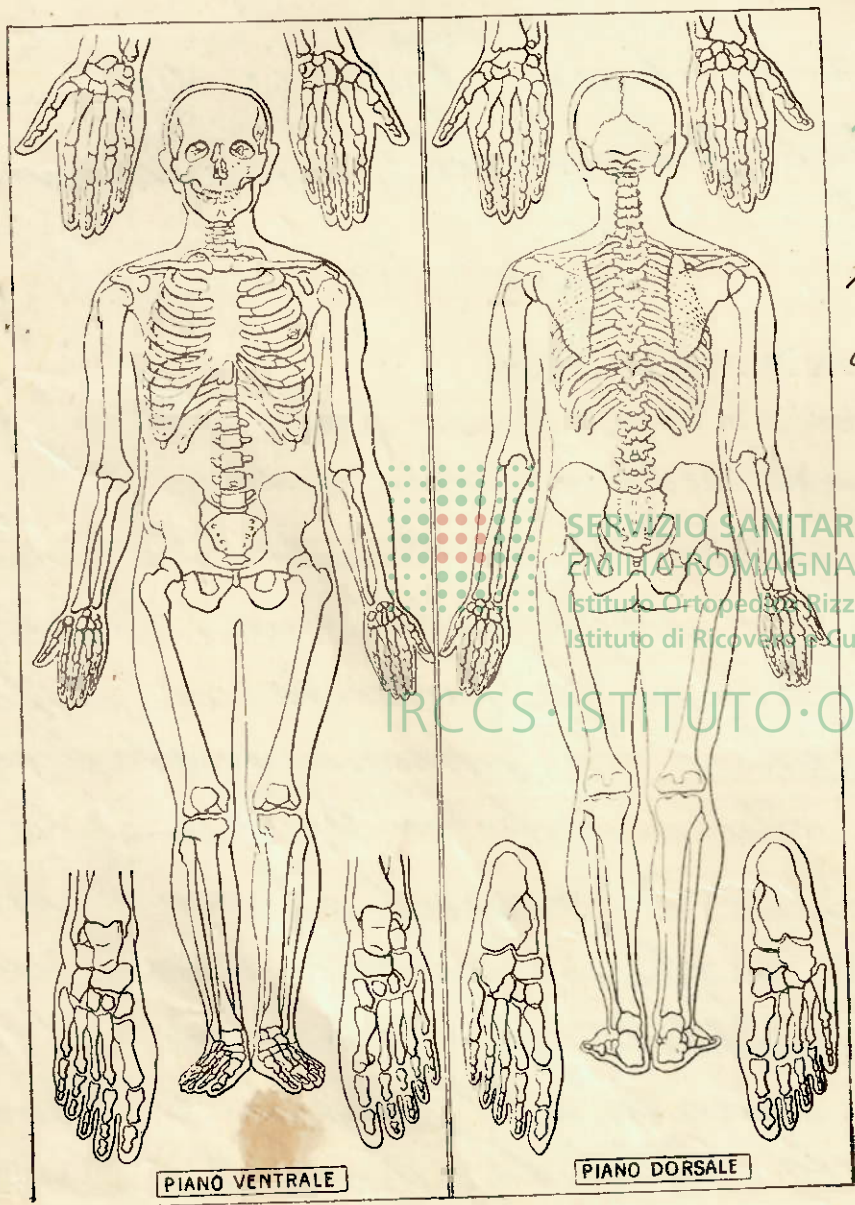

Vedi Radiografia

H-12-918 Consegna

Set pilone col

A 1123

SERVIZIO SANITARIO REGIONALE
PIEMONTE
Istituto Ortopedico Rizzoli di Bologna
Istituto di Ricovero e Cura a Carattere Scientifico



IRCCS · ISTITUTO · ORTOPEDICO · RIZZOLI

30-7-1918 - Si tolgono i punti della ferita - la secrezione
purulenta è diminuita - la coesione dei margini in-
completa - il drenaggio laterale si compie bene -

1-11-18 Inviato in licenza di 30 giorni

3-12-18 Rientra -

9-12-18 Trasferito all'ospedale "Daria" per chi affetto
da influenza -

13-12-18 Rientra

17-12-18 Indulto licenza giorni 30.

25-1-19 Rientra

30-1-19 Inviato in licenza di giorni 30

2-3-19 Rientra

14-4-19 Inviato in licenza di g. 15

28-4-19 Rientra

4-5-19 Trasferito al "S. Croce"



SERVIZIO SANITARIO REGIONALE
EMILIA-ROMAGNA

Istituto Ortopedico Rizzoli di Bologna

Istituto di Ricovero e Cura a Carattere Scientifico



IRCCS · ISTITUTO · ORTOPEDICO · RIZZOLI

Istituto Ortopedico Rizzoli

Data d'ingresso, li 15-3-18

Cognome *Braylia Amileare*
Nome
Paternità *fr. Francesco Kabachi Teosoluidi*
Età *1896*
Peso
Altezza
Reggimento *56: Fanteria -*
Grado *Soldato*
Celibe, ammogliato, vedovo
Numero dei figli e loro età
Luogo di nascita *Lama Mocogna (Modena)*
Indirizzo *idem idem*
Professione anteriore *Contadino*
Professione desiderata

Grado d'istruzione *1.^a Elementare*
Diplomi, referenze
Data della ferita *26 Maggio 17/Granata*
Data dell'amputazione
Arto amputato e regione dell'amputazione

Portarmi da ferita da scheggia al muscolo D
Amp. coscia destra 13 marzo
Stato del moncone
Al lato interno del ginocchio destro (angolo
interno). Si osserva una cicatrice di
incisione chirurgica.
Apparecchio di protesi
N. 8. Lato della mano destra si osserva una
lesione. Il movimento può provocare dolore.
La Radiografia dimostra presenza di



SERVIZIO SANITARIO REGIONALE

EMILIA ROMAGNA

Istituto Ortopedico Rizzoli di Bologna

Ispezioni mediche e Scientifiche

IRCCS ISTITUTO ORTOPEDICO RIZZOLI

gia metallica nel condilo interno
del femore. La recessione è
profonda 5 centimetri dalla
cute della superficie anteriore
del ginocchio.



SERVIZIO SANITARIO REGIONALE
EMILIA-ROMAGNA

Istituto Ortopedico Rizzoli di Bologna
Istituto di Ricovero e Cura a Carattere Scientifico



IRCCS · ISTITUTO · ORTOPEDICO · RIZZOLI

LASTRA RADIOGRAFICA

N. _____

NOME _____

Indirizzo _____

Tempo d'Esposizione _____

Tubo _____

Operatore _____

NOTE _____

MILANO - M. CAPPPELLI - VIA FRIULI, 31

SERVIZIO SANITARIO REGIONALE
EMILIA-ROMAGNA

* PARTE NON SENSIBILE *
Istituto di Ricovero e Cura a Carattere Scientifico

IRCCS · ISTITUTO · ORTOPEDICO · RIZZOLI



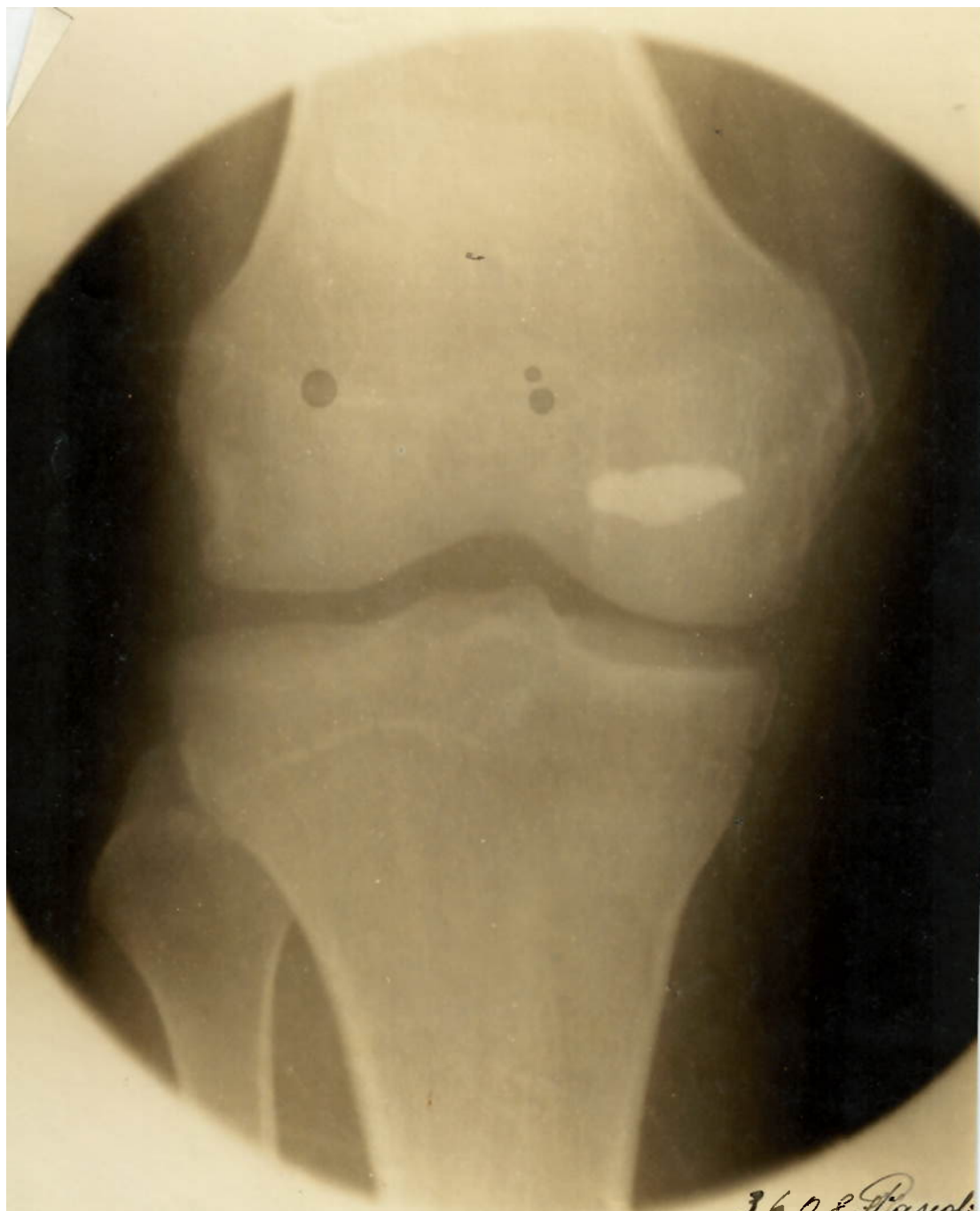

3608 Rizzoli

Braglia Amicare

Radiogr. 19-2-18

Ospedale Militare di Bologna
SEZIONE GOZZADINI
Roberto Rizzoli



SERVIZIO SANITARIO REGIONALE
EMILIA-ROMAGNA

Istituto Ortopedico Rizzoli di Bologna
Istituto di Ricovero e Cura a Carattere Scientifico



IRCCS·ISTITUTO·ORTOPEDICO·RIZZOLI