

ISTITUTO ORTOPEDICO RIZZOLI

SEZIONE FERITI DI GUERRA

10

Reparto *A Feriti*

Letto N. *67*

Ammissione *1. 2. 18* Dimissione

Cognome e Nome *D'Alighia Ferdinando* *colonnello di Giovani*

Luogo di nascita *Curpi (Lecce)* Età *1895* *Distretto*

Reggimento *31 Fanteria* Corpo *di Lecce*

Diagnosi *Ulc. coscia sin. al 3° sup.*

Ferite multiple dell'arto inf. destr. - Paralisi di perone

ANAMNESI

Riferisce che il 15 agosto 17 trovandosi a quota 219
in trincea rimase ferito da scheggia di granata
agli arti inf. al gomito sinistro e al pollice
sinistro; l'ospite frattura del femore con ferita
trasfissa nella regione del collo del piede d. e feri-
ta a canale completo alla coscia sin. con frattura
comminuta sopra condilea del femore.
Fu inviato al posto di medicazione dove fu am-
putato poi passò all'ospedale 1° 3°.
Successivamente è stato negli ospedali: da Campi 1° 7°
di Reggio Emilia "Giardini", di Pesaro "Porticari", dove
il 12 settembre inseguito ad inferno fu amputato
al 3° sup. della coscia sinistra.
Il 30 gennaio 18 fu trasferito al "Mansueto" di Bolo-
gna donde proviene.

STATO PRESENTE

Moncone d'amp. ^{ue} di coscia sin. al 3° sup. ^{ue}

Lunghezza del moncone cm. 19 dalla S.T. e cm.

10 dalla piega curvata -

Uto di metodo a due lembi - Laceri completamente cicatrizzati - Permangono due seni fistolosi centrali perfettamente secernenti -

Moncone non ridotto -

Arto inferiore destro bicatrice trasversale ricoperta

di crosta - al di sopra della rotula -

Normale mobilità del ginocchio

Al di sotto dei malleoli

si osservano due ferite non ancora chiuse prodotte da scheggia che scappò da parte a parte

La ferita è in equo

peroneale -

Arto sup. sinistro

Lunga cicatrice rugosa

aderente al lato esterno

no 3° sup. del braccio -

La mobilità non è lepa



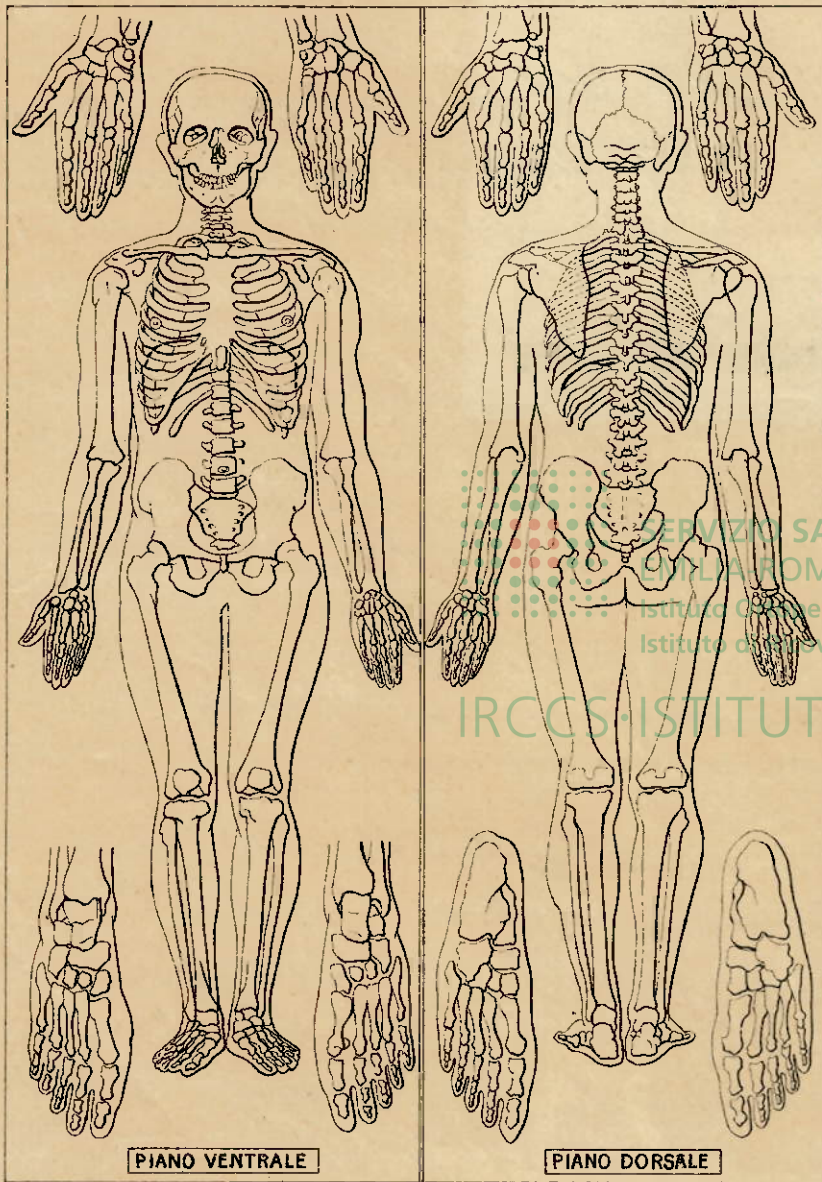

17-6-86 Conseguenza della scarpa ortopedica

DATA	DIARIO
9 - Febbraio	Radiografia piede
14.2.18	Gesso in correzione -
5.3.18	Si leva il gesso e si constata che la rigidità tibio-tarsica ha ceduto - Il piede si riduce ben difficilmente in buona posizione - Ciò non avviene però attivamente per plessi peroneali - (Al lato posteriore della coscia terzo medio si osserva una cicatrice infossata e fitta di incisione chirurgica per raccolta purulenta) - Il seno fistoloso secreta pochissimo ma non accenna a chiudersi - (Vedi Radiografia) -
16.3.18	12.3.18 Iniezione antitetanica ^{TT} Oteronarcosi e goccie - Con incisione a croce si apre largamente il seno fistoloso. Si scopre il calcagno e si svenchiava - Elicrina iodofornica - drenaggio
29-4-18	Es elettrico. Notevole rigidità dell'articolare del piede e disturbi circolatori ed medesimi Paralisi S.P.I. Paralisi S.P.E. Per entrambi R.F.G. indiretta assai debole e diretta debolissima. Solo il muscolo tibio anteriore si eccita in alcuni punti con goccie e corrente continua.
	Temperatura giornaliera. 16 17 18 19

11-5-18 Cura dell'apparecchio Segna-
livo.

2° Collegio Medico

15-6-18 - A subito oggi la visita di rassegna
e quella medico collegiale. A dispo-
nato di accettare il giudizio del Collegio Medico
Reunione di 2ª categoria Reg. 5/1895

Il Mago Medico
Pantaleoni

18-6-18 In licenza di 30 giorni

18-8-18 Rientro

27-8-18 Trasferito alla casa di ricovero
in —



SERVIZIO SANITARIO REGIONALE
EMILIA-ROMAGNA

Istituto Ortopedico Rizzoli di Bologna
Istituto di Ricovero e Cura a Carattere Scientifico



IRCCS · ISTITUTO · ORTOPEDICO · RIZZOLI



SERVIZIO SANITARIO REGIONALE
EMILIA-ROMAGNA

Istituto Ortopedico Rizzoli di Bologna
Istituto di Ricovero e Cura a Carattere Scientifico



IRCCS • ISTITUTO • ORTOPEDICO • **RIZZOLI**

OSPEDALE MILITARE DI RISERVA - IV.^a ARMATA

DI REGGIO-EMILIA

CARTELLA CLINICA

NOME E COGNOME <i>Soldato Dantighio Ferdinando</i>	ESERCITO (1) <i>Waz</i>	Numero di matric.	DATA DI ENTRATA <i>23 AGO 1917</i>	SUCCESSIVE TRASLOCAZIONI <i>194</i>	DATA DELL' USCITA DEFINITIVA
	CORPO <i>31. Fanf.</i>				

Paternità e Maternità Classe-Categoria

DIAGNOSI

Residenza Famiglia

Distretto

*Fente multiple da scheggia di granata alla
coscia sinistra con frattura del femore
fatta trasferta alla regione del collo del piede destro
e alla al gomito destro da scheggia di granata*

DIARIO

Giorno	MESE	SINTOMI	ORDINAZIONI	OPERAZIONI CHIRURGICHE E ANNOTAZIONI
<i>23</i>	<i>AGO 1917</i>		<i>Muristina uovo latte</i>	<i>Medicazioni</i>
<i>24</i>	<i>"</i>			
<i>25</i>	<i>"</i>			
<i>26</i>	<i>"</i>			
<i>27</i>				
<i>28</i>				
<i>29</i>				
<i>30</i>		<i>Trasferito ospedale Pesaro</i>		<i>11-8-17</i> <i>Il Capo Reparto</i> <i>Maggiore Trotter</i> <i>Cherry</i>

(1) Nazionale, Alleato, Nemico.