

Istituto Ortopedico Rizzoli
BOLOGNA

N. _____

Li _____

30 LUG. 1918

191 _____

Cognome, Nome e Paternità del Malato

Accompagnamenti

Abosti
Seg. Albero
di Prato

U^{le} 23^o Artigl. Campagna

DOCUMENTI ALLEGATI

EMILIA-ROMAGNA

Istituto Ortopedico Rizzoli di Bologna

Istituto di Ricovero e Cura a Carattere Scientifico

IRCCS · ISTITUTO · ORTOPEDICO · RIZZOLI

L'ammalato suddetto, è ammesso alle infermerie, Classe _____ colla retta
di L. _____ al giorno.

IL SEGRETARIO

ISTITUTO ORTOPEDICO RIZZOLI
SEZIONE FERITI DI GUERRA

Reparto *Ufficiali*

Letto N. _____

Ammissione *29. Luglio 1918* Dimissione _____

Cognome e Nome

Mosti Sig. Alfredo (Cemante)

Luogo di nascita

Spesia

Età *1890 anni*

Reggimento

23^a

Corpo

Artiglieria

Diagnosi

Amputazione coscia sinistra Terzo

ANAMNESI

Il giorno 27 ottobre 1918 mentre era di ritorno dalle Danimarce
colla propria lattina fu investito da una auto trattata nei
freni di Plava. In quel momento era soldato medicato e gli venne
applicato della stucco alla gamba sinistra. Il giorno 30 ott.
fu medicato all'ospedale di Pontenure, nel quale
venne amputato; il 1° novembre 1918 a mezzo camion fu
inviato a Compians Osped. Milit. di Tappa, il 31.
trasferito a Castel San Giovanni, Osped. Militare Collegio
il 1° dicembre. Trasferito a Parma Osped. Clinica
Chirurgica. Entrò in q. Istituto per le cure del
seno e per cure fornite d. protesi.

STATO PRESENTE

Condizioni generali. Ottime

Movimento di amputazione in buone condizioni di trofismo

Presente una cicatrice terminale trasversale (scarsa di amputazione circolare) aderente allo scheletro, dolente alla pressione.

In questa cicatrice verso la parte interna si notano due fori, corrispondenti a due seni fistolosi, secernenti.

Dalla spina iliaca a. s. all'estremità libera il membro misura cm. 84. La circonferenza del membro alla radice della coscia misura cm. 58, la circonferenza dell'estremità libera è di cm. 52. ~~L'arto~~ Il membro è di forma conica.



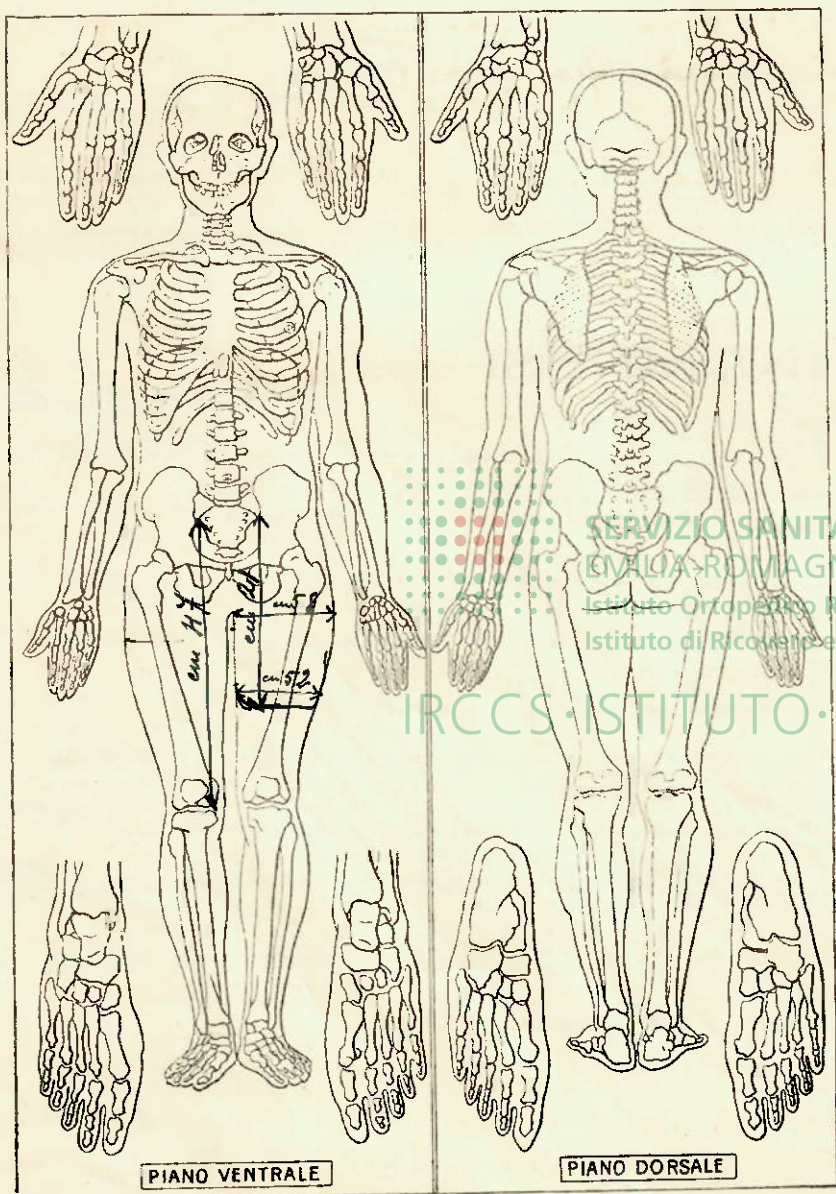

SERVIZIO SANITARIO REGIONALE
EMILIA-ROMAGNA
Istituto Ortopedico Rizzoli di Bologna
Istituto di Ricovero e Cura a Carattere Scientifico

IRCCS · ISTITUTO · ORTOPEDICO · RIZZOLI

DATA	DIARIO
26-IX 18	Guarigione Comparso al momento d'angoscia Tensione una femoralistica
26-IX 18	Guarigione della femoralistica
7-X-18	Consegna dell'apparato semidefinitivo
19-XII 918	Uno dei vasi polmonari e' divenuto arteriale sempre abbondante. E' chiuso intorno al fistola. L'angiografia non mostra neppure una vera polmonare perche all'apice dello scheletro.
20-XII 918	La Eteroanastomosi. Iniezione in vasc. del vaso polmonare. L'apice del nuovo viene ripristinato colla luce, il tronc. polmonare pal. col

Polso Temp. *in mano.* Istituto di Ricovero e Cura a Carattere Scientifico

IRCCS - ISTITUTO ORTOPEDICO - RI

160 41°
150
140 40°
130
120 39°
110
100 38°
90
80 37°
70
60 36°

Data

IRCCS-ISTITUTO ORTOPEDICO RIZZOLI

Amputazione Arto inf^a sinistro

9 - I - 1920

Condizioni generali ottime -

Moncone l'amputazione cortissima : dalla Sp. I. A. S. alla
estremità distale : centim. 25 -

Assenza di seni fistolosi - Cute libera - Linea aderente

dei Tessuti sottostanti all'estremo osseo verso la parte super^{iore}
anteriore - Circonferenza ^{differenza:} ~~del moncone~~ ^{del moncone} centim. 58 - cent. 9 -
" punto simmetrico corica D " 60 -

Moncone osseo di amputazione a superficie aspra
irregolare -

La palpazione profonda provoca qualche molestia ed ec-
cita sensibilità periferica - distale -



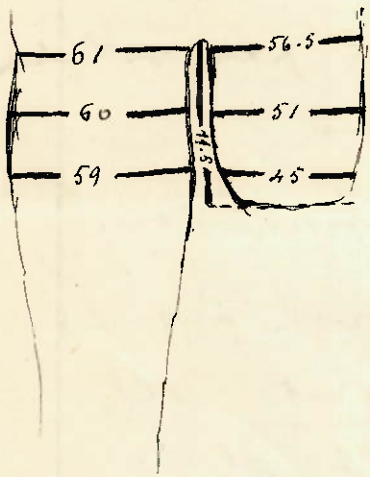

SERVIZIO SANITARIO REGIONALE
EMILIA-ROMAGNA

Istituto Ortopedico Rizzoli di Bologna
Istituto di Ricovero e Cura a Carattere Scientifico



IRCCS · ISTITUTO · ORTOPEDICO · RIZZOLI

Istituto Ortopedico Rizzoli

Data d'ingresso, li 30 luglio 1918

Cognome

Mosti

Nome

Alfredo

Paternità

Orazio

Età

anni 28

Peso

Altezza

1.70

Reggimento

23^a Artiglieria Campagna

Grado

Tenente

Celibe, ammogliato, vedovo

celibe

Numero dei figli e loro età

Luogo di nascita

Spazio

Indirizzo

Viale Mazzini - 3 -

Professione anteriore

Professione desiderata

Grado d'istruzione

Laureando ingegnere

Diplomi, referenze

Data della ferita

27 Ottobre 1917

Data dell'amputazione

30 Ottobre 1917

Arto amputato o regione dell'amputazione

coscia sinistra 1/3 medioepifisaria

Stato del moncone

Apparecchio di protesi



SERVIZIO SANITARIO REGIONALE
EMILIA-ROMAGNA

Istituto Ortopedico Rizzoli di Bologna
Istituto di Ricovero e Cura a Carattere Scientifico



IRCCS · ISTITUTO · ORTOPEDICO · RIZZOLI



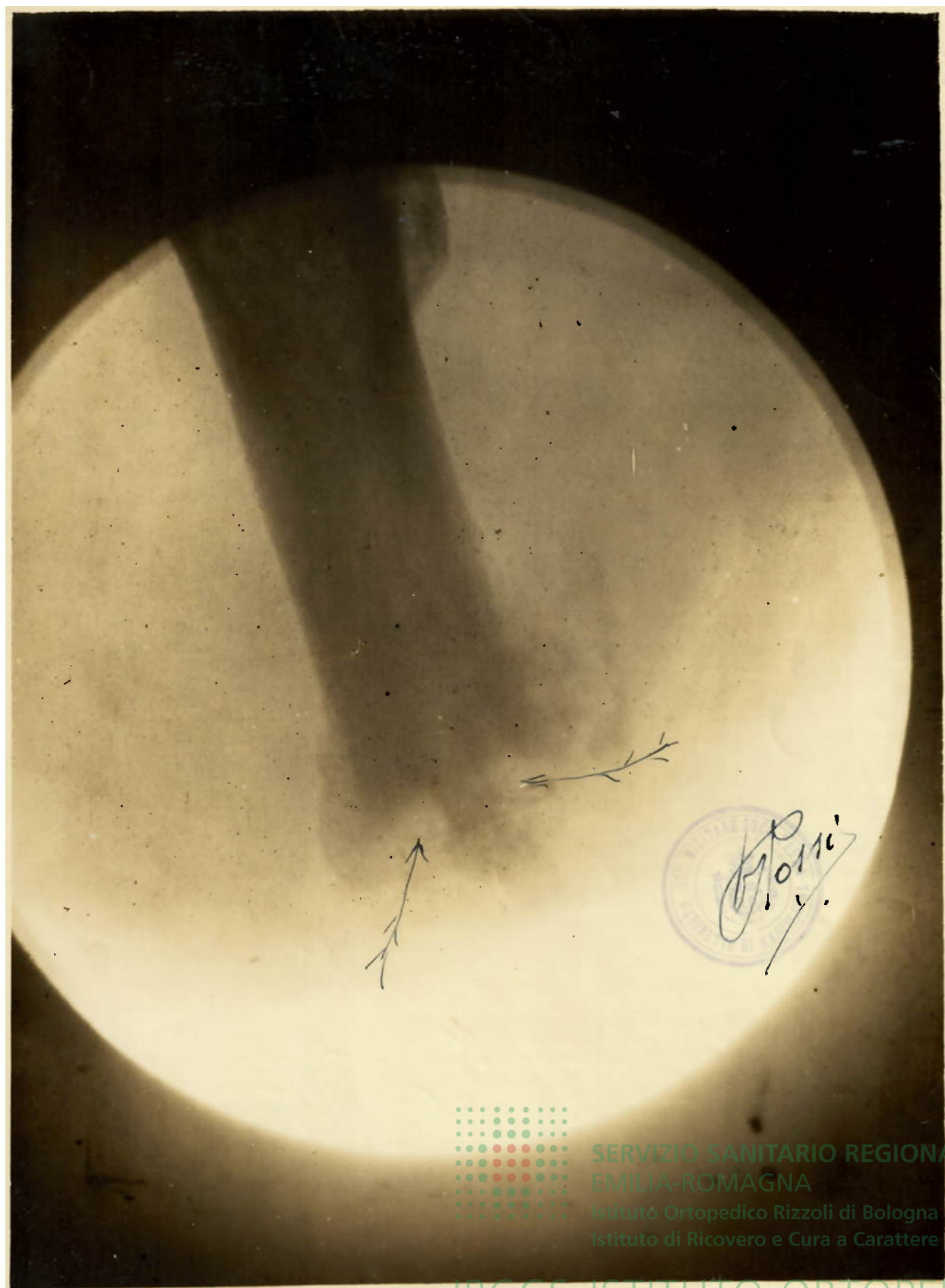

SERVIZIO SANITARIO REGIONALE
EMILIA-ROMAGNA
Istituto Ortopedico Rizzoli di Bologna
Istituto di Ricovero e Cura a Carattere Scientifico



IRCCS·ISTITUTO·ORTOPEDICO·RIZZOLI

Chiar.mo Sig. Prof. Ferrarese

Car. Mosti Sig. Alfredo - radiografia del femore
sin. (3° superiore): L'estremità inferiore è ingrossata
e deformata da osteo-periostite; si notano due netti focali
di erosione all'estremità libera. La diafisi è inoltre deca-
ficata fino a un dito al di sotto del piccolo trocantere.

L-6-18



SERVIZIO SANITARIO REGIONALE
EMILIA-ROMAGNA

Istituto Ortopedico Rizzoli di Bologna
Istituto di Ricovero e Cura a Carattere Scientifico



IRCCS · ISTITUTO · ORTOPEDICO · RIZZOLI

OSP. MILIT. SUCCURS. DI RISERVA
DI PARMA

REGOLAM. DI SERVIZIO IN GUERRA
Parte II — Servizio sanitario (N. 49)

REPARTO CLINICA CHIRURGICA

N. 813 del Catal.
(R. 1917)

PROPEDEUTICA

(1) OSPEDALE DA CAMPO DELLA (2) ARMATA

CARTELLA CLINICA.

GRADO, COGNOME E NOME	ESERCITO (3) Nazionale	NUMERO di Matricola	DATA di entrata	SUCCESSIVE TRASLOCAZIONI	DATA dell'uscita definitiva
Tenente Mosti Sig. Alfredo	CORPO 23. Art. Camp.		27 XI 17	BOLOGNA ISTITUTO RIZZOLI	29 VII 18

DIAGNOSI.

SCHIACCIAMENTO GAMBA SINISTRA D'AUTOERATTORE - AMPUTAZIONE COSCIA SIN. TERZO S.

Si presume dipenda da causa di servizio - E compresa nella Tabella A

DIARIO.

Giorno	MESE	SINTOMI	ORDINAZIONI	OPERAZIONI CHIRURGICHE e ANNOTAZIONI
		Dalla cartella clinica dell'Ospedale di Foppo di Pordenone 30. 12. 17 si ha: "provieniente dal 1° Reggimento dell'Altopiano di Bainsizza e riferisce che il 27. 11. 17, mentre era in servizio di autotratte, è stato ferito da un colpo di cannone alla gamba sinistra, al terzo medio, me- tato circolare (Capitano Petronolo). Iniezioni ecitanti di olio camforato ogni sei ore. Il 3 XI 17 entra nell'Ospedale di Castel S. Giovanni (Piacenza) "dove confermarsi quanto sopra - la ferita si presenta bene."		

(1) Numero dell'ospedale da campo. — (2) Numero dell'armata. — (3) Nazionale, Alleato, Nemico.

Tipografia degli Stabilimenti militari di Roma — (G. G. G.)

DIARIO.

Giorno	MESE	SINTOMI	ORDINAZIONI	OPERAZIONI CHIRURGICHE e ANNOTAZIONI
27	XI	Entra in questa Clinica Chirurgica Propedeutica Riconfermasi quanto precede - Medicazione quotidiana		
10	XII	Apertura di un ascesso nel moncone della coscia Si proseguono le medicazioni quotidianamente		
5	III	Resezione del moncone di amputazione	Medicazione	
4	VI	Radiografia del femore sinistro, terzo superiore: l'estremità inferiore è ingrossata e deformata da osteo-periostite; si no- tano due netti focolai di erosione all'estremità libera. La diaphisi è inoltre ossificata sino ad un dito al di sotto del piccolo trochantere. (Dottor Rossi)		
			Medicazione quotidiana	
14	VII	Va migliorando, ma ha sempre bisogno di medicazione giornaliera durante le quali sortono ad intervalli piccole schegge ossee		
29	"	Si trasferisce all'Istituto Rizzoli di Bologna dietro autorizza- zione della Commissione Sanitaria Centrale della Zona di Guerra		
			Il Direttore	
			Professor	



SERVIZIO SANITARIO REGIONALE
EMILIA-ROMAGNA
Istituto Ortopedico Rizzoli di Bologna
Istituto di Ricovero e Cura a Carattere Scientifico

[Handwritten signature]

IRCCS · ISTITUTO · ORTOPEDICO · RIZZOLI