

ISTITUTO ORTOPEDICO RIZZOLI
SEZIONE FERITI DI GUERRA

Ortolano
S. Pellegrino

leg³

Reparto

Letto N.

153

Ammissione

28 ottobre 1918

Dimissione

26 Settembre 1919

Cognome e Nome

Ferrari Fausto (Anziano di Battaglia)

fu Carlo

Luogo di nascita

Guidizzolo (Mantova)

Età 1882

Reggimento

2° Corpo Granatieri

Diagnosi

Amputazione gamba sinistra 3° superiore —
Ghiaccio destro rigato — (c. f. da granata)

ANAMNESI

Si riferisce che il 24 Agosto 1918 a Sola sul Carro fu
ferito da granata, riportando la frattura della gamba.
Prontamente venne ricoverato all'Ospedale di
Camp. 054 dove il giorno 24 dello stesso mese ebbe
l'amputazione della gamba sinistra al 3° superiore.
Il 28 venne trasportato al Gonfalonieri di Bologna
col il 20 Luglio 1918 passa a questo Padiglione

STATO PRESENTE

Amputazione gamba sinistra 3° superiore —
 Moncone lungo cm. 12 = Osseus con cicatrice trasversale,
 raggraziata, aderente, chiusa — Giocchio lievemente rigido
 all'estensione completa. —

Gamba destra: Cicatrice irregolare, chiusa, raggraziata
 al lato interno della coscia = Seno fistoloso alla
 regione anteriore della coscia stessa.

Giocchio destro rigido alla flessione, si flette per circa 160°



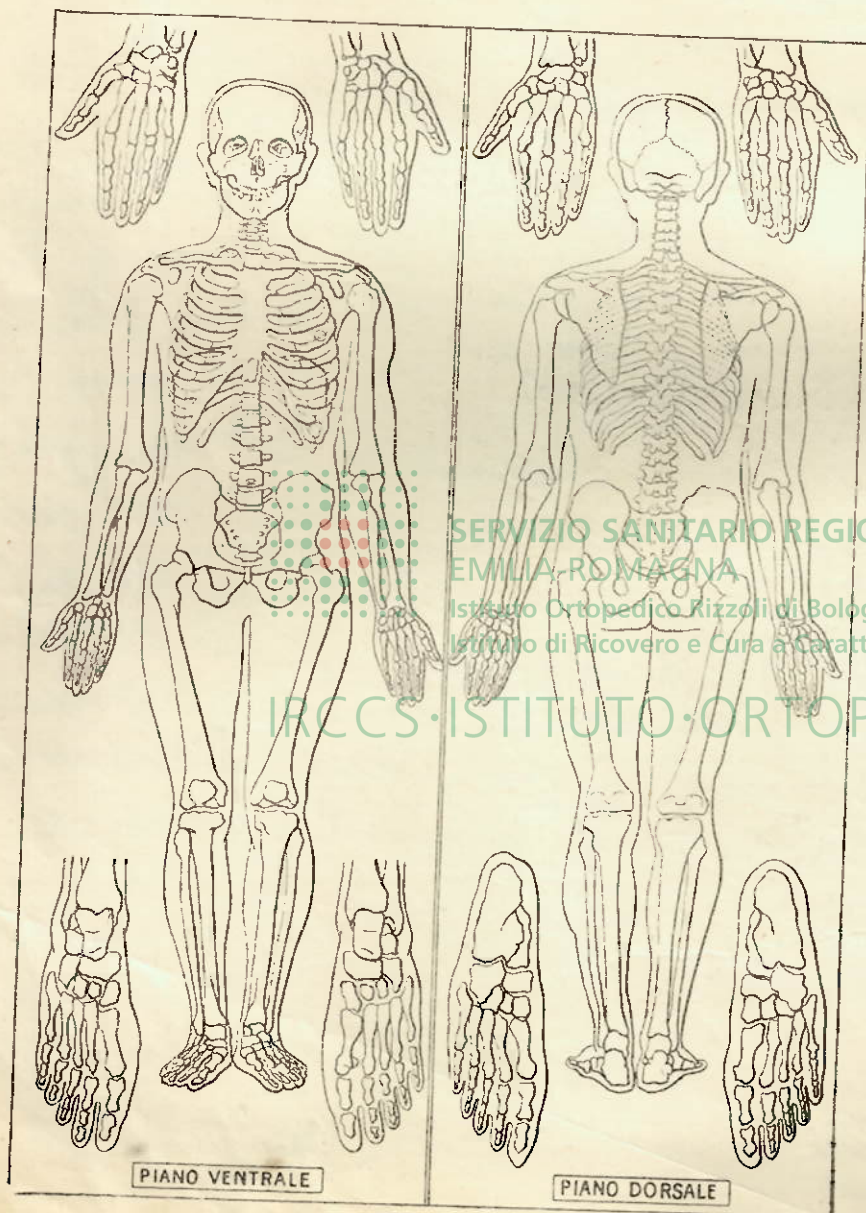

SERVIZIO SANITARIO REGIONALE
 EMILIA-ROMAGNA
 Istituto Ortopedico Rizzoli di Bologna
 Istituto di Ricovero e Cura a Carattere Scientifico



IRCCS · ISTITUTO · ORTOPEDICO · RIZZOLI

128



Direzione dell'Ospedale Militare di Bologna

II.° Collegio Medico

DA

20-7
12-8

Il *Santucci di Velletri Ferrarini Paolo*
del 2° Reggimento *Franco* ha subito oggi
stesso la visita di rassegna e quella medico collegiale. Ha di-
chiarato di accettare il giudizio del Collegio Medico. *che ha*
appreso la sua pensione di prima categoria N. 16
Pensione di prima Categoria N. 16).

CAPITANO MEDICO

M. M.



MAGGIORE MEDICO

G. M.

8-9-18

È comparsa un' erisipela all'arto inferiore
destro in vicinanza del suo fistoloso della
coscia.

9-9-18

Temp. 37-8

39-9 temp.

Dieta speciale
N. 317

18-9-

Trovato di polmone con polmone

26-9-18

L'urina in bicchiera di 9. 30

19-9-18

Ha subito la visita di rassegna e quella medico collegiale
Ha dichiarato di accettare il giudizio del collegio medico
che gli ha appreso la sua pensione di prima categoria N. 16.

28-9-18

Ha subito la visita di rassegna e quella medico collegiale
Ha dichiarato di accettare il giudizio del collegio medico
che gli ha appreso la sua pensione di prima categoria N. 16.

Pulse Temp.



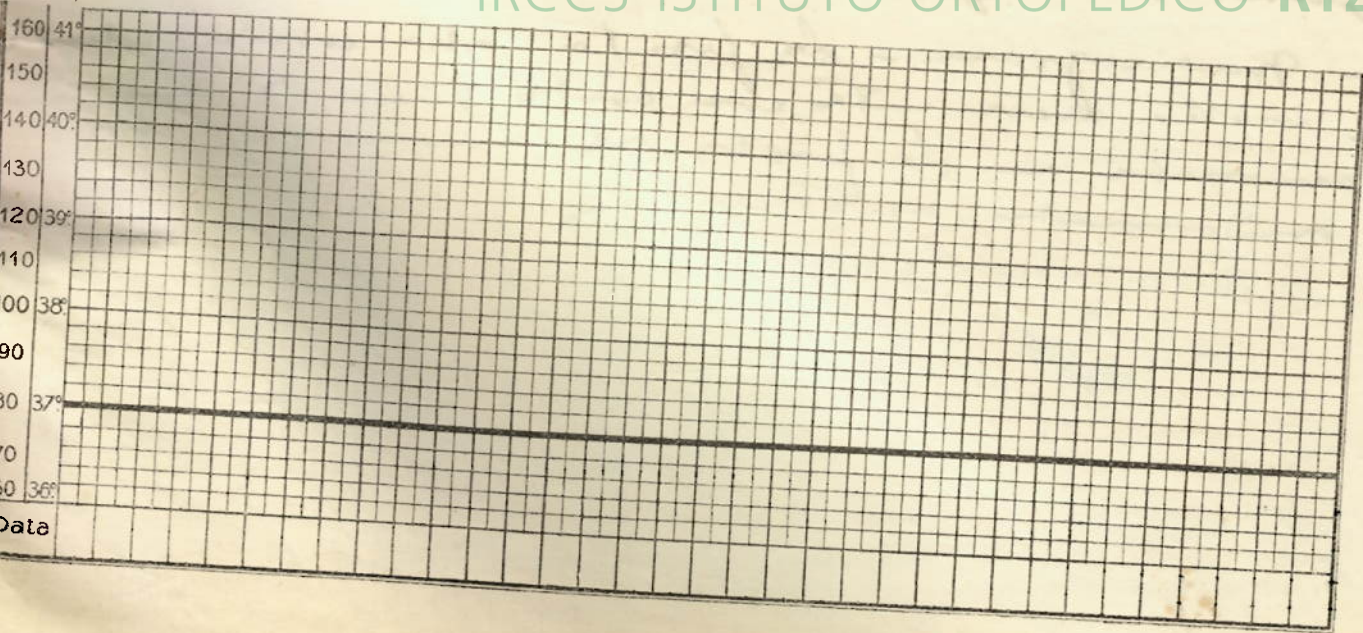

21-2-18- Tuberi in lieure g. 30-

25-1-19 Sientra-

24-3-19- auto inf. sin: la frusta terminata al
mancone $\frac{1}{3}$ sup. giunti non è ancora completamente
ricatturata. Permanenza piccola piaga, a bordi callosi e
fondo lattaceo - movimenti del ginocchio normali.
auto inf. destro: caviglia leggermente tra-
versata al suo terzo medio, con senso fistoloso
sulla faccia anteriore da quattro mesi -

Lunghezza di tiro antitetanico I.

25-3-19- Interuncoasi - Incisione longitudinale,
passante per lo sterno del terzetto fistoloso.

La suppa un voluminoso collo rosso del 3° indio.

inf. del femore: per poter procedere più agevol-
mente alla disinfezione del braccio fisto-
loso, due decimetri al lato interno del braccio
si asportò la parte anteriore del collo,
e si pervenne a una vasta cavità ripiena
di pus, e dalla quale si estrassero 3 pezzi
sequestrati - Lavaggio con alcool e gesso -

mentre in gesso - distesa quella con
plaster come prima -

29-3-19- Mancione - La frusta alla caviglia
è molto aumentata, con bordi tumidi e
avvannati - La frusta al mancone ha
andamento asettico -

6-6-19 Tuberi in lieure di g. 30

Istituto Ortopedico Rizzoli

Data d'ingresso, li 19 luglio 1918

Cognome Ferrari

Nome Fausto

Paternità fu Carlo e della Notari Maddalena

Età cl. 1887

Peso

Altezza 1,81

Reggimento 2.° Granatieri

Grado Quintante di battaglia

Celibe, ammogliato, vedovo

Numero dei figli e loro età

Luogo di nascita Sordani (Mantova)

Indirizzo Via Roma 136 - Sordani (Mantova)

Professione anteriore Vitolano

Professione desiderata

distretto - Mantova

matr. - 18057

Grado d'istruzione 5.° elementare

Diplomi, referenze

Data della ferita 11 Agosto 1917 Sa granata

Data dell'amputazione 23.° Agosto 1917

Arto amputato o regione dell'amputazione

Mano sinistra 3.° superiore

Stato del moncone lungo cm. 12: Istema con cicatrice

transversale, irregolare, aderente, chiusa. Invecchiamento

in toto all'estensione completa. Mano destra: Cicatrice irregolare, chiusa, rispetta al

Apparecchio di protesi interno della coscia. Invecchiamento

all'origine anteriore della coscia stessa

sinistra destra in sito alla flessione

(a piatto per circa 160°).



Si chiede l'autorizzazione per il trasferimento
meuto del Maresciallo Maggiore. Ferrari
Fausto, Quintante Battaglia - 2.° Granatieri
all'Isola di Rizzoli - S. Michele in Porto.
Bologna.
Si autorizza
previo abito
Sep
- Bologna 10 Luglio 1918 -
Capo Reparto
Maggiore Medico Dirigente

3054 - Ferrari Fausto
Femore Dx (laterale)
2 - 12 - 91

Ospedale Militare di Bologna
SEZIONE GOZZADINI
Reparto Raggi X

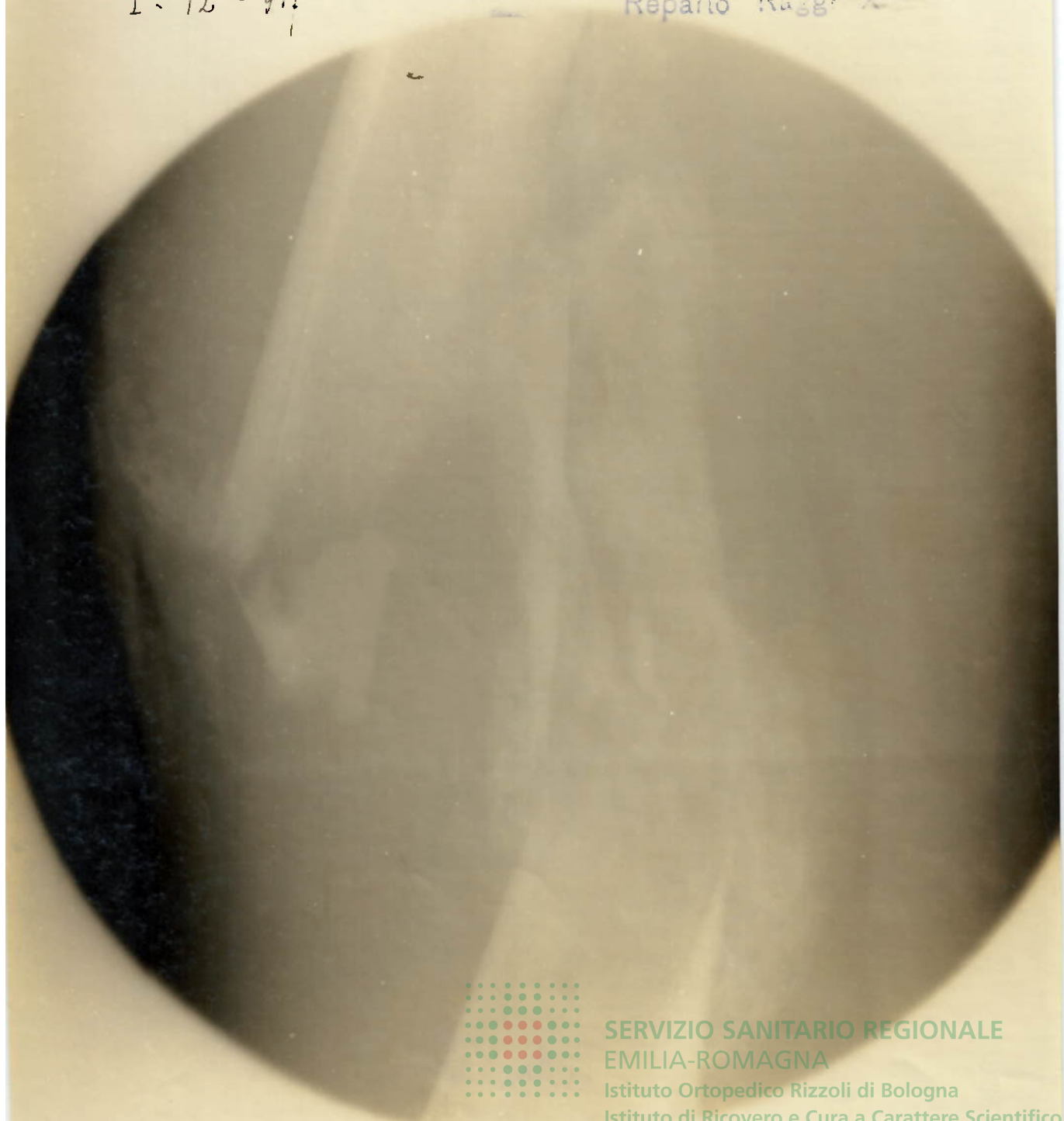

SERVIZIO SANITARIO REGIONALE
EMILIA-ROMAGNA
Istituto Ortopedico Rizzoli di Bologna
Istituto di Ricovero e Cura a Carattere Scientifico



IRCCS · ISTITUTO · ORTOPEDICO · RIZZOLI

3054 - Ferrari Fausto - Aiutante S. battagl.
Femore Dr. (D.O.)
2 - 12 - 917



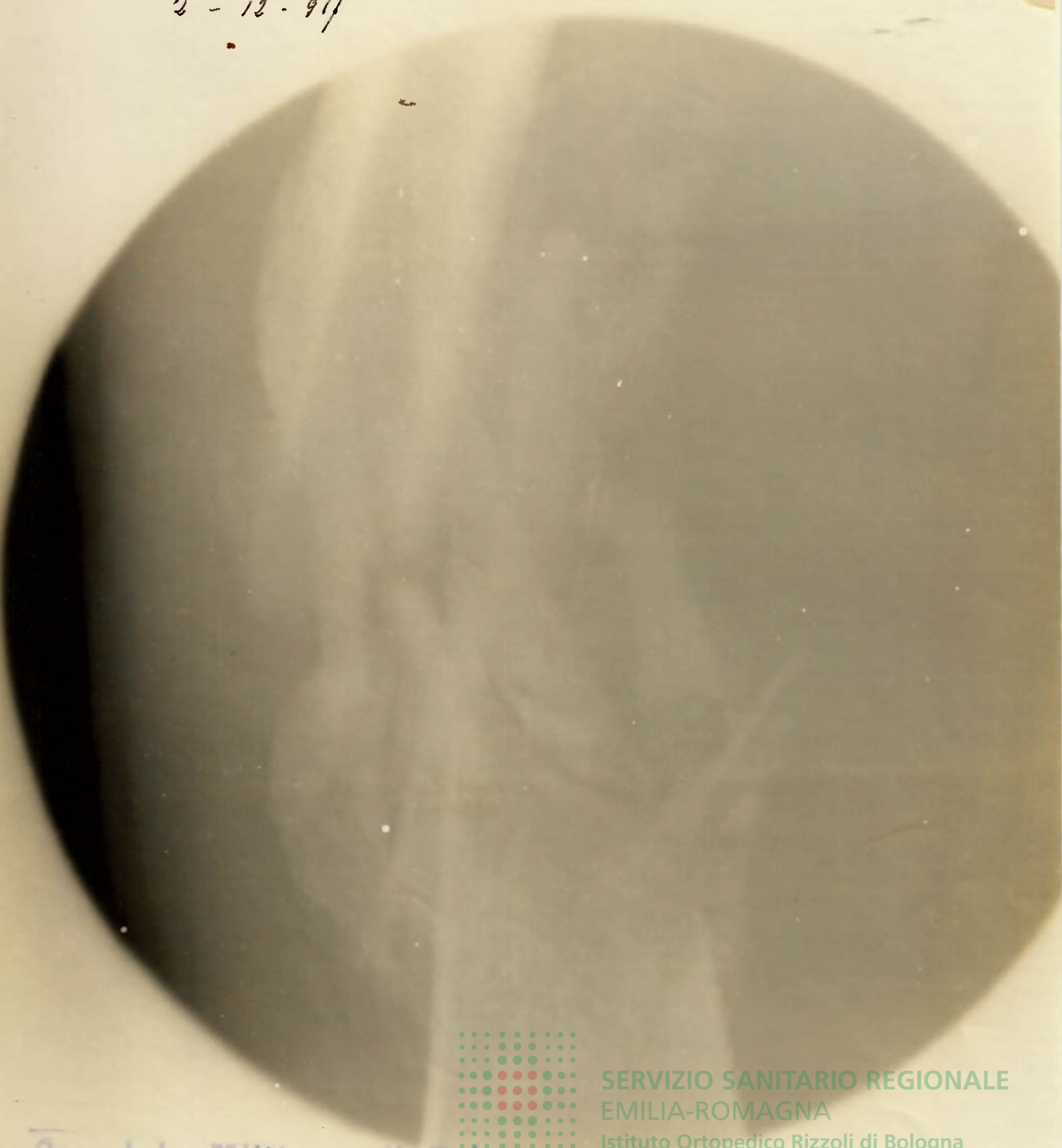

SERVIZIO SANITARIO REGIONALE
EMILIA-ROMAGNA
Istituto Ortopedico Rizzoli di Bologna
Istituto di Ricovero e Cura a Carattere Scientifico



Ospedale Militare di Bologna
SEZIONE GOZZADINI
Reparto Raggi X

IRCCS · ISTITUTO · ORTOPEDICO · RIZZOLI



Ospedale Militare *Gossadini*

Reparto *2^a bat*

Letto *23*

Cognome e Nome *Ferrari Fausto*

Corpo e Grado *marescialli m. II Gran.*

Note anamnestiche.

*Ferita a cuneo completo coscia D.
1/2 inf. con frattura femore. Altre
ferite part. molli art. inf. S. (granata)
asportazione al 1/2 sup. gamba S.*

Questo radiologico.

ricerca di proiettile, constatazione di eventuale frattura, infrazione ossea,
lussazione.

Reperto radiologico.

1.5-9-91

*Frattura con minuziosa 3^a inferiore femore D.
Spostamento del moncone superiore all'esterno
Accavallamento dei monconi. Presenza
di grossi frammenti ossei nel focus di
frattura*



IRCCS ISTITUTO ORTOPEDICO RIZZOLI

IL MEDICO RADIOLOGO



Ospedale Militare *Ippodromo Bologna*

Reparto *4^a*

Letto *59*

Cognome e Nome *Ferrari Fausto*

Corpo e Grado *dist. Battaglia, 2: Prammieri*

Note anamnestiche.

Quesito radiologico.

*A sporto sequestri ossei
(due proiezioni)*

ricerca di proiettile, constatazione di eventuale frattura, infrazione ossea, lussazione.

Reperto radiologico.

3054

13-3-18

*Gallo esuberante e deforme
pochissimi denti sequestri ossei*



SERVIZIO SANITARIO REGIONALE
EMILIA-ROMAGNA

Istituto Ortopedico Rizzoli di Bologna
Istituto di Ricovero e Cura a Carattere Scientifico



IRCCS ISTITUTO ORTOPEDICO RIZZOLI

IL MEDICO RADIOLOGO



Ospedale Militare *Gorradini: Bologna*

Reparto *4°*

Letto *59*

Cognome e Nome *Ferrari: Fulvio*

Corpo e Grado *Dist. Batt. 2° Granatieri*

Note anamnestiche.

Quesito radiologico.

Condiz. frattura

ricerca di proiettile, constatazione di eventuale frattura, infrazione ossea, lussazione.

Reperto radiologico.

3052

23-3-18

Si riscontra una lieve linea di frattura nel centro dell'antico focolo ~~di~~ senza compatimento dei margini

SERVIZIO SANITARIO REGIONALE

EMILIA-ROMAGNA

Istituto Ortopedico Rizzoli di Bologna

Istituto di Ricovero e Cura a Carattere Scientifico



IRCCS ILL MEDICO RADIOLOGO ORTOPEDICO RIZZOLI