

30
58
492
ISTITUTO ORTOPEDICO RIZZOLI
SEZIONE FERITI DI GUERRA

Reparto

Feriti

Letto N.

29

Ammissione

18 Giugno 18

Dimissione

Cognome e Nome

Cap Fina Ovidio Di Vincenzo

Luogo di nascita

Salerno

Età

1894

Reggimento

154^a

Corpo

Fanteria

Distretto Campagna

Diagnosi

amputazione al 3° sup^a gamba sin

17 novembre 17 ANAMNESI

Riferisce che trovandosi sul fronte in linea di prima
linea rimase colpito da un proiettile da 305 riportando
spaccolamento dei tessuti molli alla gamba sinistra
venendo ad una sezione di Fam. di occh. venne
amputata la gamba ferita al 3° sup^a poi passò all'osp
dale in campo "162". Successivamente è stato negli
ospedali: di Imola "M. di Riscossa", di Campobasso "M. di Riscossa",
di Bologna al S. Croce da dove proviene per essere pro
visto di protesi. —



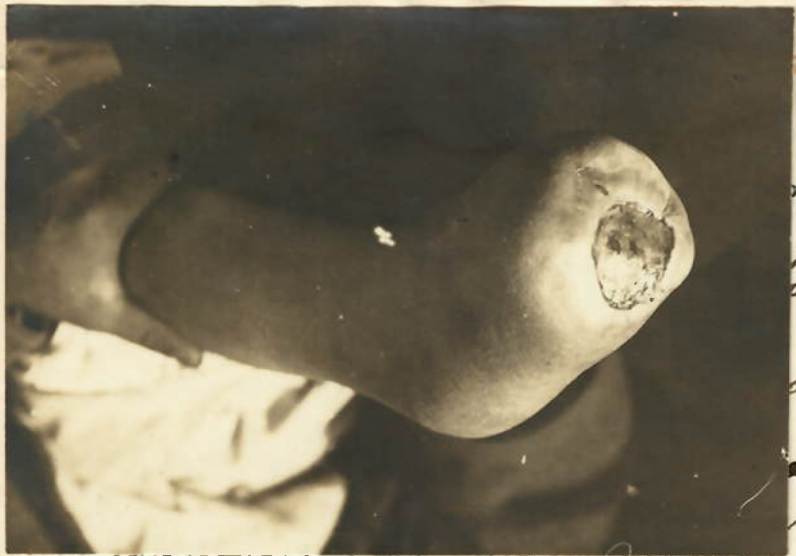

PRESENTE

la sinistra

ito d'amp^{na} a Salame,

stile con qualche crosta

di parti molli mancanti

lunghezza del mancone, dal polso inferiore della
rotula int^{ta}.

L'ordinazione dell'apparecchio fu fatta dall'ope
dall' I. Croce



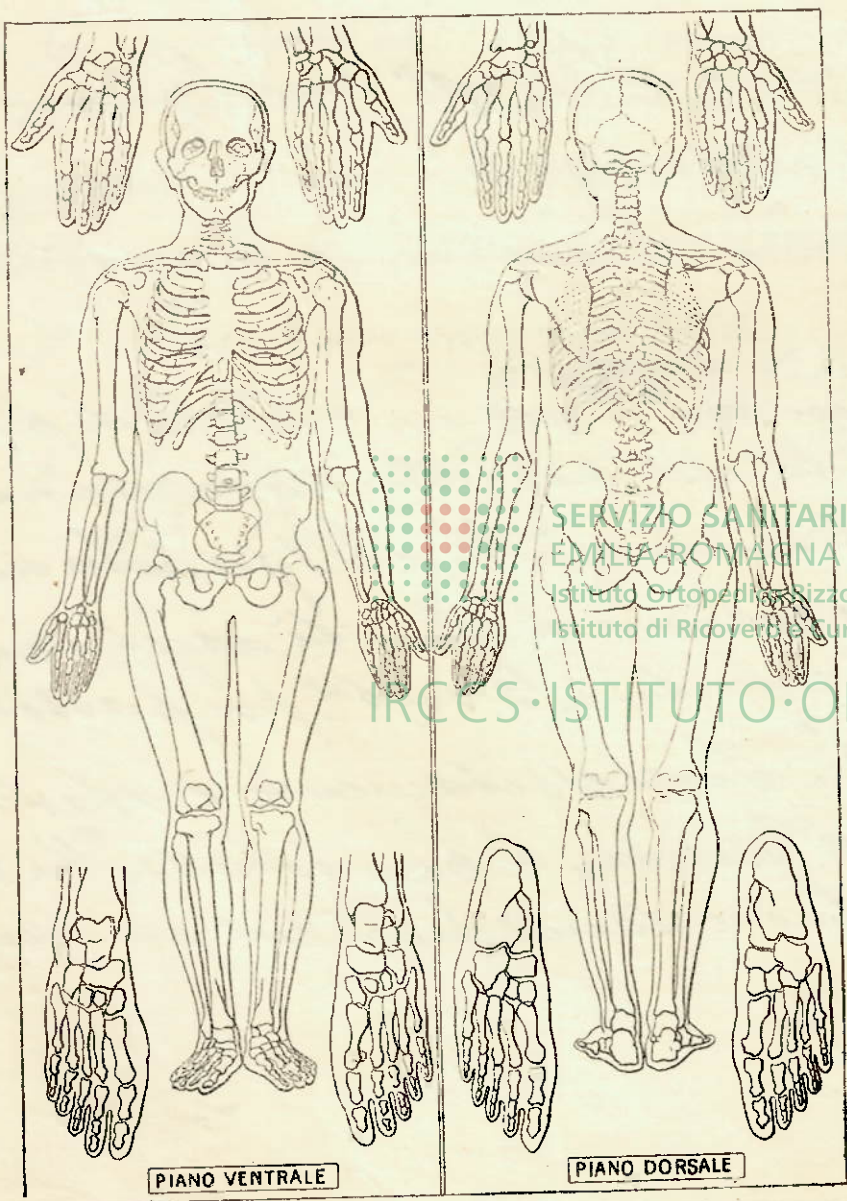

13-7-18 Contegno
del pedone col AP 80



SERVIZIO SANITARIO REGIONALE
EMILIA ROMAGNA
Istituto Ortopedico Rizzoli di Bologna
Istituto di Ricovero e Cura a Carattere Scientifico

IRCCS · ISTITUTO · ORTOPEDICO · RIZZOLI

Medico

di rassegna e
dichiarato di accett.
Medico-

2-11-95
sol. 5/1895.

50 giorni
no del pitone sp
una piaghetta ulcera

all'interno del

come, una buona tendenza alla
cicatizzazione. Non con tendenza alla
pressione da un po' tempo -

Lunghezza antitattica T.

31-10-

Strenuosi - Piacenza - Taglio
vacolare - la prima, scottando
la prima, scottando
na di qualun - la prima, scottando
maggiore non permette di fare una più vasta rassegna.



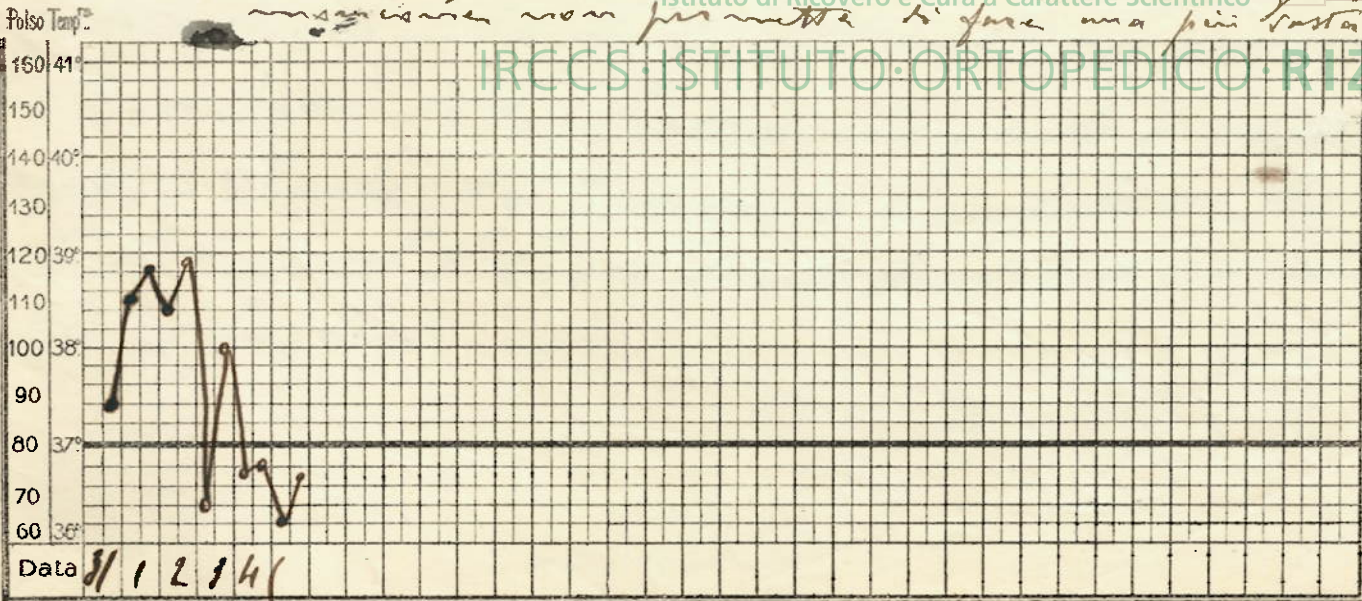

10 11

Direzione dell' Ospedale Militare di Bologna

II.° Collegio Medico

Il Capitano *Stefano Cavallotti*

del 114.° Reggimento *Carabinieri* ha subito oggi

stesso la visita di rassegna e quella medico collegiale. Ha di-

chiarato di accettare il giudizio del Collegio Medico.

(Pensione di *Medicina* Categoria *Reg. 114*)

II.° Collegio Medico



II.° Collegio Medico

10-10
Ravenna
30-

ATA

DIARIO

2^o Collegio Medico

29-7-18 Ha subito oggi steps di visita di rassegna a quella medico collegiale. Ha dichiarato di accettare il giudizio del Collegio Medico.

Pensione di 2^a Categoria Regol. 5/1895.

9-8-18 *Surato* in licenza di 30 giorni

19-8-18 *Piùnta* - Durante l'ora di riposo si presenta un piccolo ematoma tra i tendini. - Comanda del sole.

10-10 -
Radiografia

30-10 -

Vasta piaga trofica all'interno del moncone, marginata da fungo alla cicatrizzazione. Moncone dolente alla pressione da un po' tempo.

31-10 -

Lunghezza antitattica T.
Stenocarsi - Disamputazione - Taglio vascolare comprendendo la piaga, scollando i margini, ed essendo sulla piaga con unguento di glicerina e di tibia - La costanza dell'operazione non permette di fare una più vasta resezione.



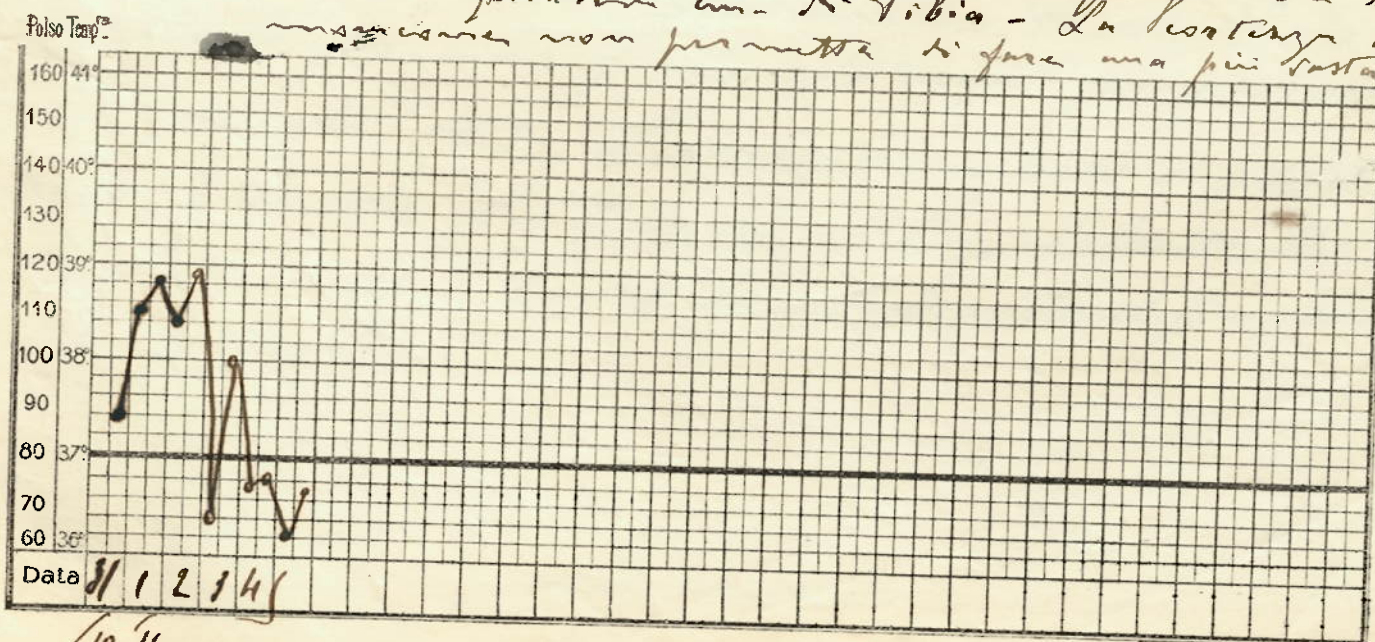

Due incisioni laterali partenti dai bordi dell'incisione circolare - Si mette a nudo il perone e si asporta quasi completamente con la lima senza aprire la capsula articolare - Si sega obbligatoriamente sull'avanti all'indietro il ~~perone~~ tibiale, anche sulla metà posteriore, e se ne asporta un frammento osseo, così assottigliato, si ribattono gli strati muscolari, fissandoli con punti di catgut - Tuttavia essi non giungono a ricoprire completamente l'osso - Sutura in viene senza pelle - Due tamponi di gomma ai lati - Tamponi assottiti e con alcool.

4-11 - Si sostituisce il tampono di gomma con tamponi di garza - I margini della ferita, nel tratto medio, si sono divaricati, e alcuni punti si sono lasciati andare - La ferita è suppurante - Il moncone è tumido e dolentissimo - I tamponi sui lembi laterali sono anch'essi minati - Dalla suppurazione - Medicatura con H₂O₂ -

5-11 Si tolgono i punti - la suppurazione si mantiene intensa - Accostamento dei margini con Adesol. -

24-2-19 licenza giorno 30.

4-4-19 Ricentra

23-6-19 la piaga all'apice del moncone si tendeva a restringersi.

8-8-19 licenza illimitata

SERVIZIO SANITARIO REGIONALE
EMILIA-ROMAGNA
Istituto Ortopedico Rizzoli di Bologna
Centro di Ricovero e Cura a Carattere Scientifico



IRCCS · ISTITUTO · ORTOPEDICO · RIZZOLI

Istituto Ortopedico Rizzoli

Data d'ingresso, li 18-Giugno 18

Cognome

Lina

Nome

Atidiv

Paternità

Vincenzo Rossi Conchetta

Età

1894

Peso

Altezza

Reggimento

154 Fanteria

Grado

Caporale

Celibe, ammogliato, vedovo

Numero dei figli e loro età

Luogo di nascita

Sala Consilina (Salerno)

Indirizzo

idem

Professione anteriore

Commerciante

Professione desiderata

Grado d'istruzione

5 Elementare

Diplomi, referenze

Data della ferita

9 Nov 17 (Proiettile da 305)

Data dell'amputazione

9. Nov 17

Arto amputato o regione dell'amputazione

Amputato al 3° sup. gamba sinistra

Stato del moncone

Curatura irregolare, cute d'ampio volume

Apparecchio di protesi

Cuscinetto di frustino di cuoio

Lunghezza del moncone dal trocero inf.

del trocero cut. 11



IRCCS · ISTITUTO · ORTOPEDICO · RIZZOLI