

ISTITUTO ORTOPEDICO RIZZOLI
SEZIONE FERITI DI GUERRA

Reparto

Letto N.

Ammissione

Dimissione

Cognome e Nome

di Francesco

Luogo di nascita

Reggimento

di Avellino

Corpo

Diagnosi

ANAMNESI

Aspirante di essere stato ferito il 19 giugno 1918 sull'Artigiana da granata alla gamba sinistra. Fu trasportato all'ospedale da campo di Enego 115 dove il 25 giugno fu l'amputazione della gamba sinistra al 3° superiore. Fu seguito poi in cura all'ospedale di Montebelluna, poi al S. Domenico di Asolo. Treviso, al S. Croce di Bologna e il 16 giugno entra al Rizzoli.

STATO PRESENTE

moncone lungo cm. 12 - Esteso con piaga centrale
 guarnita di tela di ferro
 Ginocchio ridotto all'estensione completa



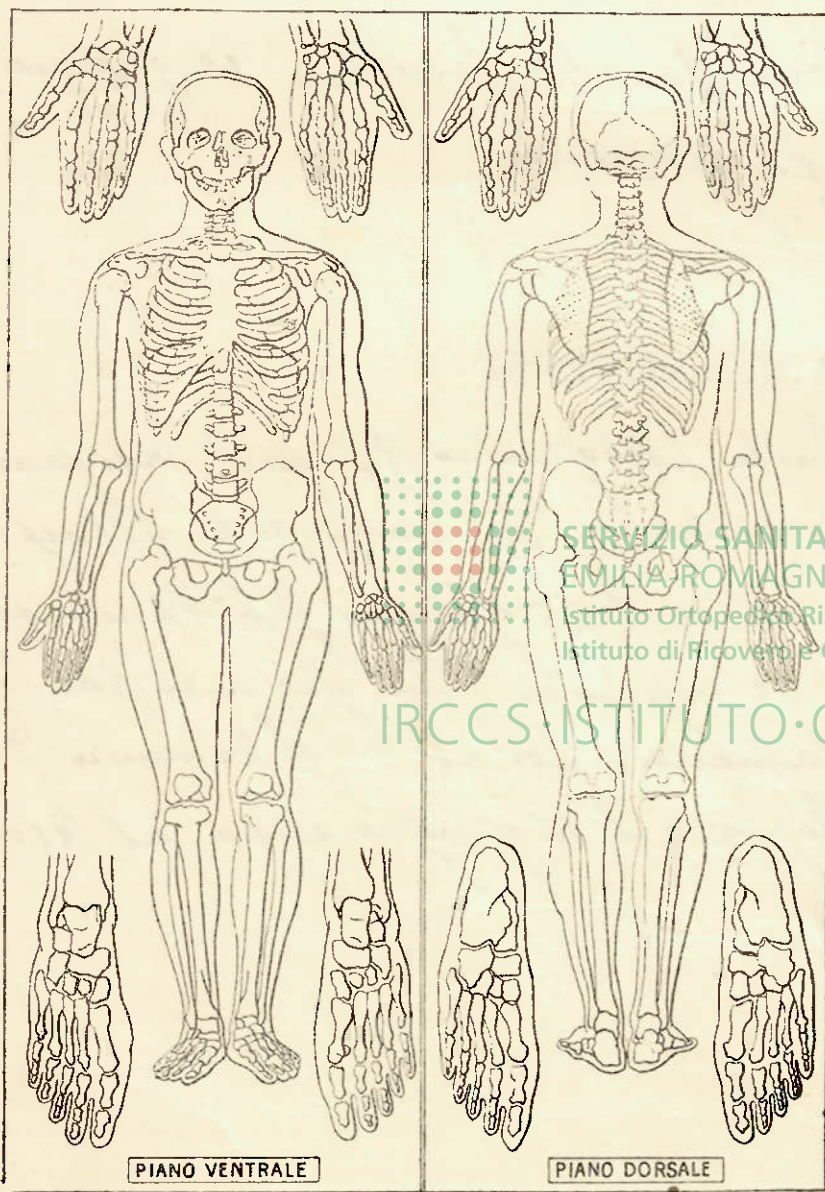

SERVIZIO SANITARIO REGIONALE
 EMILIA-ROMAGNA
 Istituto Ortopedico Rizzoli di Bologna
 Istituto di Ricovero e Cura a Carattere Scientifico



IRCCS · ISTITUTO · ORTOPEDICO · RIZZOLI

DATA	DIARIO
25-luglio-1918	- Trasferito a S. Croce. —
2-8-	Finestra
24-8	Si inviò a S. Croce per pneumia



SERVIZIO SANITARIO REGIONALE
EMILIA-ROMAGNA
Istituto Ortopedico Rizzoli di Bologna
Istituto di Ricovero e Cura a Carattere Scientifico



Pelso Temp.



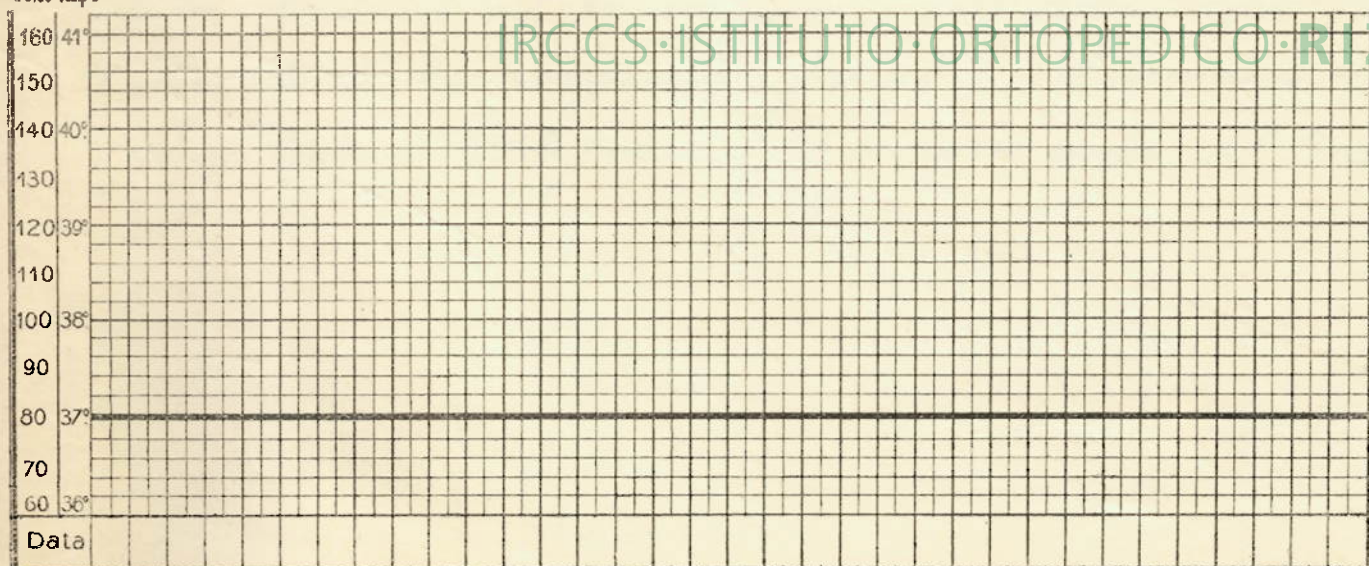

IRCCS · ISTITUTO · ORTOPEDICO · RIZZOLI

ISTITUTO ORTOPEDICO RIZZOLI

SEZIONE FERITI DI GUERRA

Reparto

Soldati

Letto N.

145

Ammissione

21 Dicembre 14

Dimissione

Cognome e Nome

Martone Francesco Soldato

Luogo di nascita

Lucina Lirio - Avellano

Età

29

Reggimento

1 Alpini

Corpo

Diagnosi

Ung. gamba sin. al 3° sup.

ANAMNESI

Riferisce che il 19 Giugno 14 trovandosi sul M^{te} Orsogna
ra rimase ferito da bomba a mano nemica agli
arti inf.

Ha mirato all'ospedale 14 dove il 5 giugno
essendo manifestata la ferita fu amputato
al 3 sup della gamba sinistra.

Il 27 novembre viene inviato a Bologna "Marti-
na" onde proviene.

Entra in questo istituto per la consegna della
protesi.

STATO PRESENTE

*Entra per la consegna della protesi
e per la visita di collaudi -*

Vedi cartelle precedenti

*Moncone d'amputaz. di gamba sinistra
lunghezza cm. 7
Larga piaga torpida centrale -*



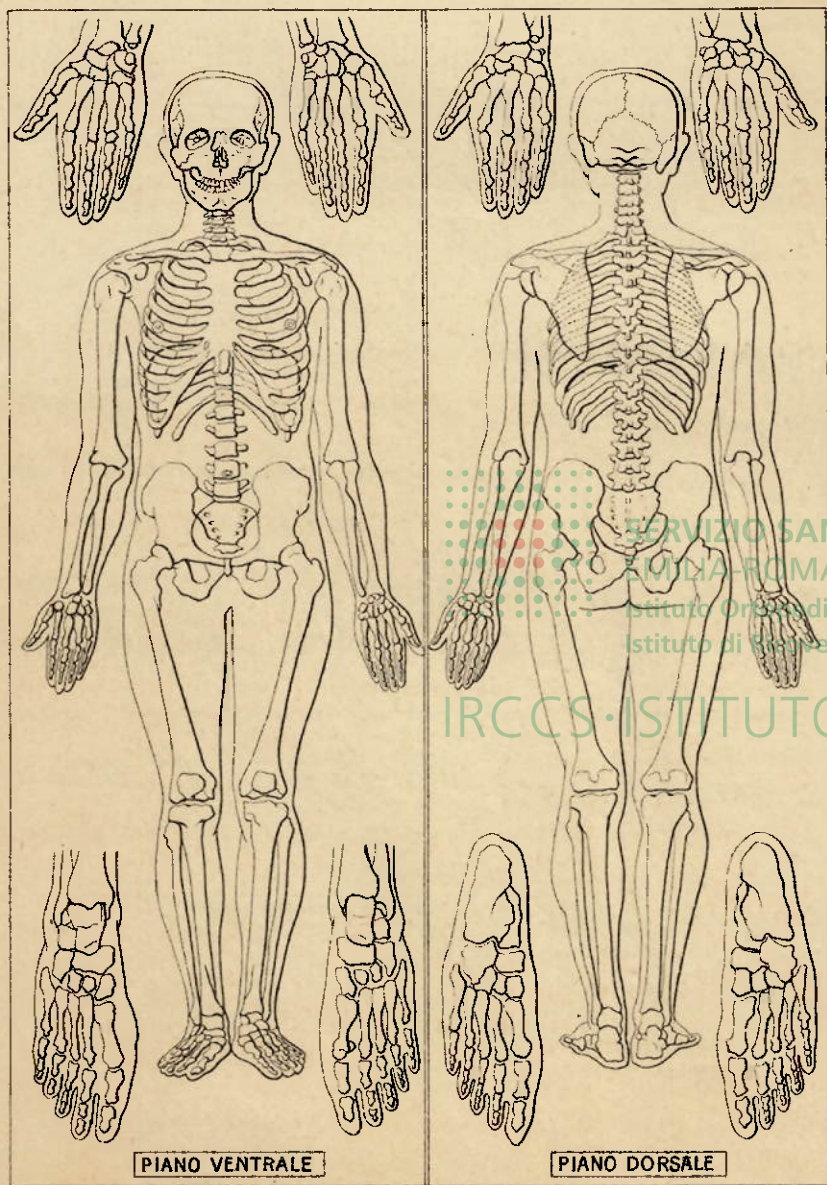

SERVIZIO SANITARIO REGIONALE
EMILIA-ROMAGNA
Istituto Ortopedico Rizzoli di Bologna
Istituto di Ricovero e Cura a Carattere Scientifico



IRCCS · ISTITUTO · ORTOPEDICO · RIZZOLI

DATA

11-1-18

Vaccinato

17-3-18

Indiarto al S. Croce,, per punizioni

SERVIZIO SANITARIO REGIONALE
EMILIA-ROMAGNA

Istituto Ortopedico Rizzoli di Bologna
Istituto di Ricovero e Cura a Carattere Scientifico



IRCCS · ISTITUTO · ORTOPEDICO · RIZZOLI



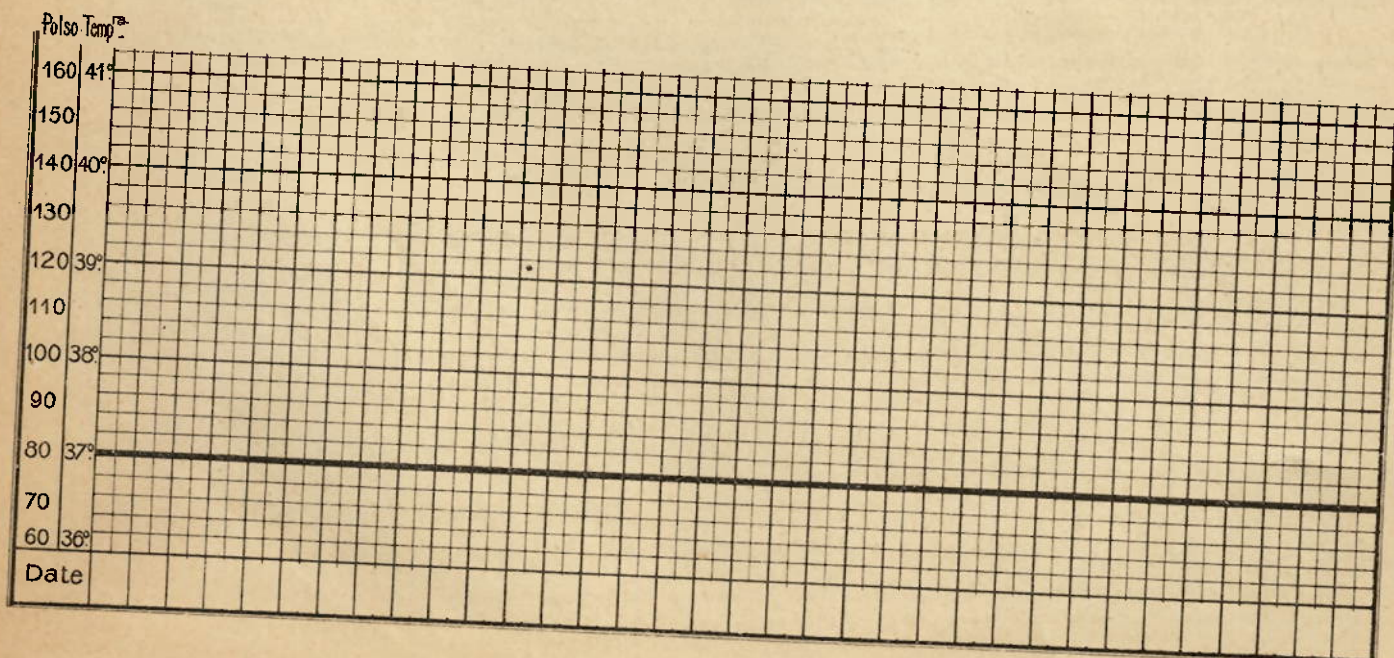

ISTITUTO ORTOPEDICO RIZZOLI

49

DATA	
11-1-18	Vaccin
17-3-18	Indic

Reperto *Perigini*
 Nome, Cognome *Luigi Martoni*

Dati anamnestici

Quesito radiologico

*Esame dell'arteria del braccio
 di parte sinistra*

Reperto radiologico

Data *5-8-18*

IL MEDICO

Carini

T. R. ASSUMPTIO ZAVHONIA BOLOGNA



SERVIZIO SANITARIO REGIONALE
 EMILIA-ROMAGNA

Istituto Ortopedico Rizzoli di Bologna

Istituto di Ricovero e Cura a Carattere Scientifico



Pulso Temp°





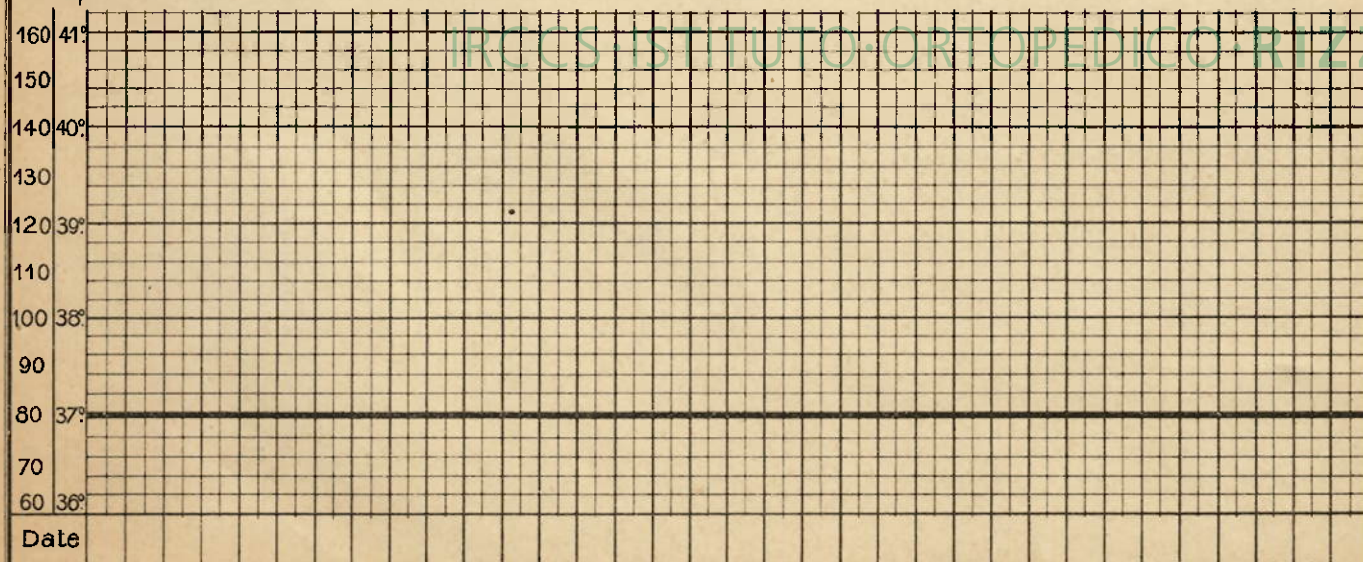

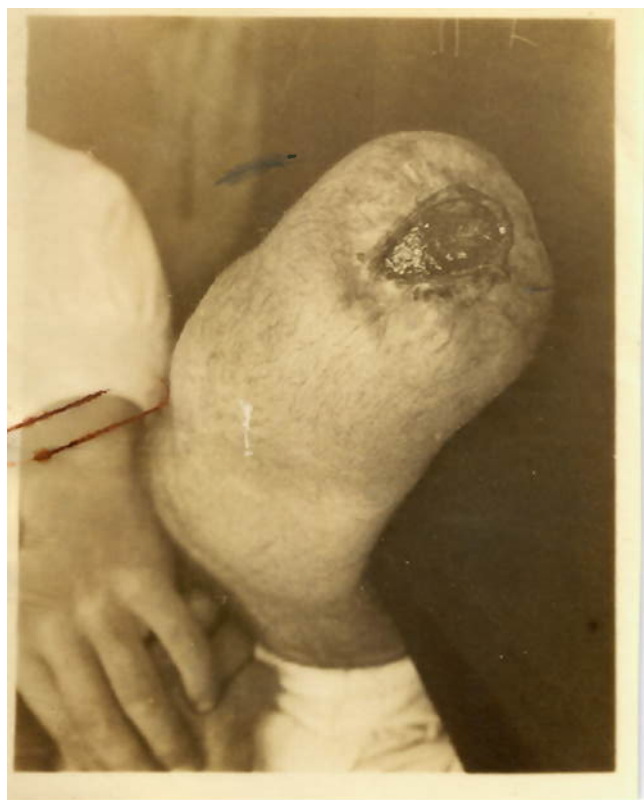

SERVIZIO SANITARIO REGIONALE
EMILIA-ROMAGNA

Istituto Ortopedico Rizzoli di Bologna
Istituto di Ricovero e Cura a Carattere Scientifico



IRCCS·ISTITUTO·ORTOPEDICO·**RIZZOLI**

OSPEDALE
ASC

ISTITUTO ORTOPEDICO RIZZOLI

Reparto *Feriti A*
Nome, Cognome *Martona Francesco*

Dati anamnestici

*Piaga all'estremo del moncone
di gamba al 3° sup.*

Quesito radiologico

*Condizioni dell'estremo del
moncone*

Fare anche la fotografia

Reperto radiologico

Data *12. 2. 18*

IL MEDICO

di Pliny

OSPEDALE DA CAMPO
CARTELLI

GRADO, COGNOME E NOME	ESERCITO (3)	NUMERO di matricola
<i>Sabato Martone Francesco</i>	<i>1° Alpini</i>	

*Perite multiple a fondo cicco
alla coscia sin - amputazione*

Giorno	MESE	SINTOMI
<i>20</i>	<i>Ottobre</i>	
<i>21</i>		
<i>1</i>	<i>Novembre</i>	
<i>2</i>		
<i>3</i>		
<i>4</i>		
<i>5</i>		
<i>6</i>		
<i>7</i>		
<i>8</i>		
<i>9</i>		
<i>10</i>		
<i>11</i>		
<i>12</i>		
<i>13</i>		
<i>14</i>		
<i>15</i>		
<i>16</i>		



SERVIZIO SANITARIO REGIONALE
EMILIA-ROMAGNA
Istituto Ortopedico Rizzoli di Bologna
Istituto di Ricovero e Cura a Carattere Scientifico



IRCCS · ISTITUTO · ORTOPEDICO · RIZZOLI

(1) Numero dell'ospedale da campo. — (2) Numero dell'armata. — (3) Nazionale, Alleato, Nemico.

OSPEDALE DA CAMPO DELLA ^a ARMATA

CARTELLA CLINICA

GRADO, COGNOME E NOME	ESERCITO	NUMERO di matricola	DATA di entrata	SUCCESSIVE TRASLOCAZIONI	DATA dell'uscita definitiva
Martone Francisco	Nazionale CORPO Alpini B. Mercantile	22-6	9/11		

Capo. Classe 1896
Dott. Avellino
Figlio di Francisco
di Francisco Angelarone
Doc. S. Lucia

DIAGNOSI.

un'ulcera a fondo rosso
finita da parte a mano al di sotto di sinistra e
dalla coscia sinistra. amputazione al
terzo quarto sinistra

Prov. Avellino

DIARIO.

GIORNO	MESE	SINTOMI	ORDINAZIONI	OPERAZIONI CHIRURGICHE e ANNOTAZIONI
22-6		Inferno nel organo del soffio di bolle che hanno il giorno il capo la 13. S. a. presenta una finita da parte nella coscia sinistra del piede sinistro finito che appare il 12. stato molto il piede è molto tumo finito e sensibile pelle. della finita a fondo rosso nella coscia sinistra nel terzo quarto		Si praticano tre incisioni longitudinali superiori per fare epib. a fondo rosso rigare prof. la coscia per il 12. stato molto Dott. Avellino

(1) Numero dell'ospedale da campo. — (2) Numero dell'Armata. — (3) Nazionale, Alleato, Nemico.

Tipografia degli Stabilimenti militari di Genova — Gaeta.

OSPEDALE DA CAMPO DELLA ARMATA

CARTELLA CLINICA

GRADO, COGNOME E NOME	ESERCITO (5)	NUMERO di matricola	DATA di entrata	SUCCESSIVE TRASLOCAZIONI	DATA dell'uscita definitiva
Sold. Martone Francesco	Reg. CORPO 1 ^o Alpini		25 luglio 1917		

DIAGNOSI.

DIARIO.

Giorno	MESE	SINTOMI	ORDINAZIONI	OPERAZIONI CHIRURGICHE 6 ANNOTAZIONI
		Viene dall'Ospedale Mil ^{te} di Este.	Vitto $\frac{3}{4}$	Medicazione
27	Luglio	Presenta un morione di amputazione al		
28	"	terzo superiore della		
29	"	gamba sinistra in via		
30	"	di crivellazione e meno		
31	"	nella parte interna dove		
1	Agosto	per un piccolo seno fildoso		
2	"	si arriva all'osso - il tutto		
3	"	ferenza purulenta		
4	"			
5	"			
6	"			Medicazione
7	"			

(1) Numero dell'Ospedale da campo. — (2) Numero dell'Armata. — (3) Nazionale, Alleato, Nemico



OSPEDALE MILITARE DI RISERVA

ASCOLI PICENO

Da restituarsi

Il Soldato

Martone Francesco

Sel 1^a Regt Alpini, della Classe 1896, del Distretto N^o di
Orrellino veniva trasferito con treno attrezzato a quest' Ospedale
da quello di Montagnana il 25 Luglio u.s.

Racconta d' essere stato ferito il 19 Giugno 1917 sull' Artigiana
da bomba a mano alla gamba sin. che gli venne poi amputata
al terzo superiore nell' Osped^o da Campo N^o 215.

Il tessuto cicatriziale del moncone è alquanto stirato
e facilmente esulcera.

Presentemente nel mezzo del tessuto cicatriziale notarsi
un' ulcerazione della grandezza di una moneta da 10 cent., che
non tende a chiudersi, nonostante le cure del caso.

Si propone il di lui trasferimento al Riparto Concentra-
mento Chirurgico in Bologna per le opportune cure

Ascoli Piceno 12 Novembre 1917

Il Caporiparto

SERVIZIO SANITARIO REGIONALE
EMILIA-ROMAGNA

Istituto Ortopedico Rizzoli di Bologna

Istituto di Ricovero e Cura a Carattere Scientifico

Visto:

13 NOV. 1917

IRCCS ISTITUTO ORTOPEDICO RIZZOLI



Il Con. Colonnello Direttore



Oggetto
Soldato
Martone Francesco