

ISTITUTO ORTOPEDICO RIZZOLI

SEZIONE FERITI DI GUERRA

contattino - *a appena arrivati

Reparto

A

Letto N.

95

Ammissione

11 Marzo 1915

Dimissione

20 a Lignano

Cognome e Nome

Brancorsini Luigi

soldato

di Giovanni e Vignari Clemente

Luogo di nascita

Lignano (Pesaro)

Età

1892

Reggimento

5° Fanteria

Corpo

Direttrice Pesaro

Diagnosi

Caduta delle dita piede destro da congelazione

ANAMNESI

Riferisce che il 10 gennaio 18 Avancorsi in Sincera
sul Mt. Grappa avvertì congelazione di 2° grado
su ambo i piedi. Fu ricoverato all'ospedale da
Campo N. 139, dove fu ammantato per passo a
Cassa di Cassa. Successivamente è stato negli ospeda-
li di Pistoia "Umberto", dove il 25 gennaio le furono
amputate le dita del piede destro indi fu ri-
vinto a Bologna "S. Croce", poscia a questo Isti-
tuto. —

STATO PRESENTE

Caduta delle dita del piede destro -
 larga piaga anteriore: le teste dei metatarsali
 sporgono necrotici fra le granulazioni esuberanti e
 sporche -

Piaga da incisione chirurgica al lato interno 3° infe-
 riore della gamba -

Pure piaga a granulazioni esuberanti al lato esterno
 del braccio destro (da incisione di escuro)



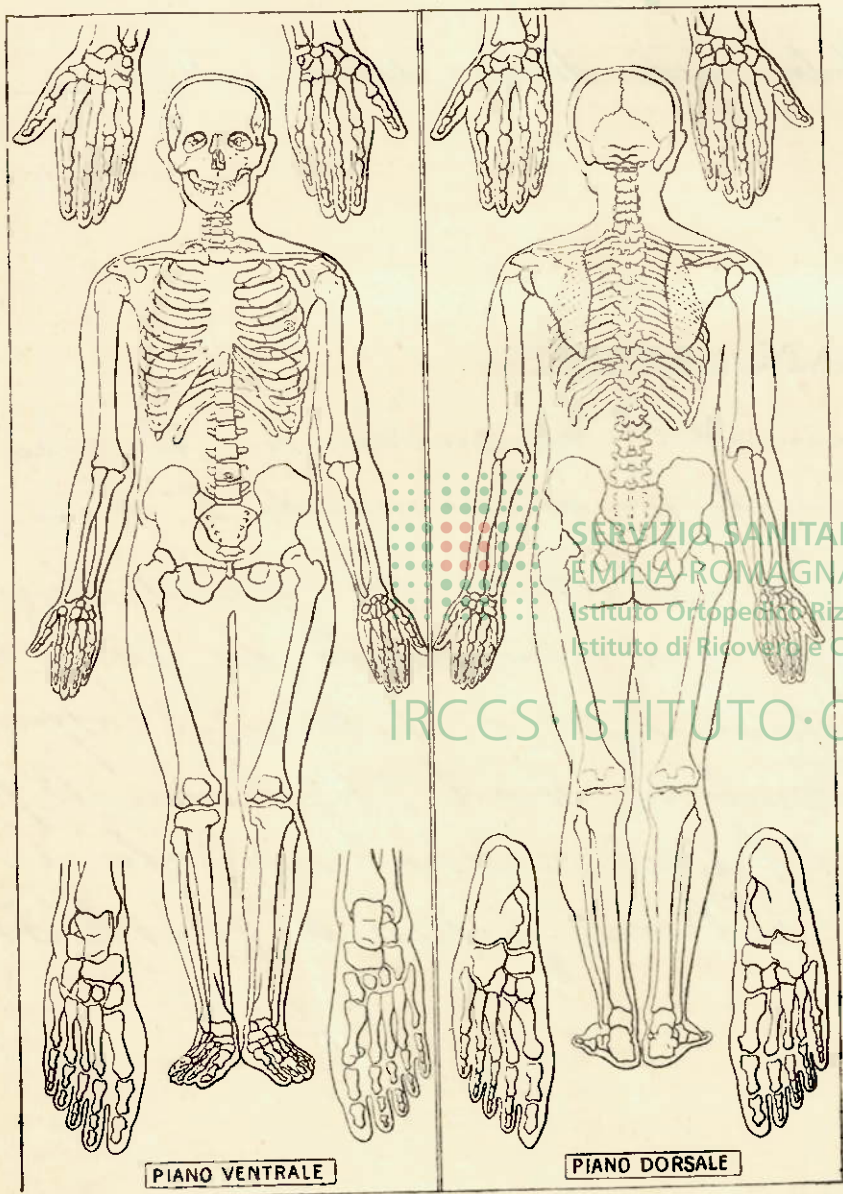

Individuo pallido
 molto denutrito -



SERVIZIO SANITARIO REGIONALE
 EMILIA-ROMAGNA
 Istituto Ortopedico Rizzoli di Bologna
 Istituto di Ricovero e Cura a Carattere Scientifico

IRCCS ISTITUTO ORTOPEDICO RIZZOLI



EDALE DA CAMPO 039
N. 913 del Cat
(R. 1917)
CAMPO DELLA ARMATA

LA CLINICA.

RO	DATA di entrata	SUCCESSIVE TRASLOCAZIONI	DA dell' defin
	10 1 918	Ospedale Coppa Este il -1-918	

DIAGNOSI.

Congelazione 2° grado piedi.

La malattia... si presume
dipendente dai disagi di guerra

IL CAPO REPARTO
Mauri R. Rizzoli

DIARIO.

Giorno	MESE	SINTOMI	ORDINAZIONI	OPERAZIONI CHIRURGICHE e ANNOTAZIONI
11	1	Ingresso nel M. Maffei a alcuni giorni dopo l'arrivo di piedi. C. O. - Ambrosio piedi sono emersi si riconoscono con stetoscopio sulla cute.	Impacco alcol vaccina	che iniezione antitetanica
12	"		ist	
13	"			
14	"	si ripresenta sulla cute	Op. T. 2°	Il Cap. Reparto R. Rizzoli

SERVIZIO SANITARIO REGIONALE
EMILIA-ROMAGNA
Istituto Ortopedico Rizzoli di Bologna
Istituto di Ricovero e Cura a Carattere Scientifico
IRCCS. ISTITUTO ORTOPEDICO RIZZOLI



(1) Numero dell'ospedale da campo. — (2) Numero dell'Armata. — (3) Nazionale, Alleato, Nemico.
Tipografia degli Stabilimenti militari di pena — Gaeta.

DATA	DIARIO
20-7.	La piaga all'estremità del moncone non ha subito variazioni - 2° a margini callosi e a fondo turpito - La cicatrice è alquanto tesa - I movimenti del moncone sono conservati - Li rivisti l'interno.
30-7.	Trasfusione di siero antitetanico IV.
31-7.	Chirurgia - Incisioni laterali e peronee di due lumbi muscolo-esterni - Disinfezione dei tessuti - Sutura.
13-8	Li tolgono i punti - Trattamento alettico e guarigione per prima della ferita.
20-10-18	Muriato in licenza di 30 giorni.



SERVIZIO SANITARIO REGIONALE
EMILIA-ROMAGNA
Istituto Ortopedico Rizzoli di Bologna
Istituto di Ricovero e Cura a Carattere Scientifico



Pulse Temp.



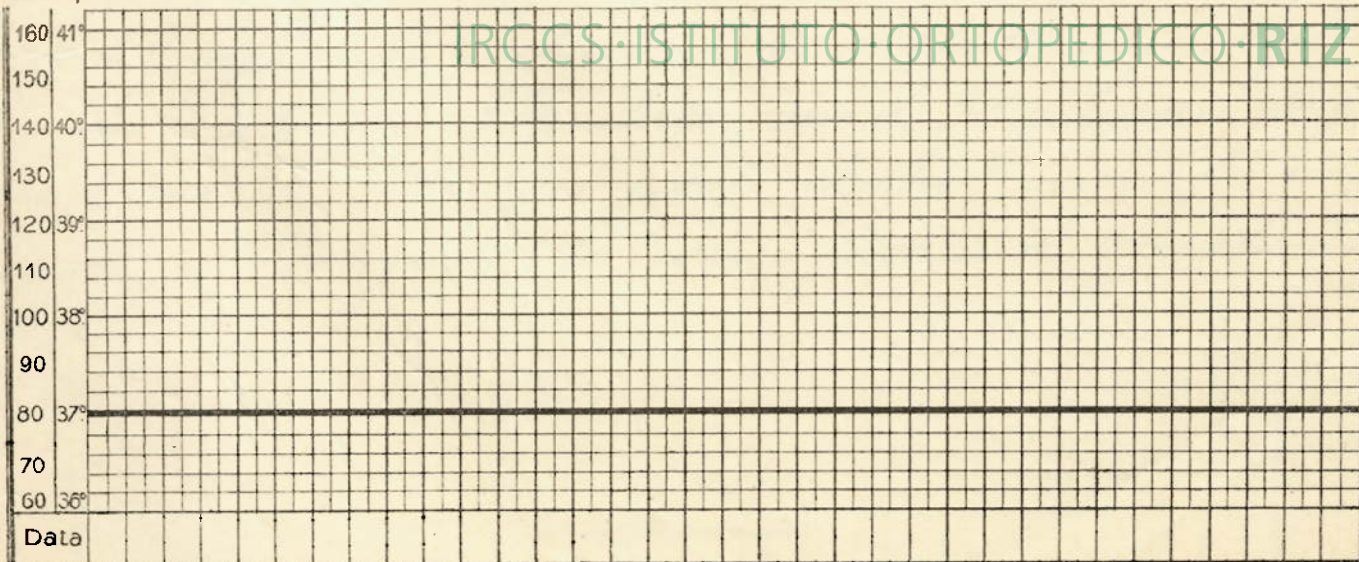

IRCCS-ISTITUTO ORTOPEDICO RIZZOLI