

ISTITUTO ORTOPEDICO RIZZOLI

SEZIONE FERITI DI GUERRA

smuratore - **. Clementare*

Reparto

Soldati.

Letto N.

204 19

Ammissione

1 Febbraio 18

Dimissione

Cognome e Nome

Napolianno Giuseppe sold.

Luogo di nascita

Altamura Appula - Foggia

Età

41/83

Reggimento

2 Genio

Corpo

Distretto di Foggia

Diagnosi

Disarticolazione tibio-tarsica bilaterale

ANAMNESI

*Ferito il 18 giugno 17 sul M. d'Artigiana da scheggia
di granata agli artigli con la sporta del piede d-
La ricoverato all'ospedale da Campo 2 a Cuna
Calviera poi passato a Reggio Emilia M. di Pavia
Dove il 21 giugno subì l'amputazione del piede sin-
Successivamente è stato negli ospedali: di Tesaro
"Certificati" e di Bologna "Maxima" dove pro-
vine -*

Il 10 luglio 17 visorse come forma tetanica

STATO PRESENTE

Disarticolaz - fibro tarsica bilaterale
 Monconi della lunghezza di cm 38
 A sinistra . E' conservata la cute del tallone ma
 non serve affatto di cuscinetto al moncone poiché caduta
 all'indietro - Cicatrizzazione quasi completa - ma la cute
 è sottile aderente - Rimane piccola piaga -
 A Destra : - Condizioni del moncone molto simili
 a quelle di sinistra . Rimane piccola piaga -
 E' indicata la riamputazione bilaterale -



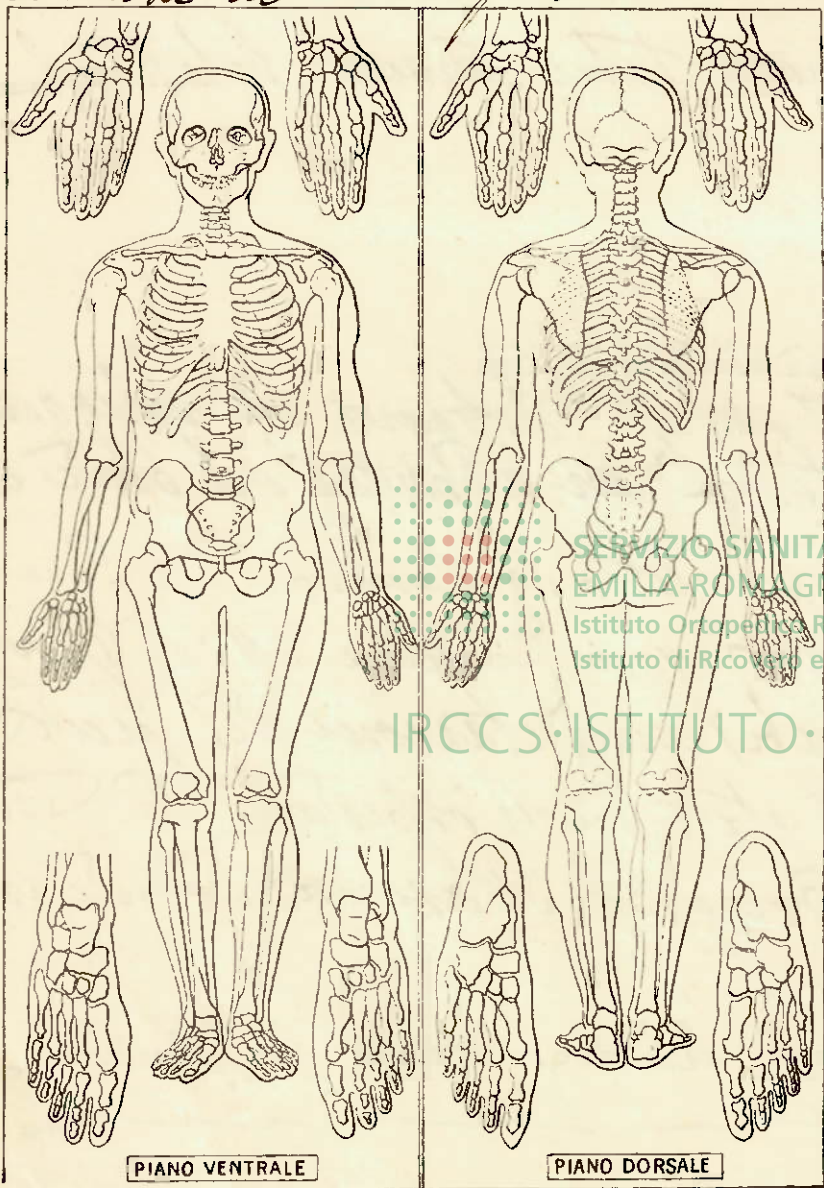

SERVIZIO SANITARIO REGIONALE
 EMILIA-ROMAGNA
 Istituto Ortopedico Rizzoli di Bologna
 Istituto di Ricovero e Cura a Carattere Scientifico

IRCCS · ISTITUTO · ORTOPEDICO · RIZZOLI



Direzione dell'Ospedale Militare di Bologna

II.º Collegio Medico

Il Soldato Napolitano Giuseppe
del 2 Reggimento Genio ha subito oggi
stesso la visita di rassegna e quella medico collegiale. Ha di-
chiarato di accettare il giudizio del Collegio Medico.
(Pensione di prima Categoria N.º 16).

II. CAPITANO MEDICO

Alley



II. MAGGIOR

*u' posti
Qualche
ioria a D.*

sta operatoria

ambiano i denag

*gi e si muove asciutto, lasciando i punti
ancora in sito.*

A destra - Abbondante secrezione.

Si lava con cloroxol e si rimettono i de-

naggi - Medicatura asciutta

20-7-18 Consegna degli apparecchi col N.º 369-70

15-8-18 2.º Collegio Medico

Ha subito oggi stessa visita collegiale.

*Ha dichiarato di accettare il giudizio del
Collegio Medico - Pensione di 1.ª Cat N.º 16*

21-8-18 Inviato in licenza di 30 giorni

Falso Temp.



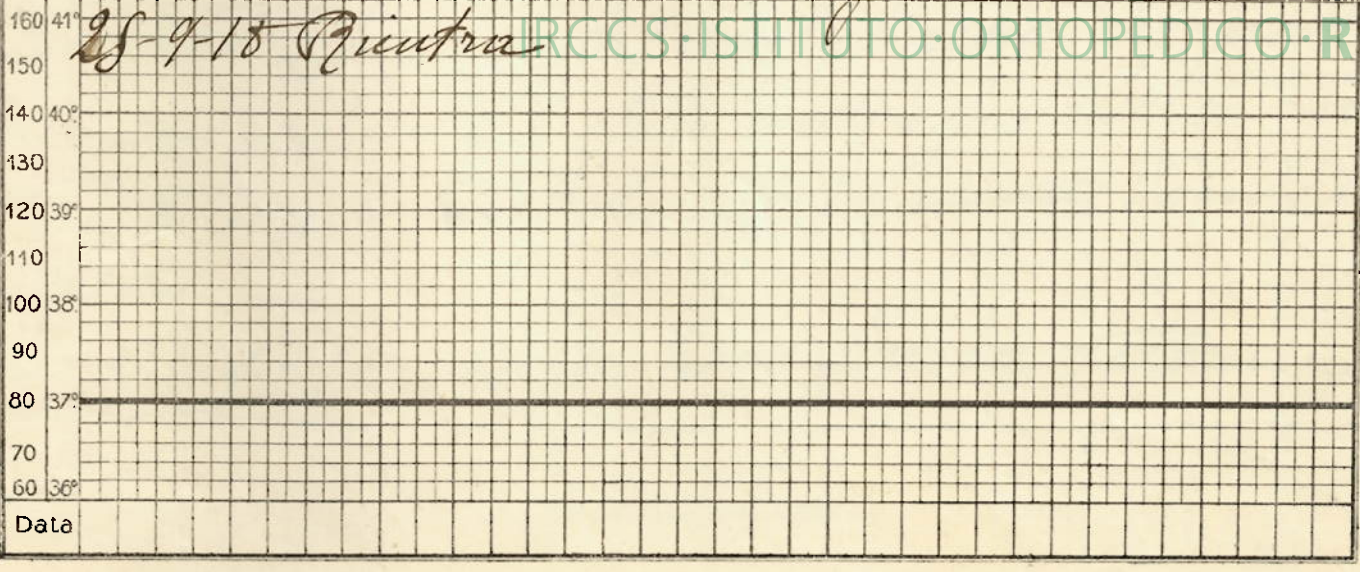

25-9-18 Rientra

26-9-18 Inviato in licenza di 30 giorni

DATA	DIARIO
7.2.18	Iniezioni antitetanica I'
8.2.18	Stromarosi a goccie - Regolarizzazione dei due monconi
11.2.18	Si tolgono i drenaggi di gomma e si sostituisce con drenaggi di gassa - Qualche segno di reazione infiammatoria a D.
13.2.18	Medicazione a Sui: la ferita operatoria perde unistesso si cambiano i drenaggi e si mette asciutto, lasciando i punti ancora in sito. A Destra - Abbondante secrezione. Si lava con cloroxol e si rimettono i drenaggi - Medicatura asciutta
20.7.18	Consegna degli apparecchi col N° 369-70
15.8.18	2° Collegio Merico Iba subito oggi stessa visita collegiale. Iba dichiarato di accettare il quindici del Collegio Merico - Pensione di 1° Cat. A 16
24.8.18	Inviato in licenza di 30 giorni
25.9.18	Quindici



26.9.18 Inviato in licenza di 30 giorni -

28-10-18 Firenze

1-11-18 Inviato in licenza di 30 giorni

1-12-18 Firenze -

6-12-18 Inviato in licenza di 30 giorni



SERVIZIO SANITARIO REGIONALE
EMILIA-ROMAGNA

Istituto Ortopedico Rizzoli di Bologna
Istituto di Ricovero e Cura a Carattere Scientifico



IRCCS · ISTITUTO · ORTOPEDICO · RIZZOLI

152
N.

PAD



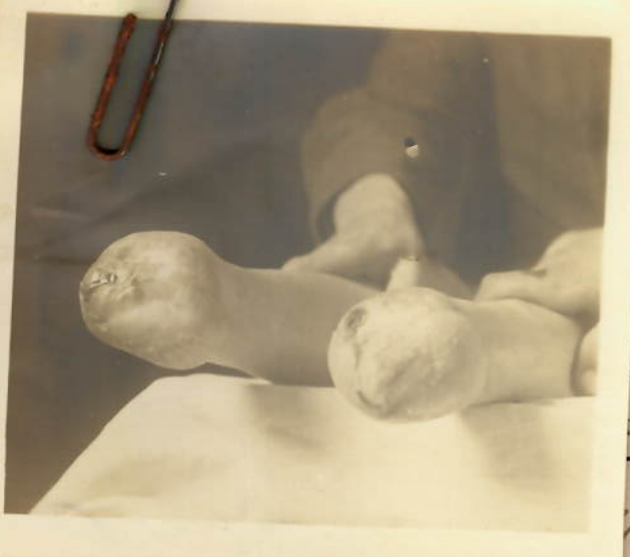

N. 913 del Catal.
(Edizione: Giugno 1931).

RESERVA ^{W^a} ARMATA
GIO-EMILIA
A CLINICA

Letto 37

DATA ENTRATA	SUCCESSIVE TRASLOCAZIONI	DATA DELL' USCITA DEFINITIVA
1-11-1931	Col rifarto D. Cialdini al padiglione Saporiti.	

149

Paternità e Maternità
Tomasso - Berardelli
Cassella

Classe-Categoria
1883 - I

Residenza, Famiglia
Voldurara Appala
Foggia

Distretto
Foggia

DIAGNOSI

Varco squario alla regione lumbica sinistra
con d. spina quasi completa del piede - asportazione
completa piede destro - asportazione piede sinistro

DIARIO

Giorno	MESE	SINTOMI	ORDINAZIONI	OPERAZIONI CHIRURGICHE E ANNOTAZIONI
27	Giugno	Intra in quasi pad.	Barbano - ova	
28	"	opione	Latte	Medicazione
29	"		id	
30	"		id	id
1	Luglio		id	
2	"		id	Estirpazione del resto del
3	"		id	calcagno a sinistra. - Estirpa
4	"		id	zione del rimanente del calcagno
5	"		id	a destra. per la febbre a destra
6	"		id	galea (2-11-31)
7	"		id	
8	"		id	Medicazione
9	"		id	
10	"		id	id
11	"		id	id
12	"		id	id
13	"		id	id
14	"		id	id
15	"		id	id
16	"		id	id
17	"		id	id
18	"		id	id
19	"		id	id
20	"		id	id

Iniezioni anti-tet. per
per asportazione
per asportazione

(1) Nazionale, Alleato, Nemico.



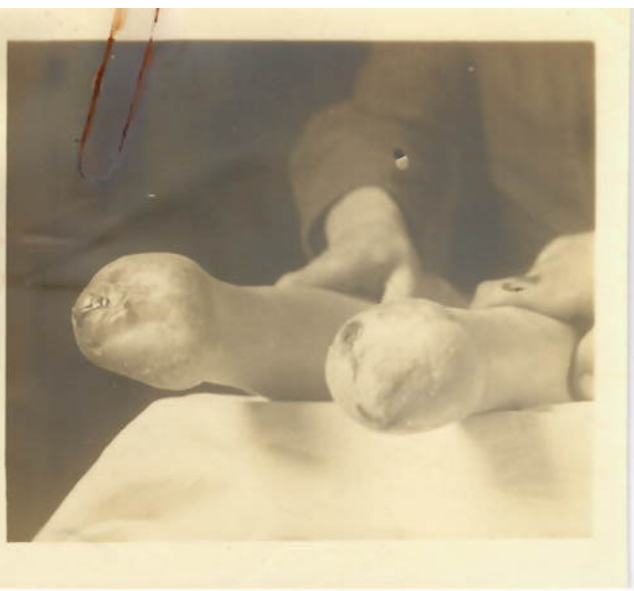

SERVIZIO SANITARIO REGIONALE
EMILIA-ROMAGNA

Istituto Ortopedico Rizzoli di Bologna
Istituto di Ricovero e Cura a Carattere Scientifico



IRCCS • ISTITUTO • ORTOPEDICO • **RIZZOLI**