

ISTITUTO ORTOPEDICO RIZZOLI  
SEZIONE FERITI DI GUERRA

Reparto

Letto N.

Ammissione

12. 8. 19

Dimissione

Cognome e Nome

Barbanti Arnaldo

Luogo di nascita

Rieti - Frangia

Età

27

Reggimento

15 Reg. "Assalto" Corpo

Diagnosi

Amputazione 4° dito e prime due falangi 3° e 4° mano D.

Cicatrici retratte.

ANAMNESI

Ferito il 20 giugno 18 da bomba a mano a  
Meolo - Ritave - alla gamba - alla testa -  
agli orecchi - all'occhio destro e mano destra  
Fu ricoverato all'ospedale "040" dove il giorno  
stesso subì l'amputazione del 4° dito e delle  
ultime due falangi del 2° e del 3° dito  
alla mano ferita.

Successivamente fu in diversi luoghi di cura  
all'ospedale "S. Giustina" di Padova  
viene inviato a questo istituto per  
subire un intervento chirurgico e per  
essere provveduto di protesi.

# STATO PRESENTE

Presenta una cicatrice retratta che, partendo dalla porzione dorsale in corrispondenza del I spazio interdigitale, si prolunga fino al margine ulnare della mano attraversandone la palma. Da questa cicatrice si ne parte un'altra che si inserisce sul prolungamento dell'asse del terzo dito, lunga circa sei centimetri che alla base del terzo dito si divide a V abbracciandolo. Ipertrofia del quarto dito e delle due ultime falangi del secondo e terzo dito. Le due ultime falangi sono fortemente flesse per retrazione cicatriziale. All'apice della I falange del 3° dito esiste una piccola ulcerazione ricoperta da crosta. Il quinto dito è flesso normalmente. Movimenti:

di abduzione del pollice frenati dalla cicatrice trasversale palmare. Incompleta estensione del dito mignolo, anestesia al lato radiale del 5° dito.



SERVIZIO SANITARIO REGIONALE  
EMILIA-ROMAGNA  
Istituto Ortopedico Rizzoli di Bologna  
Istituto di Ricovero e Cura a Carattere Scientifico



IRCCS · ISTITUTO · ORTOPEDICO · RIZZOLI

Orecchio destro -

M. Tring. con aspetto cicatriziale ispessita e retratta. Ipocusta  
di medio grado - Valsalva negativo -

Reve rivite ipertrofica con processo infiammatorio  
cronico catarrale del naso-faringe con chiusura della  
trachea E =

Le tube labirintiche (parte vestibolare) sono in relazione  
alle condiz. in esposte -

*Rizzoli*

Stanno in della regione  
inferiore per lunga base e lo si riporta  
nella palma della mano destra. Fatta  
un margine del lembo alla cute del  
margini radiati e dirig. la palma della  
mano d. Finita la regione del braccio  
flessa nel angolo sotto con bendaggio  
ammolito -

SERVIZIO SANITARIO REGIONALE  
EMILIA-ROMAGNA

Istituto Ortopedico Rizzoli di Bologna  
Istituto di Ricovero e Cura a Carattere Scientifico



Pulse Temp.



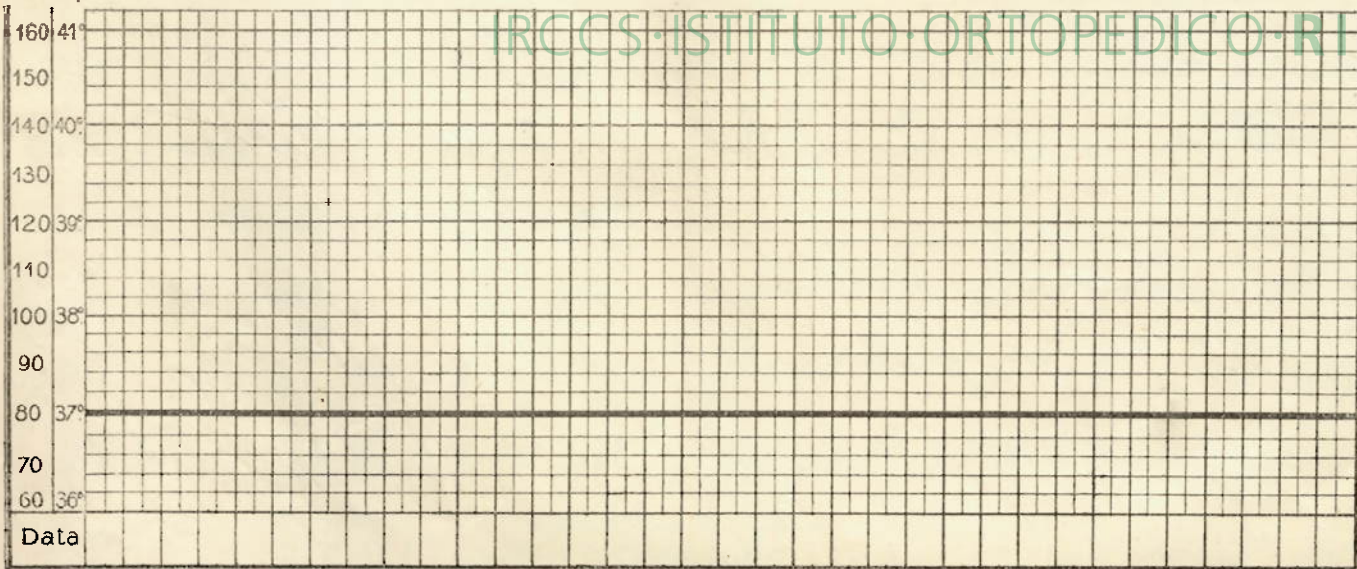

IRCCS - ISTITUTO ORTOPEDICO RIZZOLI

25-9-19. <sup>l'eteronarcosi</sup> si taglia il lembo della regione epigastrica  
alla base e si recanta adattandosi alla  
superficie palmar destra. Fattum in vestigio  
della parte molle e della cute in vivo.

25-9-19. Il lembo si mantiene v. file nella metà  
esterna: il margine interno non è aderito  
al margine corrispondente del palmo della ma-  
no: si nota lungo questa linea leggeri rughe  
immagini con sfuocatura dei margini.  
Regione Temporo-mandibolare destra - si nota  
la presenza di corpo estraneo (probabilmente ulcera)  
metallina da presenza ferita di guerra / che in  
vede superficialmente nella parte molle sopra il  
piano osseo e da estensione alquanto in  
margine di interruzione.

26-9-19. Incisione orizzontale nella regione Temporo-  
mandibolare. Si apre una ulcera ~~metallina~~  
intesa nel piano profondo / sotto aponeurotica -  
fatum della cute in vivo.

24-10-19 Trasferito all'ospedale Principale



SERVIZIO SANITARIO REGIONALE  
EMILIA-ROMAGNA  
Istituto Ortopedico Rizzoli di Bologna  
Istituto di Ricovero e Cura a Carattere Scientifico



IRCCS · ISTITUTO · ORTOPEDICO · RIZZOLI

# Istituto Ortopedico Rizzoli

Data d'ingresso, li 12-8-19

Cognome Barbonti Armando.

Nome

Paternità fu Luigi fu Enrico Lelli.

Età 49

Peso

Altezza

Reggimento 16 Reg<sup>to</sup> d'asfalto

Grado Cap<sup>o</sup> m

Celibe, ammogliato, vedovo

Numero dei figli e loro età

Luogo di nascita Pietri - Perugia

Indirizzo 15 - via

Professione anteriore fornai

Professione desiderata

Grado d'istruzione 3 elementare

Diplomi, referenze

Data della ferita 20 giugno 18 da bomba a

Data dell'amputazione 20 giugno 18 mano

Arto amputato o regione dell'amputazione

Stato del moncone

Apparecchio di protesi



SERVIZIO SANITARIO REGIONALE  
EMILIA-ROMAGNA

Istituto Ortopedico Rizzoli di Bologna  
Istituto di Ricovero e Cura a Carattere Scientifico



IRCCS · ISTITUTO · ORTOPEDICO · RIZZOLI

# CARTELLA CLINICA

OSPEDALE <sup>(1)</sup>

Riparto

REPARTO OTO-RINO-LARINGOIATRICO

Data di entrata 1 Agosto 1919

Data di eventuale trasferimento 11-8-19

## SUCCESSIVI TRASFERIMENTI

OSPEDALE

durata della degenza dal 1-8-19 al 11-8-19

dal al  
dal al  
dal al

Data di uscita definitiva

Cognome

Nome

Paternità

Maternità

Esercito

Corpo

Grado

Classe

Numero di matricola

Distretto

Data di nascita

Inscritto di leva del comune di

Mandamento di

Circondario di

Diagnosi. <sup>(2)</sup>

Postumi di oste mielia cronica  
purulenta.  
Si presume dipendente da cause  
di servizio.  
Amputazione 4 dito e prime due  
falangi 3° e 2° - Cicatrici retratte -  
Si presume dipendente da cause di servizio.  
Esito.  
Si trasferisce al reparto chirurgia non  
avendo attualmente bisogno di cure  
della specialità.

## Vaccinazioni profilattiche.

| VACCINAZIONI ANTIVAIOLOSE |      | VACCINAZIONI E RIVACCINAZIONI ANTIFIPICHE E ANTIPARATIFICHE |      |          |            | VACCINAZIONI E RIVACCINAZIONI ANTICOLERICHE |      |          |            |
|---------------------------|------|-------------------------------------------------------------|------|----------|------------|---------------------------------------------|------|----------|------------|
| Mese                      | Anno | Mese                                                        | Anno | Complete | Incomplete | Mese                                        | Anno | Complete | Incomplete |
|                           |      |                                                             |      |          |            |                                             |      |          |            |

## Siero-Profilassi antitetanica.

|                        | Giorno | Mese | Anno | Siero usato |
|------------------------|--------|------|------|-------------|
| 1ª iniezione . . . . . |        |      |      |             |
| 2ª . . . . .           |        |      |      |             |
| 3ª . . . . .           |        |      |      |             |

(1) Per gli ospedali da campo scrivere il numero dell'ospedale e dell'armata ed eventualmente del corpo d'armata, della divisione.

(2) Sia scritta senza abbreviazioni e per le lesioni traumatiche siano indicate sede e definizione anatomica della ferita, lesioni concomitanti, causa vulnere.

REPARTO OTO-RINO-LARINGOIATRICO

1. Agosto 1919

Proviene dal Corpo

Paziente si essere stato ferito alla faccia ~~del~~ <sup>del</sup> ~~del~~ <sup>del</sup>,  
all'orecchio ed alla mano ~~stesso~~ <sup>stesso</sup> lato nel giugno  
1918 a Meolo. Ricoverato in luogo di cura  
in quell'epoca si rimase fino all'ottobre scorso.  
Attualmente si lamenta di suppurazione aurico-  
lare ~~del~~ <sup>del</sup> con senso di vertigine.  
E. O. orecchio ~~del~~ <sup>del</sup> si riscontra ampia perforazione  
della M. T. riguardante la massima parte  
dei due quadranti inferiori. Non esiste attual-  
mente traccia di suppurazione.

Orecchio ~~del~~ <sup>del</sup> ha reperto di trimpanti.

All'esame rinofaringoscopico ha lieve ipertrofia  
dei turbinati inferiori della tonsilla minora.  
declassando l'infermo dei dolori alla mano ferita  
ed alla faccia dello stesso lato, si invia al reparto  
chirurgia non avendo attualmente bisogno  
di cura della specialità.

SERVIZIO SANITARIO REGIONALE

EMILIA ROMAGNA

Istituto Ortopedico Rizzoli di Bologna

Istituto di Ricovero e Cura a Carattere Scientifico

IRCCS · ISTITUTO · ORTOPEDICO · RIZZOLI

(1) Anche nell'anamnesi, allorché trattasi di lesioni traumatiche, dovrà indicarsi con precisione la causa vulnerante, le circostanze che determinarono le lesioni stesse, nonché la data e la località, in cui furono riportate.

2° Reparto Chirurgico

3-8-19 - Proviene dal Reparto Oto-Rino-Laringoiatrico per  
postumi di ferite multiple

2.0 Mano destra - Cicatrice retratta che partendo  
dalla faringe dorsale del I° spazio interdigitale si  
prolunga fino al margine ~~radiale~~ ulnare  
della mano traversando la palma della mano -  
Da questa cicatrice se ne parte un'altra che l'incrocia  
sul prolungamento dell'asse del IV° dito lungo  
circa sei centimetri che alla base del 3° dito si  
divide ad V. abbracciandolo. Altre cicatrici di minore  
importanza determinate - Disarticolazione del  
4° dito delle ultime due falangi del 2° e 3° dito. Queste  
due ultime specialmente la seconda sono fortemente flesse  
per contrazione cicatriziale. All'apice della I° falange  
del 3° dito esiste una piccola ulcerazione ricoperta da  
crosta - I° dito normalmente flessa. Movimenti  
di adduzione del pollice frenati dalla cicatrice trasversale  
palmar, estensione del dito mignolo incompleta -  
Anestesia del lato radiale del 5° dito -

S'invia all'Istituto Rizzoli per l'operazione  
ortopedica necessaria e per la protesi.



SERVIZIO SANITARIO REGIONALE  
EMILIA-ROMAGNA  
Istituto Ortopedico Rizzoli di Bologna  
Istituto di Ricovero e Cura a Carattere Scientifico

IRCCS · ISTITUTO · ORTOPEDICO · RIZZOLI

S'invia a Bologna Istituto Rizzoli

*[Signature]*

Capo Riparto

1/2 1/2 vent. 1/2 pane  
1/2 vino 1/2  
id.  
id.  
id.  
id.  
id.  
id.  
id.  
id.

4  
5  
6  
7  
8  
9  
10  
11