

1912

Istituto Ortopedico Rizzoli

BOLOGNA

N. _____

Li _____

21-2-1912

191

Cognome, Nome e Paternità del Malato

Accompagnamenti

Finardi
Sig. Guido

Di Oreste

Con. e Compl. 3^o Fant.
2^a br. Stokes

DOCUMENTI ALLEGATI



SERVIZIO SANITARIO REGIONALE
EMILIA-ROMAGNA

Istituto Ortopedico Rizzoli di Bologna

Istituto di Ricovero e Cura a Carattere Scientifico



IRCCS · ISTITUTO · ORTOPEDICO · RIZZOLI

L'ammalato suddetto, è ammesso alle infermerie, Classe _____ colla retta
di L. _____ al giorno.

IL SEGRETARIO

ISTITUTO ORTOPEDICO RIZZOLI

SEZIONE FERITI DI GUERRA

Reparto *Ufficiali*

Letto N. _____

Ammissione *21 Febbraio 1919* Dimissione _____

Cognome e Nome *Ant. Finardi Sg. Guido*

Luogo di nascita *Cenulli* Età *24 a*

Reggimento *35^a* Corpo *Santeria*

Diagnosi *Amputazione al 3° inf. della coscia sinistra*

ANAMNESI

Ferito il 18 giugno 918 a Dossò Alto da schegge di granata alla gamba sinistra con frattura comminuta della tibia - alla gamba destra alla manica al capo. Medico ambulatorio di Asolo, il 24 s.m. all' Ospedale N. da campo. Osp. di Asolo, il 24 s.m. trasferito all' Ospedale Principale di Verona, dove il 26 s.m. fu amputato al 3° inferiore della gamba sinistra (Nel giugno sopra di utero) che gli fu dato per 5 mesi. Nel luglio fu ricamputato alla gamba sinistra al 3° inferiore e nell'aprile strigliamento all'inguinale destro per inf. e nell'aprile strigliamento all'inguinale sinistro. Il 30 gennaio ricamputato al 3° medio della coscia sinistra. Il 30 gennaio trasferito all' Ospedale Ambulatorio di Verona. Il 7 febbraio 19 alla locale Sezione Manovre. Da via. Entra in questo Istituto per un periodo di protezione.

STATO PRESENTE

Capo: Cicatrice infornate aderente in corrispondenza del
sopravento sinistro, con mancanza di tenute oculo sottostante.

Arto inf. destro: Cicatrici infornate aderenti al 3° sup.
della coscia regione interna, 3° sup. della coscia regione esterna.
Altra cicatrice coi caratteri delle prime alla regione ingui-
nale destra 4 dita lontana al diritto della spina S. 4. L. (1)

Arto sup. destro: Al 4° metacarpo 3° medio cicatrice aderente
al tenute oculo sottostante. Si palpa il 4° metacarpo fratturato
e consolidato in buon atteggiamento.

Arto inf. sinistro. Mancanza di amputazione
al 3° inf. della coscia. Lunghezza del moncone
cent. 37 della S. 4. L. S. Cicatrice terminale obliqua



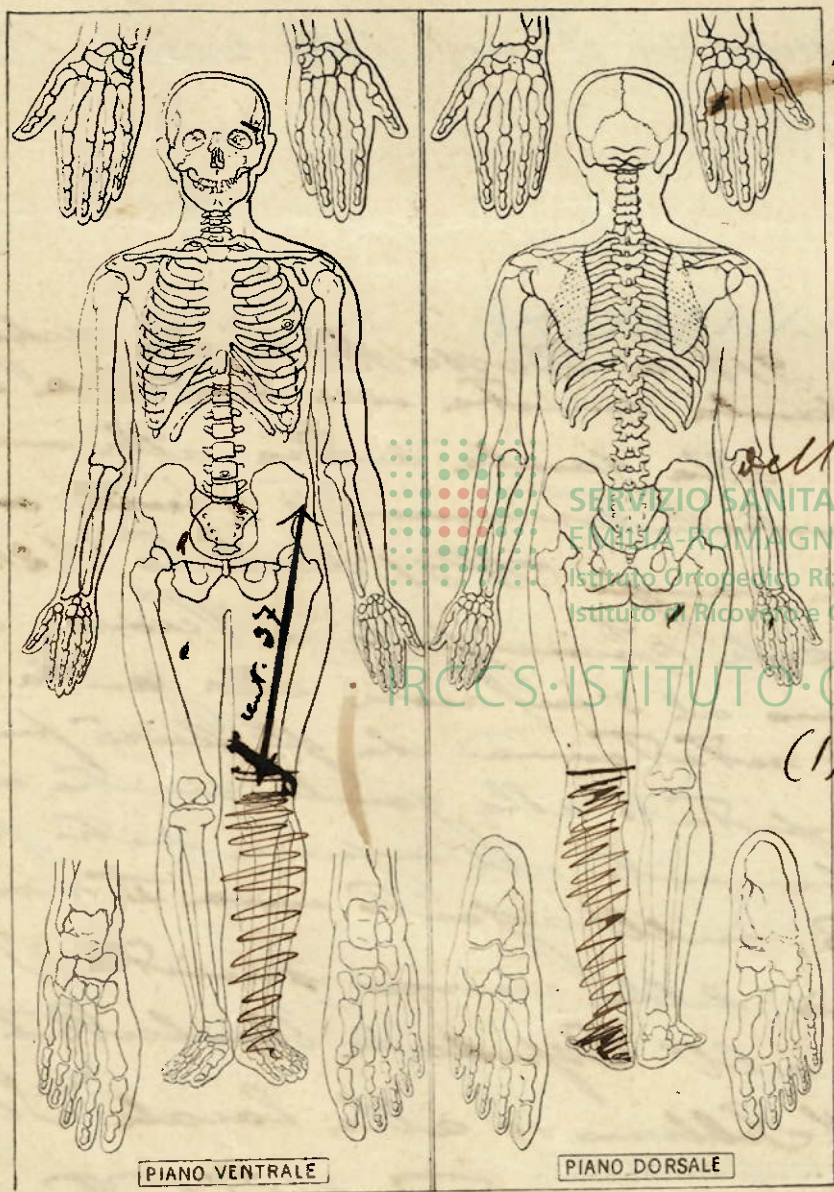

dell'utero all'interno
e del cane all'alto. E
ben consolidata e
in parte aderente.

All'apice del moncone
all'angolo esterno del
cicatrice usarsi la
prominente di ~~il~~

dell'ultimo porzione del
femore: l'osso prominente
ha un aspetto giallastro
e misura circa 2 cent.
lunghezza.

(1) Gamba destra è anche
sata in leggera flessione.

DATA	DIARIO
25/11-19	Cade spontaneamente il segretto femminile.
18. Novembre 1919	Condizioni delle cicatrici del di quella capo e degli arti di destra immutate dall'is. obb. precedente - - Il moncone di amputazione di coscia rin- i ore solidamente chiuso, sebbene le cicatrici molto aderente al moncone scheletrico del femore - non ha alcun disturbo notevole - porta un pilone con piede in attesa dell'arto definitivo -

SERVIZIO SANITARIO REGIONALE
EMILIA-ROMAGNA
Istituto Ortopedico Rizzoli di Bologna
Istituto di Ricovero e Cura a Carattere Scientifico

Alena



Pulse Temp.



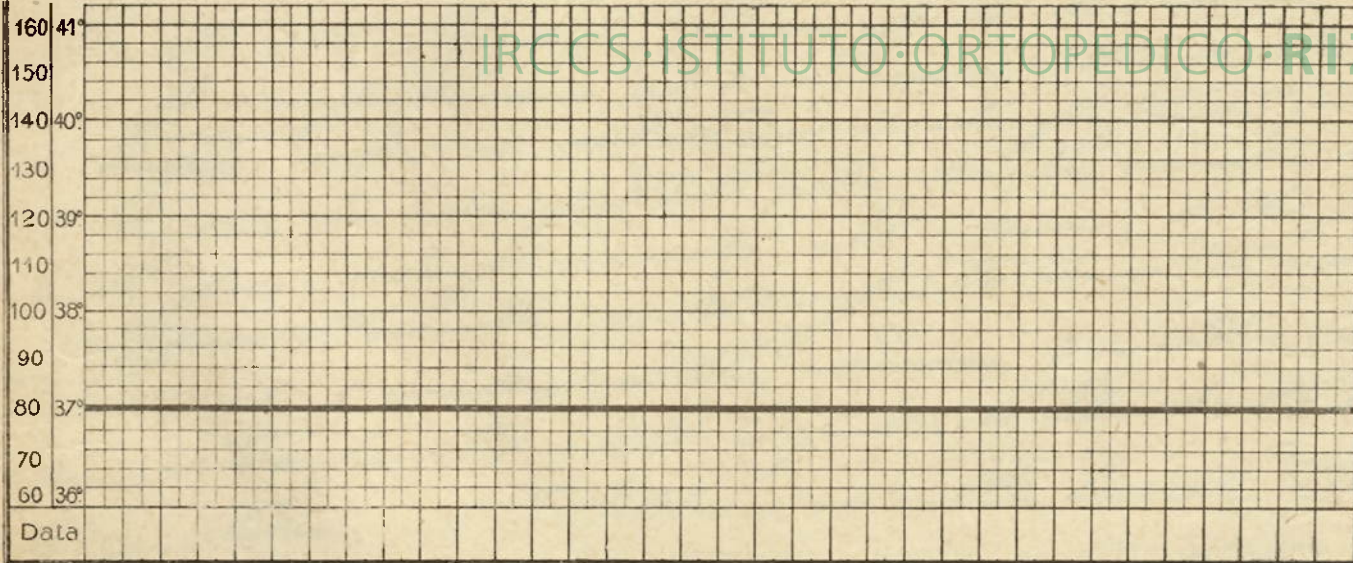

IRCCS · ISTITUTO · ORTOPEDICO · RIZZOLI

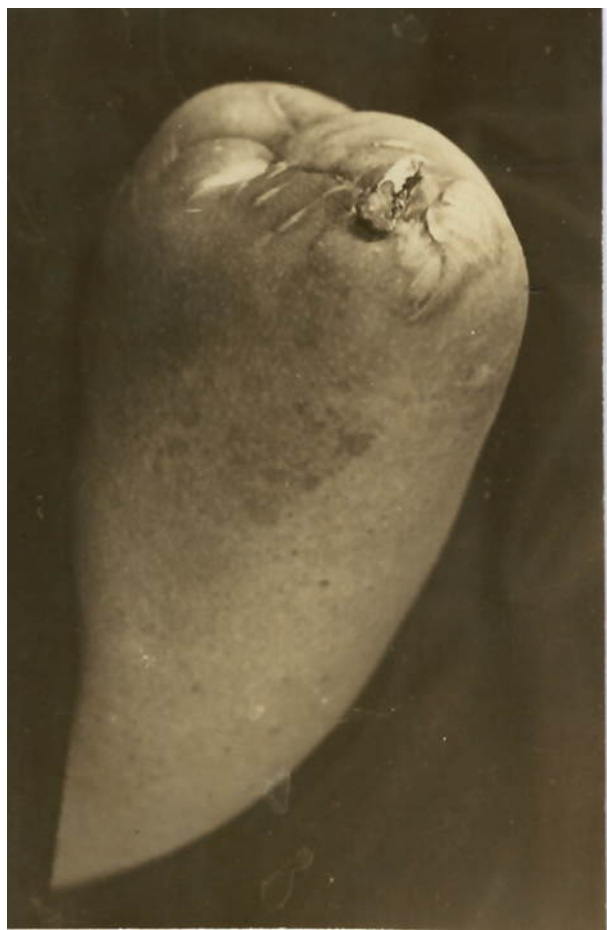

SERVIZIO SANITARIO REGIONALE
EMILIA-ROMAGNA

Istituto Ortopedico Rizzoli di Bologna
Istituto di Ricovero e Cura a Carattere Scientifico



IRCCS • ISTITUTO • ORTOPEDICO • **RIZZOLI**



SERVIZIO SANITARIO REGIONALE
EMILIA-ROMAGNA

Istituto Ortopedico Rizzoli di Bologna
Istituto di Ricovero e Cura a Carattere Scientifico



IRCCS · ISTITUTO · ORTOPEDICO · **RIZZOLI**