

16
Amputato qua
Agricoltore
Bentanti
Elementare
490
ISTITUTO ORTOPEDICO RIZZOLI

SEZIONE FERITI DI GUERRA

Reparto

Letto N.

Ammissione

31 Marzo 1919

Dimissione

Cognome e Nome

Veronese Giuseppe Sergente

di Antonio

Luogo di nascita

Porto Tolle (Adria) Età 21. 1898

Reggimento

17°

Corpo

Fanteria

Distretto di Rovigo

Diagnosi

Postumi di frattura della gamba d. al 3° infer.

con callo deforme e deviazione del piede al lato esterno

Il 20-4-19 - Amputato coscia d. al 3° inferiore

ANAMNESI

Ferito il 6 Giugno 1918 a Boron
Valpurga da scheggia di granata alla coscia
e alla gamba destra. Fu ricoverato al
l'Ospedale da Campo # 88, da dove il giorno
stesso passò all'Ospedale di Tappa in Chiene
e dopo trenta giorni fu ricoverato all'Ospedale
da campo # "0210". Successivamente passò
all'Ospedale "Croce Rossa" in Crema, poi all'O.
ospedale di Tappa in Portogruaro, quindi a Bologna
Ospedali "Seminario" e "S. Croce", da dove pro-
viene per continuazioni di cure.



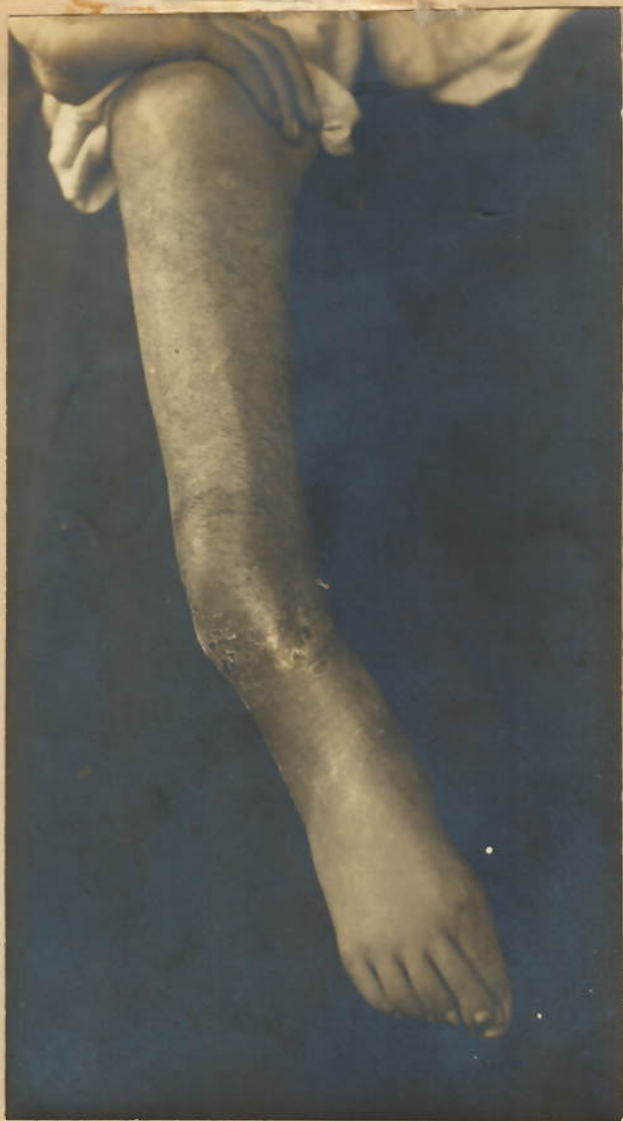

TO
ole
mi
d lo
er.
ologn

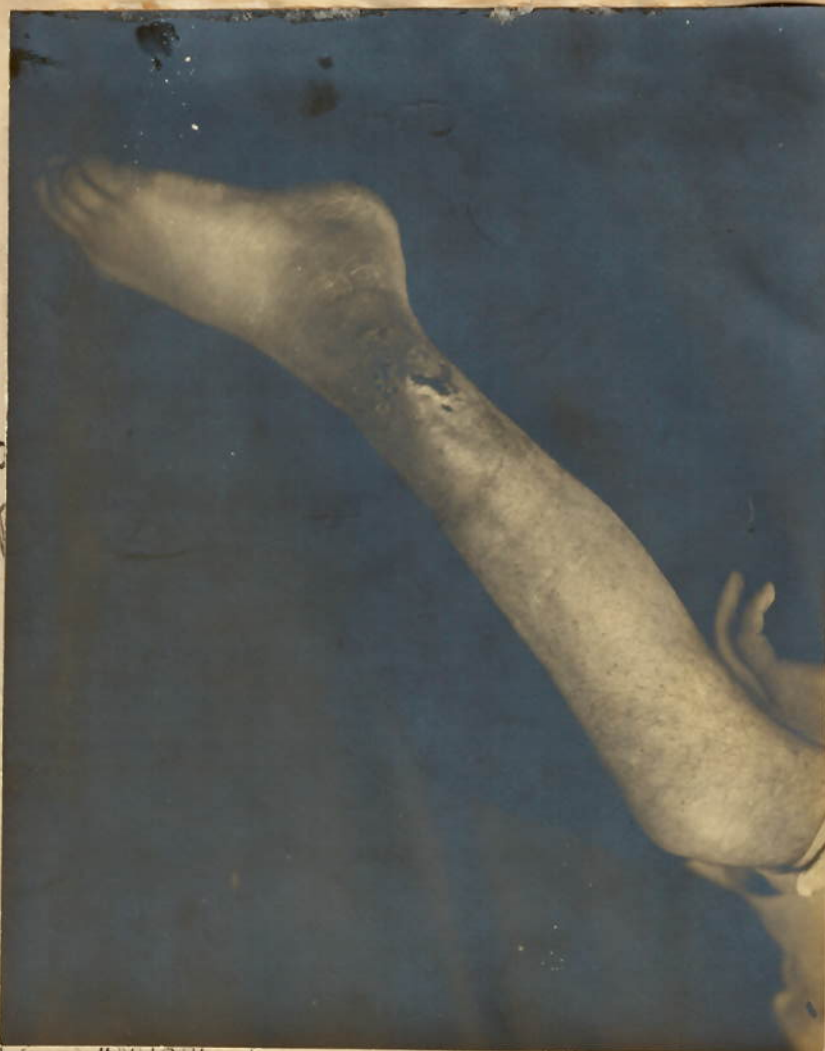

er,
ta



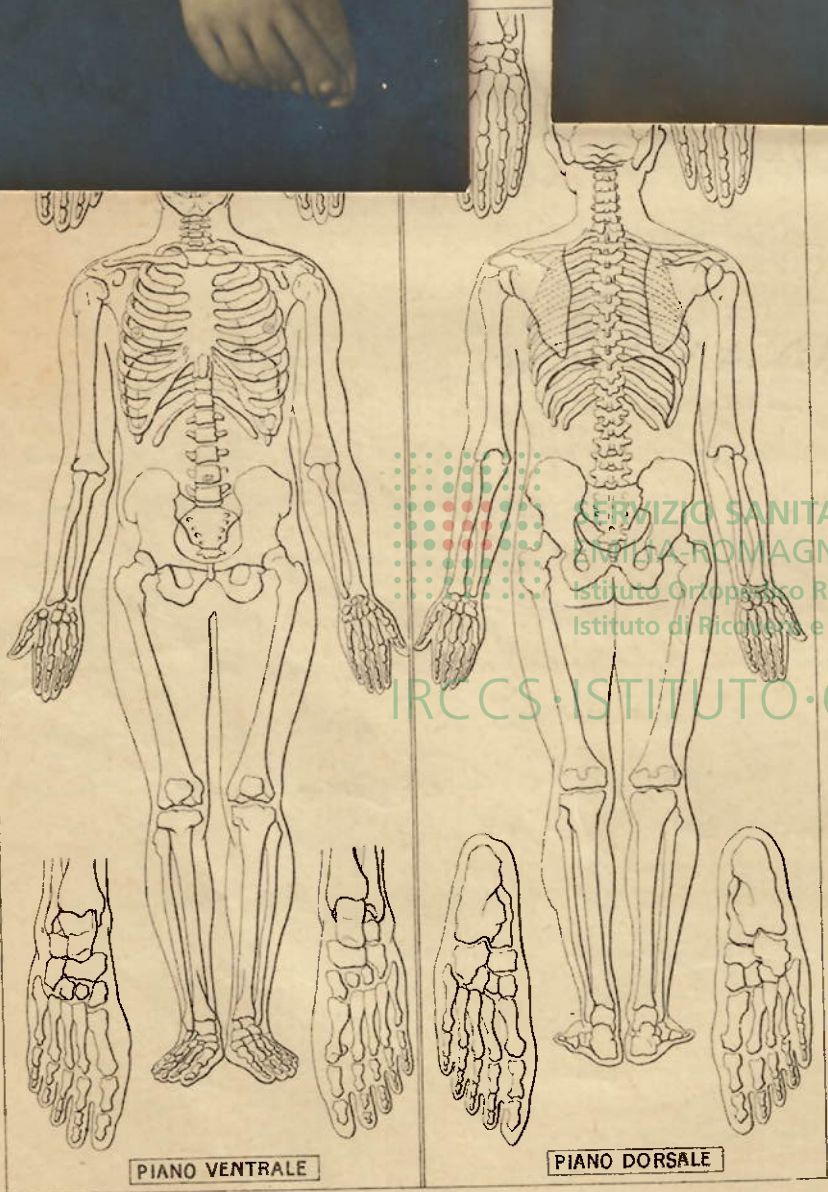

PIANO VENTRALE

PIANO DORSALE



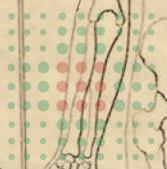

SERVIZIO SANITARIO REGIONALE

EMILIA-ROMAGNA

Istituto Ortopedico Rizzoli di Bologna

Istituto di Ricovero e Cura a Carattere Scientifico

IRCCS · ISTITUTO · ORTOPEDICO · RIZZOLI

DATA	DIARIO
2. IV 919	Eterossioni buon - Osteotomia del perone - Si è fatta una incisione a due punti uno da lo legare all'osso e un'altra per la vena a fine di flussare il capo, accorciandolo, in modo da permettere l'uscita completa dell'osso per la ferita. Le superfici di quest'osso rivestite completamente di tessuto fibroso denso e duro. Il capo infer. è accolto in una neo art. c. quasi a tipo di giuntura. Si aggrappa il tessuto e si raddrizzano i due capi. Si fissano con agrapha. Intesa. drenaggio in gomma.



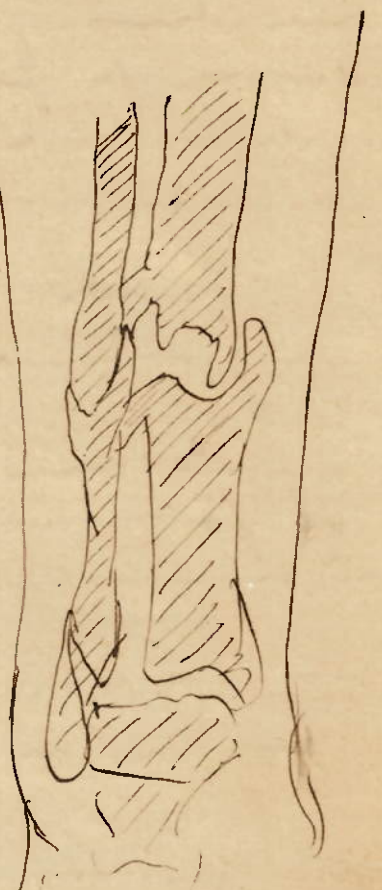

SERVIZIO SANITARIO REGIONALE
 EMILIA-ROMAGNA
 Istituto Ortopedico Rizzoli di Bologna
 Istituto di Ricovero e Cura a Carattere Scientifico



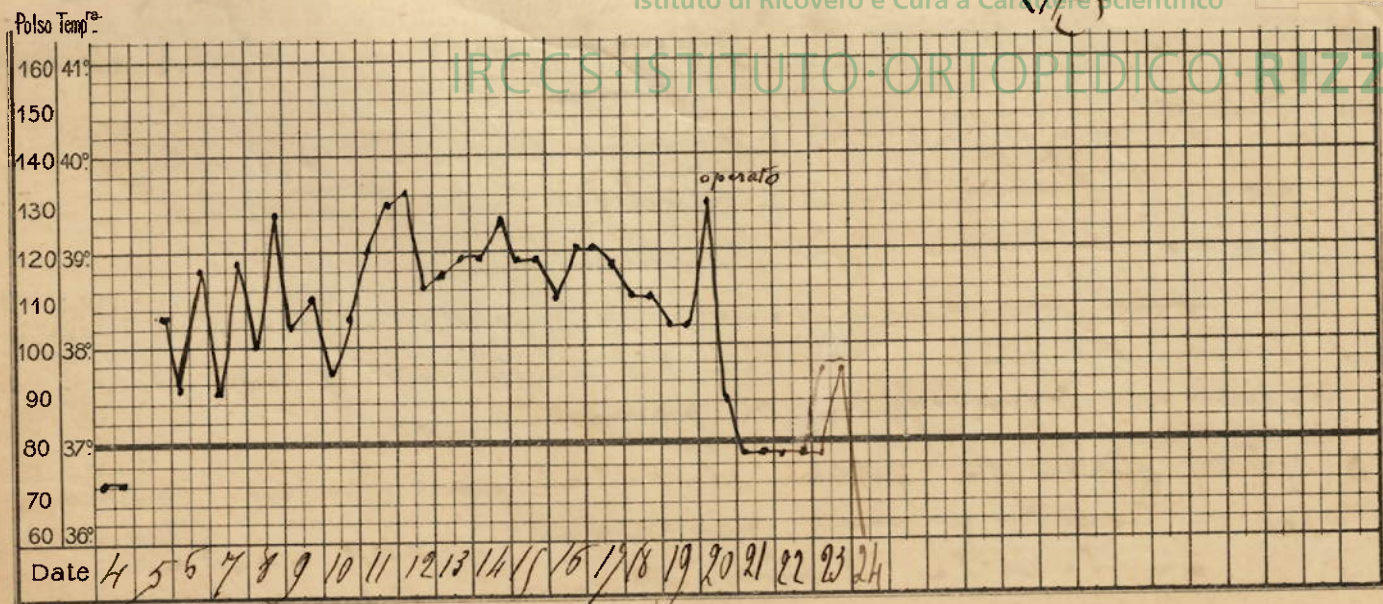

IRCCS-ISTITUTO-ORTOPEDICO-RIZZOLI

6-IV-Modificazione - La finestra d'apparato in corrispondenza della ferita al lato esterno della gamba. I punti in cui si sono un po' ritirati. I bordi della ferita si presentano assai turchi e arrossati. La regione è scarsa e sirolo-puerile.

9-IV-Modificazione - Si tolgono i punti e uno dei due drenaggi di gomma (quello superiore). La supra la ferita al lato anteriore. La suppurazione si è estesa anche a quella ed è più abbondante. Il malato è agitato ag. forte.

11-IV-Modificazione - Si sostituisce il drenaggio di gomma, rimasto nella ferita al lato esterno, con altro più ampio, fornito di anello con la ferita al lato anteriore. Il fomento inf. con tibia fonda-rotazionale è rimasto sopra.

13-IV-Modificazione - La gamba si presenta un po' meno tumefatta e arrossata.

15-IV - La suppurazione verso il lato interno della bacina praticata nell'apparato. I drenaggi nella ferita sono meno arrossati. La suppurazione si è un po' abbondante.

17-IV - Iniezione intracutanea di electargol.

18 " ~~La medesima iniezione~~ ohé c'è più to

19 " Tumefazione e arrossamento al ginocchio con fluttuazione - Subdilemia - Febbre elevata, polso piccolo, frequente.

Con anestesia locale si pratica l'antrotomia bilaterale del ginocchio, tanto alta a coprire raccolta purulenta - Drenaggi di gomma.

20-IV - Persiste febbre elevata con polso piccolo, frequente. Con iniezioni generali sufficaci.

Si decide l'antiflogistica che, sotto nome di si estende, viene eseguita al 1/3 inf. con l'aggiunta di un rubato circolare - Placchisti.

131

DATA

22-1

Veronesi Giuseppe
Riformato - Riformato in data 6-6-19
all'ospedale Rizzoli in dipendenza
del collegio Medico di 1° grado.

riavuto
tenuto

25-1

28-

Il Capitano Medico
Dott. Colonnello Medico
11. di Direttore dell'Ospedale
Settembrini

di

margini
ori-

COLLEGIO MEDICO PERMANENTE DI 1.º GRADO

23.

1-1

28

29

Il *Sergente Veronesi Giuseppe*

17.º Reggimento *Fant.* ha subito oggi
medico-collegiale ed ha dichiarato di accet-
tudo del Collegio Medico.

di quarta categoria *(riformato)*
(Definito Fav.)

28-6-1914

Capitano Medico



SERVIZIO SANITARIO REGIONALE
EMILIA-ROMAGNA

Istituto Ortopedico Rizzoli di Bologna

Istituto di Ricovero e Cura a Carattere Scientifico



Pulso Temp.



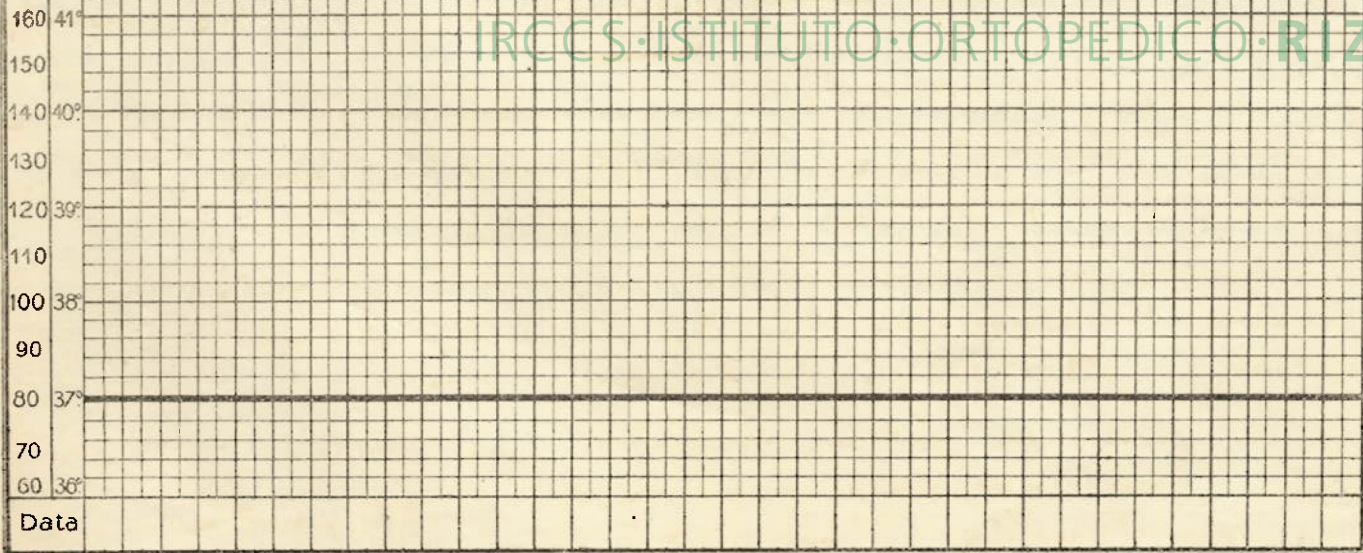

IRCCS-ISTITUTO-ORTOPEDICO-RIZZOLI

DATA	DIARIO
22-IV-19	Condizioni generali sensibilmente migliorate - Temperatura normale - Tutto buono - Ferita più dolente -
25-IV-19	Si applica un apparecchio a trazione -
28-IV-	Si suturano i margini della ferita -
8-V-	Induzione - Si tolgono i punti - I margini dei lembi si sono un po' divaricati - La ferita è ricoperta di buona granulazione -
23.6-19	Ferita completamente cicatrizzata
1.7-19	licenza g. 30 -
28.8-19	Rientro
2.9-19	licenza g. 11

SERVIZIO SANITARIO REGIONALE
EMILIA-ROMAGNA

Istituto Ortopedico Rizzoli di Bologna

Istituto di Ricovero e Cura a Carattere Scientifico



IRCCS · ISTITUTO · ORTOPEDICO · RIZZOLI



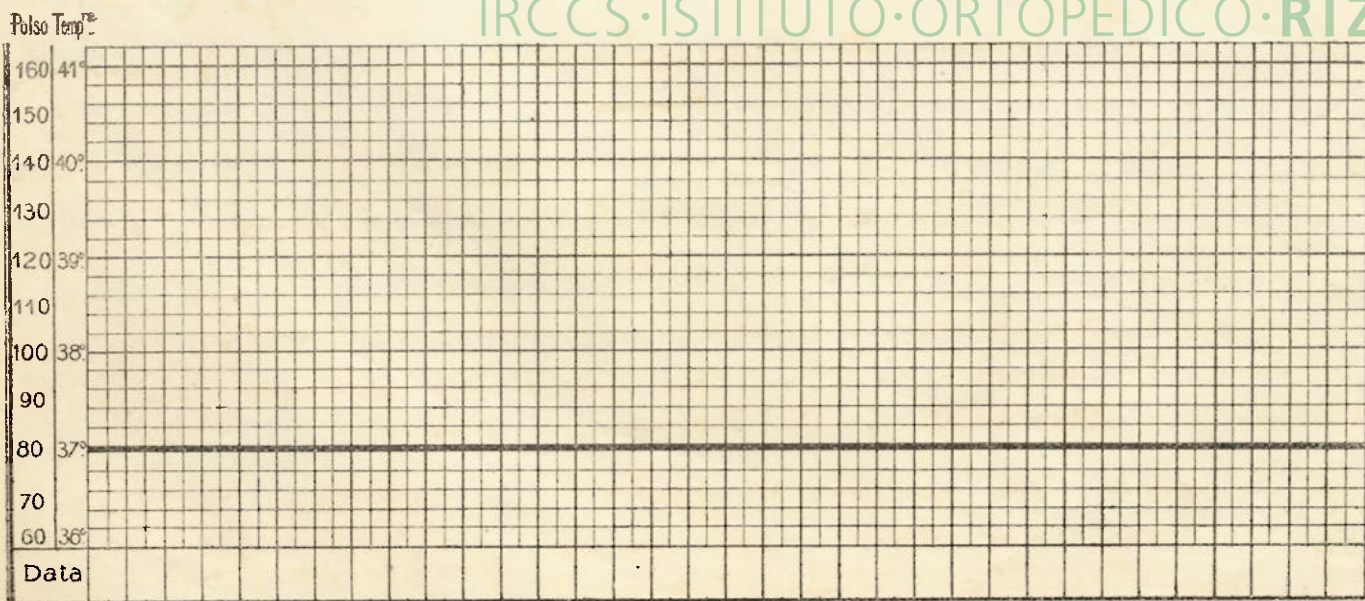

Istituto Ortopedico Rizzoli

Data d'ingresso, li 31 Marzo 1919

Cognome

Veronese

Nome

Giuseppe

Paternità

di Antonio e Finofello Egido

Età

Cl. 1890

Peso

Matr. 17748

Altezza

Reggimento

17. Fanteria

Grado

Sergente

Celibe, ammogliato, vedovo

Numero dei figli e loro età

uno anno 3

Luogo di nascita

Porto Tolle (Adria)

Indirizzo

id

Professione anteriore

Agricoltore

Professione desiderata

Grado d'istruzione

5.ª Elementare

Diplomi, referenze

Data della ferita

6 Giugno 1918

Data dell'amputazione

Arto amputato o regione dell'amputazione

Portum di frattura alla
gamba d. al 3.º inf. con callo

Stato del moncone

deformo e distruzione del
fede al lato esterno; in seguito

Apparecchio di protesi

Amputazione carcia d.
al 3.º inferiore.

20-4-19



IRCCS · ISTITUTO · ORTOPEDICO · RIZZOLI