

ISTITUTO ORTOPEDICO RIZZOLI

Sezione

Ufficiali

Statistica N.

Ammissione

1 - 3 - 22

Dimissione

Cognome e Nome

Ton Montese Gaetano

Età a 31

Luogo di residenza

Genova - Corso Vittorio

Professione

Diagnosi

postumi ferite ai piedi

Cura

IL MEDICO ASSISTENTE

Montanari

È sempre stato bene.

Il 16 di giugno 1921 fu la caduta di un proiettile di 37 che
 e cefalon ha riportato una ferita al piede sinistro con
 asportazione dell'elluce e del I metatarso e di 2
 falangi del 2° dito nonché una scheggiatura della
 superficie. Al piede destro ha pure riportato vasta
 ferita alla punta scheggiata con foro d'uscita
 al dorso del piede. Ha pure avuto asportate 2 falangi
 al dito mignolo ed una all'indice della mano
 sinistra. Fu accolto all'ospedale dove restò per
 8 mesi attendendo che le ferite si chiudessero.

L'I. riferisce che le ferite non suppurarono e che
 mai ebbe temperature febbrili.

ESAME OBBIETTIVO

In tinnito? ~~inghiottito~~ ~~assorbimento~~ ~~non~~

Mano sinistra - amputazione 2° e 3° falange mignolo - 3° anulare

Arco plantare - vasta escara ~~di~~ tutto il lato interno, ~~affondamento~~
del I e 2° dito e del I metatarsale. Movimenti anche
conservati alla tibio astragalo, lievemente diminuiti i movimenti
di lateralità - aboliti per ora gli altri movimenti abduzione
e flessione dita. Chiave restringimento del tendine d'Achille. Piede
in valgismo e in rotazione lieve esterna



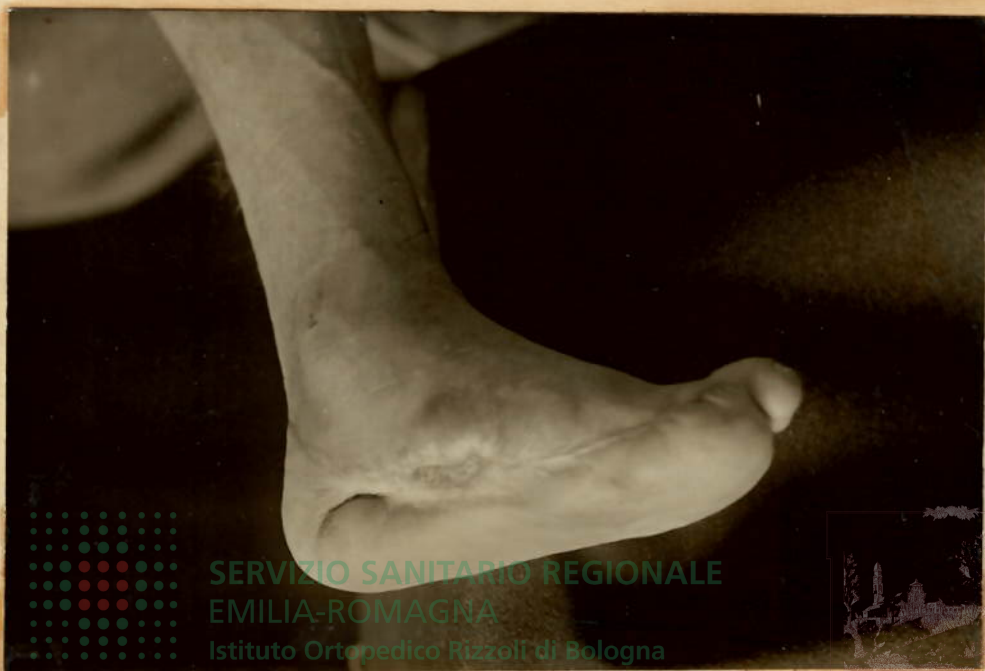

SERVIZIO SANITARIO REGIONALE
EMILIA-ROMAGNA

Istituto Ortopedico Rizzoli di Bologna

Istituto di Ricovero e Cura a Carattere Scientifico

IRCCS · ISTITUTO · ORTOPEDICO · RIZZOLI

Data

Tomo - m. r. - Kirasitaggi

2.3.22

3.3.22

Si è aperta fistola alla caviglia in post
calzaguano - con efuso di lieve puer
pi media -

5 -

Si è col ferro con frezamento
di macchina (non fa dire) per
sotto una compressa con nastro
in mezzo alla pianta del piede
in corso della testa dei metatarsi
si fa un paio - dai forni
per la via di mezzo ai movimenti

11

Fistola e epoca procedono per
speciale -   SERVIZIO SANITARIO REGIONALE
EMILIA-ROMAGNA
Istituto Ortopedico Rizzoli di Bologna
Istituto di Ricovero e Cura a Carattere Scientifico

18

Chiusa la fistola

deculato alla pianta in via di
riperistrio - movimento del piede
aumentato. Si mette al
calzaguano piccolo e medio e compressa
dell'equinifera -

Data

25-8-22

Il piede è più mobilizzato,
pianga alla pianta ormai guarita
la fistola ancora chiusa -
Fatta parpa con plantare e rialzo
al calcagno - camminava bene al
bastone e senza dolore - ^{Accus}
dolore alla gress in corrispondenza ^{della testa} del
1° metatarso rimasto dove c'è
anche allo -

12 apr

22 -

Ha parpa e plantare
che vanno bene - Il
piede è ben sostenuto
guarite le piaghe -
Il movimento di flessione
della gress è retto e
va migliorando. Si grava
in grava - Cammina a
lungo senza dist. e corretta -
Si dimette