

904

Istituto Ortopedico Rizzoli

BOLOGNA

N. _____

Li

12-3-

1920

Cognome, Nome e Paternità del Malato

Accompagnamenti

Genente
Marenghi Sig. Maurizio
di Emilio
5 Adorni

DOCUMENTI ALLEGATI



SERVIZIO SANITARIO REGIONALE
EMILIA-ROMAGNA

Istituto Ortopedico Rizzoli di Bologna
Istituto di Ricovero e Cura a Carattere Scientifico



IRCCS · ISTITUTO · ORTOPEDICO · RIZZOLI

L'ammalato suddetto, è ammesso alle infermerie, Classe _____ colla retta
di L. _____ al giorno.

IL SEGRETARIO

ISTITUTO ORTOPEDICO RIZZOLI

Sezione

Ufficiale - -

N.

Ammissione

- 12 - VII 1920 -

Dimissione

Cognome e Nome

Marenghi Manlio -

Età a 21 -

Luogo di Nascita

Como -

Professione

Diagnosi

Spalle destra condolante da reserzione -

Cura

Esito

IL MEDICO ASSISTENTE

Ferito il 20 Novembre 1917. da proiettile di mitraglia
 rice alle metà stammi di salvi
 Operato il 3. Dic. 1917 a Mathausen. eli reserzione delle spalle.
 Rioperato il 7 ottobre 1918 per seno fistoloso a como

- Condizioni funerali ottime -

Spalle destra non olanti per ampia resezione dello scheletro -

Una lunga cicatrice parte da dietro le punte dell'omomion, e corre in avanti e in basso fino al terzo superiore del braccio -

Vi è una visibile deficienza delle parti molli e scheletriche del moncone della spalla. Le porzioni di muscoli conservati sono però in buone condizioni e attivamente valide. Con permangono parte dei fasci anteriori e posteriori del deltide - che servono per fissare il moncone dell'omero contro le scapole e a sollevarlo alcune non riescono ad abduzione -

Il pr. pettorale è attivo: ma non a tal punto da mancare le sue inserzioni laterali -

Polso e mano non hanno alcuna alterazione delle mobilità e sono in buone condizioni trofiche -

Altezza di 4 cm. da quella che risulta stenuita dall'omomion all'olecrano -

34 cm. a destra e 38 a sinistra -

Perimetro del braccio 28 d'ambito i lati -

21. elettro - contrazione faradica buona del tricipite, brach.

antere - pettorale e fasci anteri del deltide - deboli del

tricipite - e rotando del 10th spinoso i fasci posteriori laterali del deltide -

ottime le contr. del tricipite -



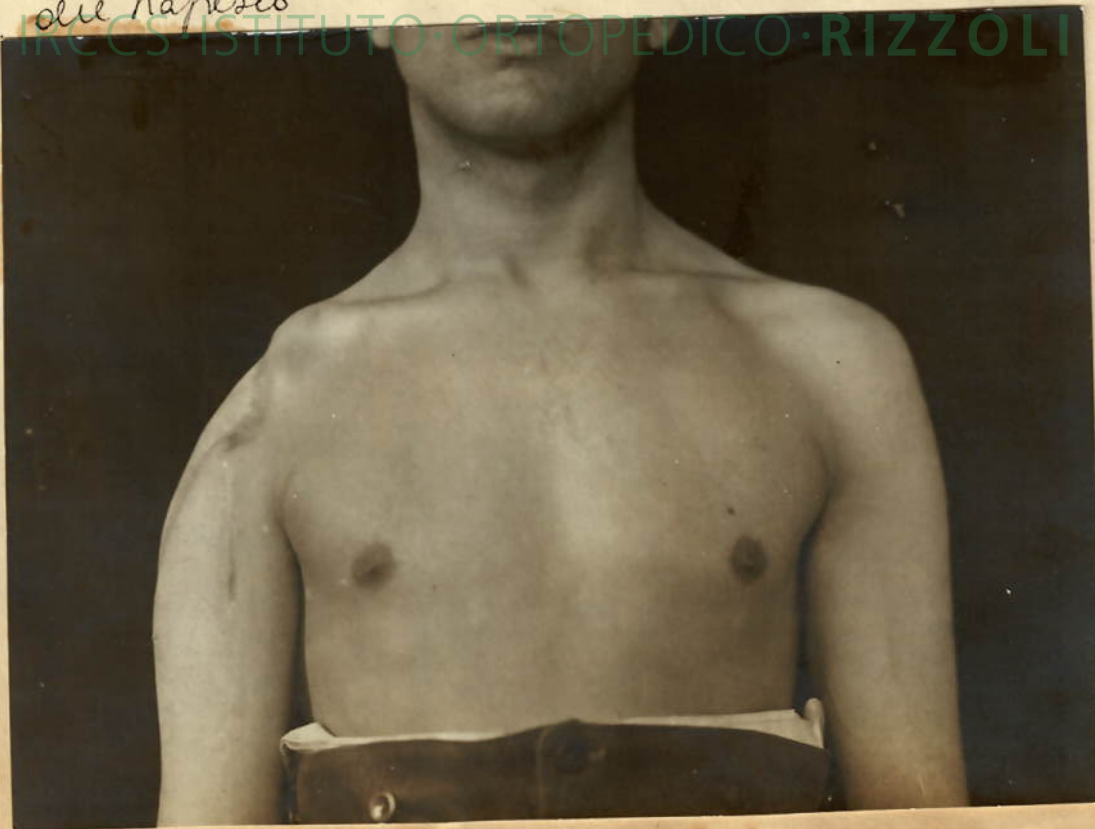

Data	OSSERVAZIONI GIORNALIERE	Prescrizioni	Dieta
19 III.	<u>Stenoniani</u> - Taglio arcuato lungo la prepone cicatrice - - Isolamento del moncone omerale e della glenoide e demarcazione dal connettivo cicatriziale che li ricopre: per le due superfici sono ricoperte di connettivo denso si affonda una lamina di connettivo facciale a formare una specie di fascia - - Prelevato un lembo di fascia lata lo si passa entro un tunnel osseo praticato tanto nel corno omerale che nella coracoide e lo si sutura su se stessa a costituire un legamento di sospensione dell'omero la cui parte mediana resta con a contatto della glenoide pure ricoperta - l'utero della capsula sopra lo chelico. Sunti di avvicinamento dei muscoli e suture delle ali - apparecchio girato.		
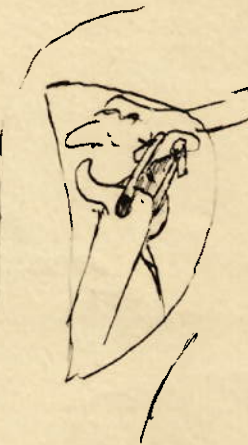

30 III	<u>Volgare fletti e punti.</u>		
3. V. 20	<u>Papa al Goradun</u>		
5. V. 20	<u>Inizio cura ambulatoria</u> - Ciostria chirurgia chiusa - Spalla fissa: la contrazione del bicipite è abbastanza valida, riesce a mantenere il braccio leggermente discosto dal torace e a fletterlo indietro per una quantità di gradi. Porta apparecchio fissato in abduzione -	SERVIZIO SANITARIO REGIONALE EMILIA-ROMAGNA Istituto Ortopedico Rizzoli di Bologna Istituto di Ricovero e Cura a Carattere Scientifico 	

ISTITUTO ORTOPEDICO RIZZOLI

SEZIONE FERITI DI GUERRA



Reparto

Letto N.

Ammissione

3^a M-gio 1920

Dimissione

Cognome e Nome

Marengoli Mario

Luogo di nascita

Como

Età 22

Reggimento

5^a Alpini

Corpo

Diagnosi

ANAMNESI

V. cart. int.



SERVIZIO SANITARIO REGIONALE
EMILIA-ROMAGNA

Istituto Ortopedico Rizzoli di Bologna

Istituto di Ricovero e Cura a Carattere Scientifico



IRCCS · ISTITUTO · ORTOPEDICO · RIZZOLI

DATA	DIARIO
10.5.20	V. Colomullo ha appena incominciata la cura continua
9.6.20	V. Sig. Col. Seguita la cura -
20.7.20	Il braccio non può stare libero senza disturbo. La fless del gomito è più valida l'estensione pressoché completa. Ha un lieve movimento di abduz. della spalla -
24.7.20	V. Col. Med. continua la cura. Il capo prop. a Janghlin. Decidere dopo V. del prof. Patti se poi il capo di continuare o di sospendere con aspettativa o V. Col.
3 agosto	V. prof. Patti - ha la sensazione di solidità del braccio, qualche contratt. in parte a vuoto per abbandono del



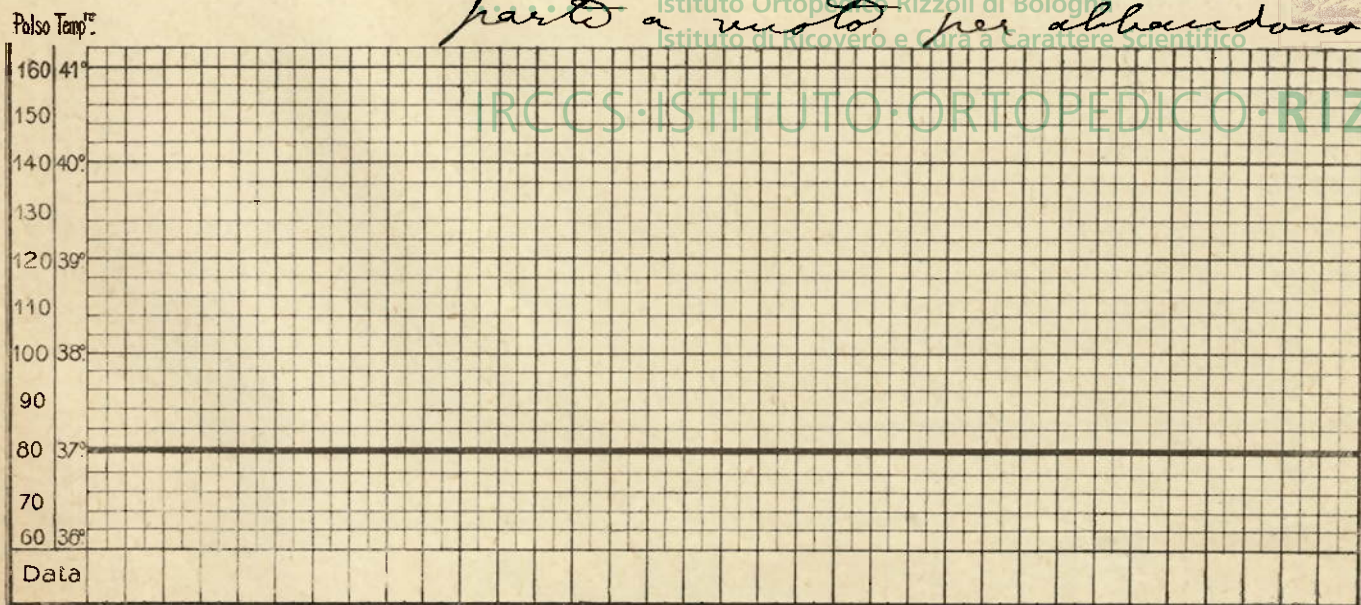

deltoidale con un peso però abduzione leggermente il br. il trofismo è migliore. i movim del gomito - mano poco migliori -

30-8-20 Treve Dineffe



SERVIZIO SANITARIO REGIONALE
EMILIA-ROMAGNA

Istituto Ortopedico Rizzoli di Bologna
Istituto di Ricovero e Cura a Carattere Scientifico



IRCCS · ISTITUTO · ORTOPEDICO · RIZZOLI



SERVIZIO SANITARIO REGIONALE
EMILIA-ROMAGNA

Istituto Ortopedico Rizzoli di Bologna
Istituto di Ricovero e Cura a Carattere Scientifico



IRCCS·ISTITUTO·ORTOPEDICO·**RIZZOLI**

24 Gennaio 1920.

tenente Mario Maranghi

Spalla Destra



SERVIZIO SANITARIO REGIONALE
EMILIA-ROMAGNA

Istituto Ortopedico Rizzoli di Bologna
Istituto di Ricovero e Cura a Carattere Scientifico



IRCCS · ISTITUTO · ORTOPEDICO · RIZZOLI