

ISTITUTO ORTOPEDICO RIZZOLI
SEZIONE FERITI DI GUERRA

52 B

Reparto 21-11-18
16-9-18
Ammissione 21 Luglio 1918 Dimissione 11 Agosto 1918
Cognome e Nome Chiesa Francesco «Soldato»
di Domenico
Luogo di nascita Casanova Valparma (Parma) Età 1884
Distretto di Parma
Reggimento 4° Corpo Alpini 503 Comp. Milt.

Diagnosi Occhio destro enucleato —
Tumore alveolare gonfiato destro —

ANAMNESI

Riferisce che il 26 Gennaio 1918 a Longhignago
mentre era da servizio con le mitragliatrici per
la difesa aerea fu colpito da schegge di bomba
di aeroplano all'occhio destro, al braccio destro e
gamba destra. Trattamente venne ricoverato
all'Ospedale da Campo N° 85, i primi di Febbraio
passò a quello di Carpenedo N° 240. Il 14-2-1918
all'Osped. Michelini di Faenza - il 12 Marzo a
quello Civile di Faenza. Il 10 Luglio 1918 venne
trasferito all'Osped. Oculistica di Bologna ed il 21
entra al Rizzoli.

STATO PRESENTE

Occhio destro enucleato -

Warda asportazione della volta sopraorbitale destra -
ferocita totale del globo oculare - Cicatrice irregolare
trasversa chiusa.

Pseudo artrosi del gomito destro = cicatrice irregolare
aderente, lineare, chiusa - Movimenti della mano con-
servati - Wasta cicatrice irregolare, aderente al cavo po-
pileo destro = piccole cicatrici alle gambe.



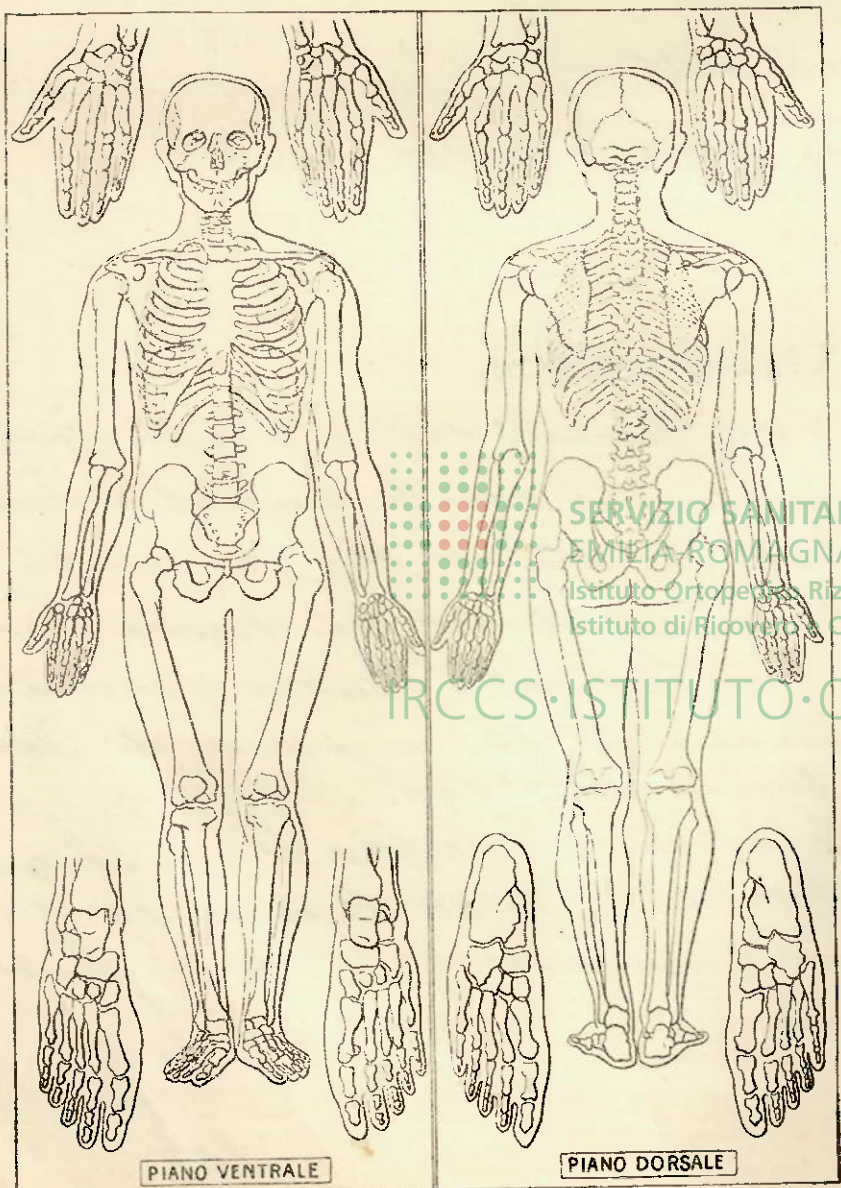

SERVIZIO SANITARIO REGIONALE
EMILIA-ROMAGNA
Istituto Ortopedico Rizzoli di Bologna
Istituto di Ricovero e Cura a Carattere Scientifico
IRCCS · ISTITUTO · ORTOPEDICO · RIZZOLI



Direzione dell'

N.°

Il Soldato
del 503^a C. Reggim.

stesso la visita di
chiarato di accettare
pensione di quattro
(Pensione di Seconda)

IL CAPITANO MEDICO

Scum



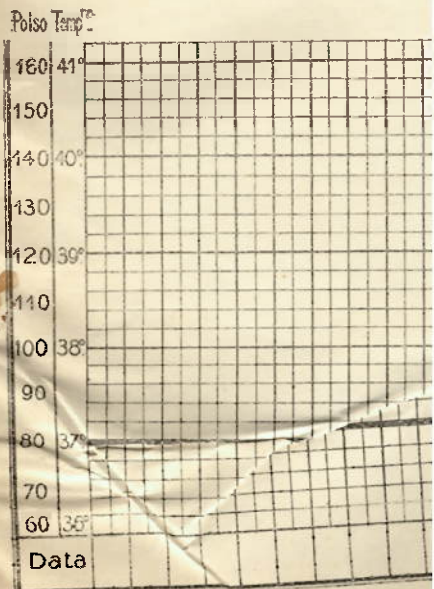

TE

sopraorbitale ostia-
u - Cicatrice irregolare
ro = cicatrice irregolare
venti della mano con=
adherente al cavo po-
le gambe.



Direzione dell'Ospedale Militare di Bologna
N.º Collegio Medico.

1.
1/2
2
20
5
2
2.

Il Soldato Chiesa Francesco
del 503.^a C. Reggimento (4.º Alpini) ha subito oggi
stesso la visita di rassegna e quella medico collegiale. Ha di-
chiarato di accettare il giudizio del Collegio Medico, che gli assegna
pensione di quattro anni con l'assegno temporaneo di:
(Pensione di Seconda Categoria) Reg. del 5-IX-95 N.º 603

N.º 9046
Ha dr.
S'
S'
No 603

EMILIA-ROMAGNA
Istituto Ortopedico Rizzoli di Bologna
Istituto di Ricovero e Cura a Carattere Scientifico
Bologna, li 28 Ottobre 1918.
IL CAPITANO MEDICO. Capitano Martino

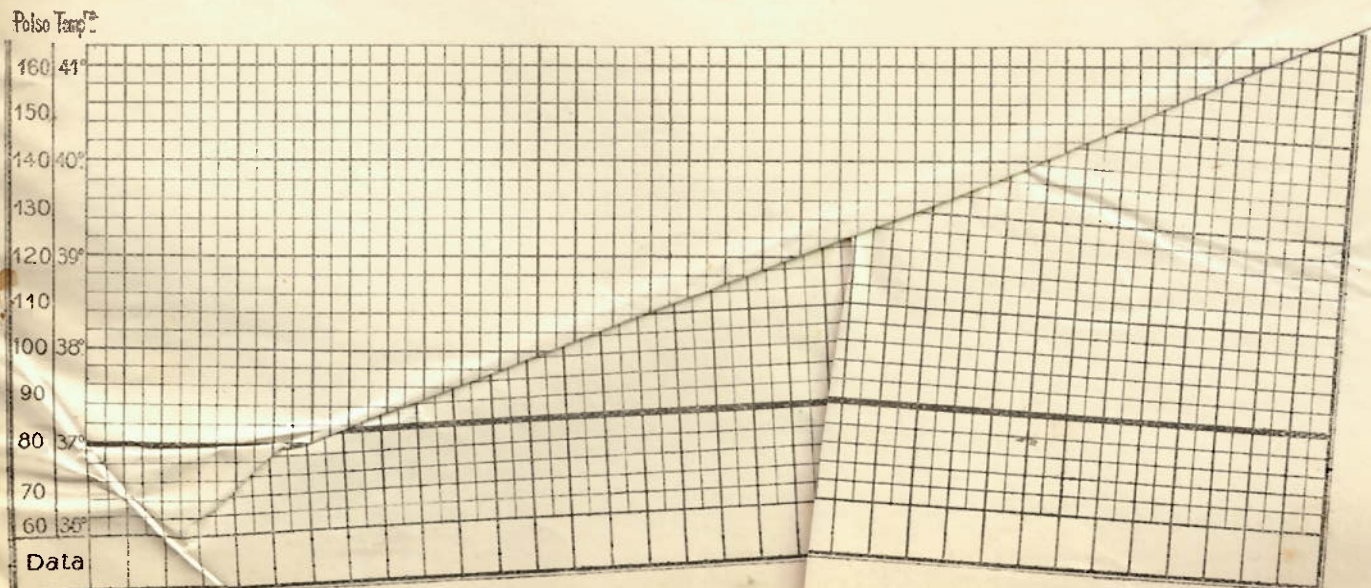

E

sopraorbitale ossuta.
c - Cicatrice irregolare
o = cicatrice irregolare
enti della mano con-
dolente al cavo po-
le gambe.

11 Agosto-18	Sinistri in licenza di g. 30
14-9-18	Spina
2-10-18	Trovato di seccato braccio destro - N° 5045
28-10-18	Ha subito la visita medica collettiva. Ha ch. chiesto d'autore il giudizio del collegio medico e gli assigla la competenza d' guarirli anni con l'ingran temporaneo d' Pensione d'Invalidità. Ref. del 5-11-19 No 603
5-11-18	in licenza di g. 15
21-11-18	Spina
22-11-18	Sinistri al Conventino

SERVIZIO SANITARIO REGIONALE
EMILIA-ROMAGNA
Istituto Ortopedico Rizzoli di Bologna
Istituto di Ricovero e Cura a Carattere Scientifico
IRCCS - ISTITUTO ORTOPEDICO RIZZOLI



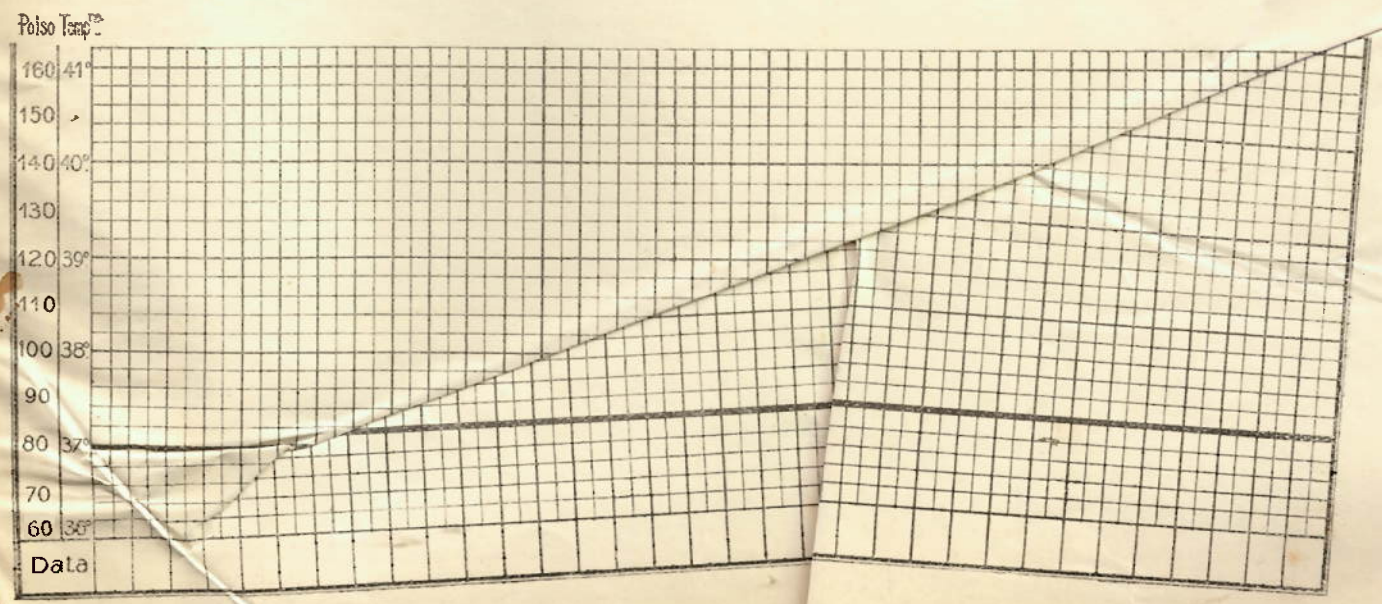

Ospedale Civile in Faenza

OSPEDALE CIVILE DI FAENZA
Sezione Chirurgia - Reparto Militare

3. VII. 18

Il soldato Chiesa Francesco, del 4° Alpini,
503° Compagnia Mitraglieri, ferito in
questo reparto militare, in seguito a
ferita da scheggia di bomba d'aeroplano,
ha perduto l'occhio destro.



Vista
IL MAGGIORE MEDICO
Direttore
Ragazzi

vece

DIREZIONE TRUPPA MILITARE
SERVIZIO SANITARIO REGIONALE
EMILIA-ROMAGNA
CORPO D'ARMATA di Bologna
Istituto Ortopedico Rizzoli di Bologna
Istituto di Ricovero e Cura a Carattere Scientifico



La lesione si deve comprendere nel N. 2 della
tabella A) circ. 14 - G. M. 1917 -

Il Maggiore Generale Medico
Direttore Vitol. di Sanità Militare
L. Candi



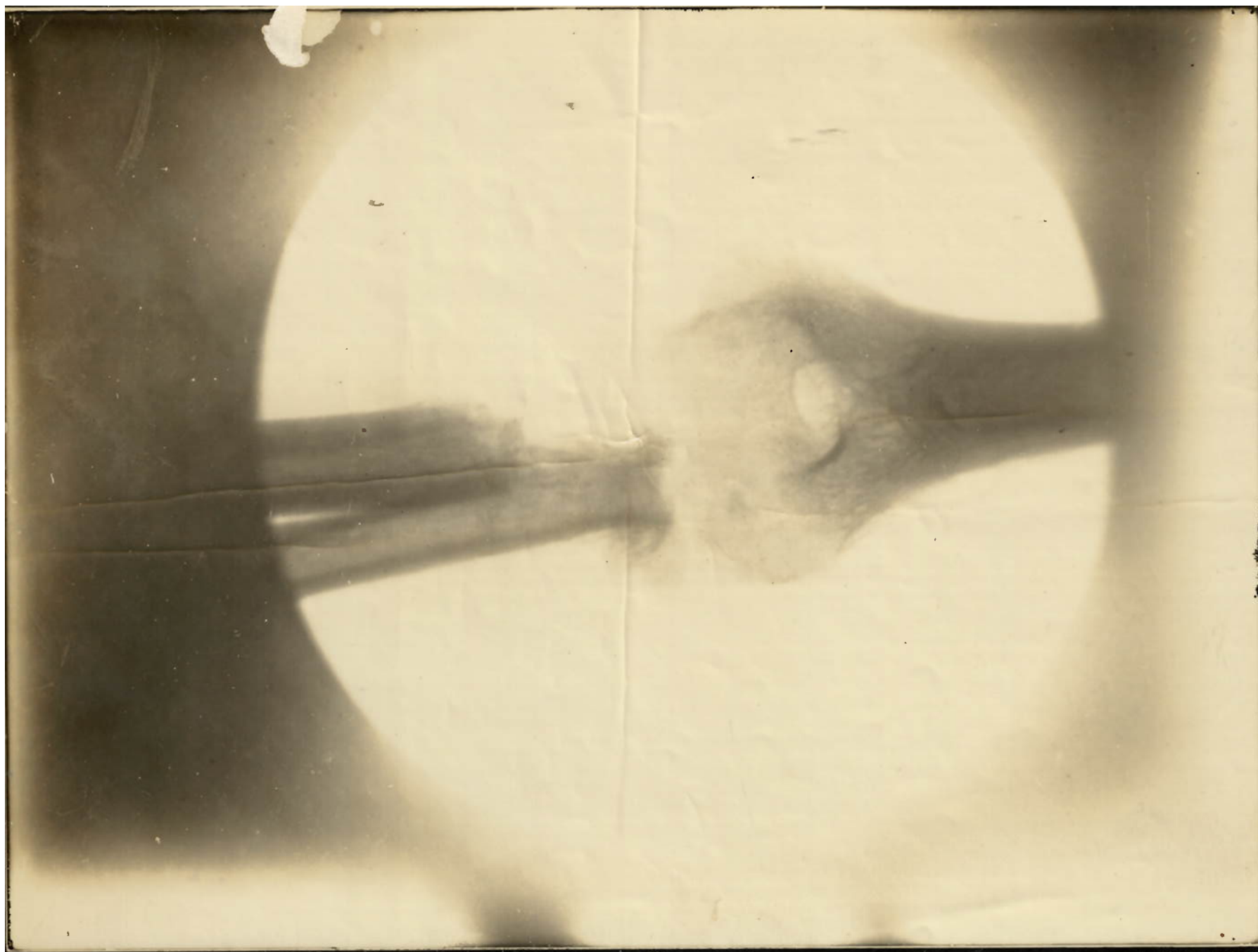

SERVIZIO SANITARIO REGIONALE
EMILIA-ROMAGNA

Istituto Ortopedico Rizzoli di Bologna
Istituto di Ricovero e Cura a Carattere Scientifico



IRCCS·ISTITUTO·ORTOPEDICO·**RIZZOLI**

Sold. Chiesa Francesco
avambrosio destro -
17-5-18

OSPEDALE MILITARE DI RISERVA-FAENZA
GABINETTO RADIOLOGICO

Levin



SERVIZIO SANITARIO REGIONALE
EMILIA-ROMAGNA

Istituto Ortopedico Rizzoli di Bologna
Istituto di Ricovero e Cura a Carattere Scientifico



IRCCS · ISTITUTO · ORTOPEDICO · RIZZOLI



Ospedale Militare

(Civile)

Reparto

Letto 9

Cognome e Nome *Epica Francesco*

Corpo e Grado *503 Comp. Mitr.*

Note anamnestiche.

Quesito radiologico.

ricerca di proiettile, constatazione di eventuale frattura, infrazione ossea, lussazione.

Reperto radiologico.

17 MAG, 1918

Radiografia
17.5.18
avambraccio
destro

Esiste frattura dell'ulna *avambraccio* destro in corrispond. 3° superiore con perdita di tutto l'ossero. Esiste frattura del capitello del radio. Si osserva una piccola scheggia della grandezza di un pallino da caccia in corrispond. del tendine d'Achille, sottocutanea palpabile.



IRCCS ISTITUTO ORTOPEDICO RIZZOLI

IL MEDICO RADIOLOGO

C. A. V. M.