

ISTITUTO ORTOPEDICO RIZZOLI  
SEZIONE FERITI DI GUERRA

Reparto

Letto N. 129

Ammissione 3 ottobre 1918 Dimissione

Cognome e Nome Gualandri Pietro « Soldato »

d. Raffaele e d. Urombello ammunitati

Luogo di nascita Castelguelfo - Prov. di Bologna Età 18/9

Distretto di Bologna

Reggimento 220

Corpo

Fuciliere

mat. ?

Diagnosi

Periodo artrosi del 3.° sussumero omero  
destra, e. f. shrapnell

ANAMNESI

Referisce di essere stato ferito, il 1.° settembre 1917 a monte Cavallo  
(Biancospina). Fu trasportato subito a S. Giovanni d. Mantova ospedale No 22  
poi ad Alessandria all'ospedale <sup>di shrapnell</sup> ~~di~~ S. Giovanni, poi a Mella - Canavese  
all'ospedale Comitale Tullio C. R. poi ad Ivrea all'osp. Acherypelle.  
poi a Mantova allo Istit. Ortopedico Rizzoli, indi a S. Giovanni  
d. Mantova.



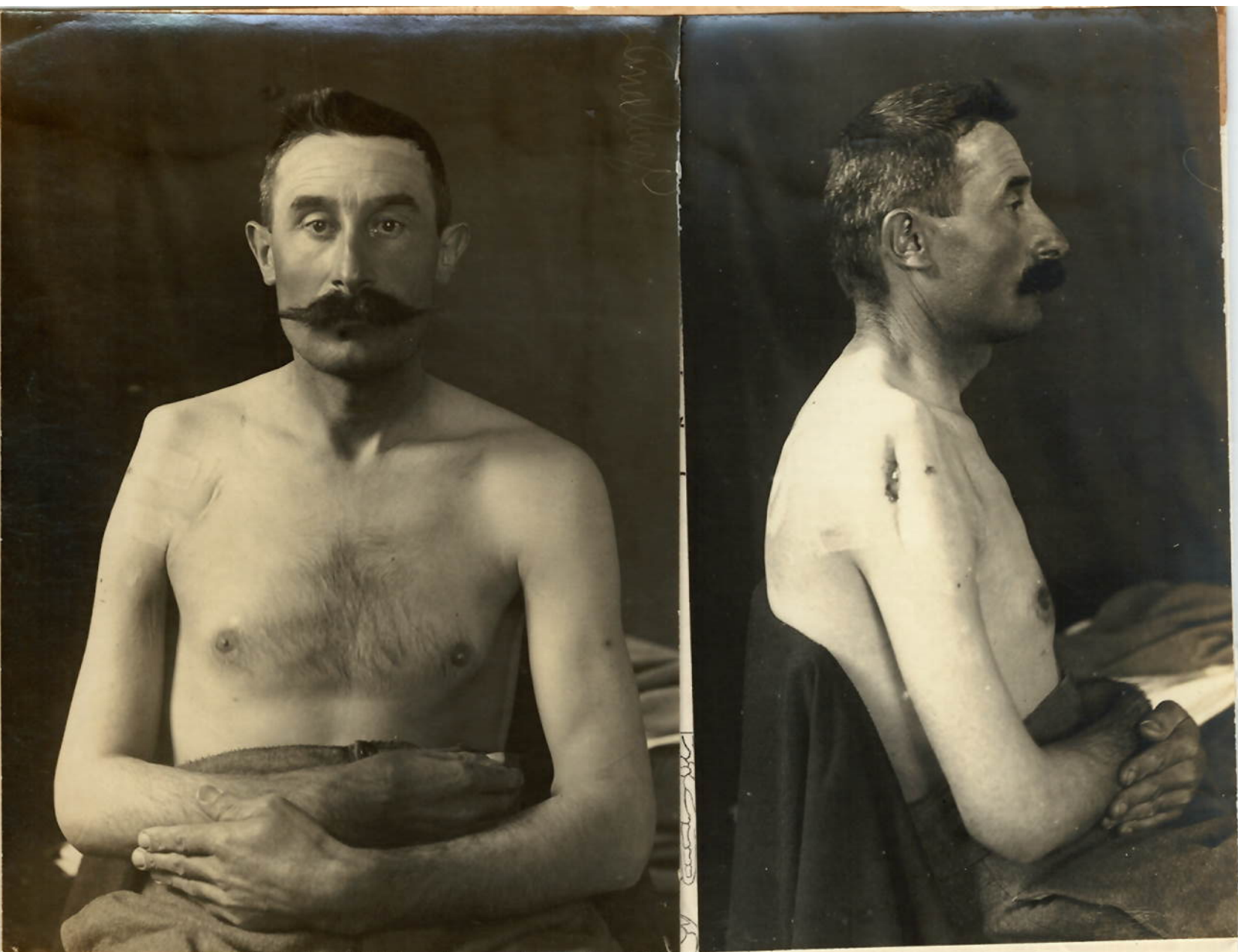

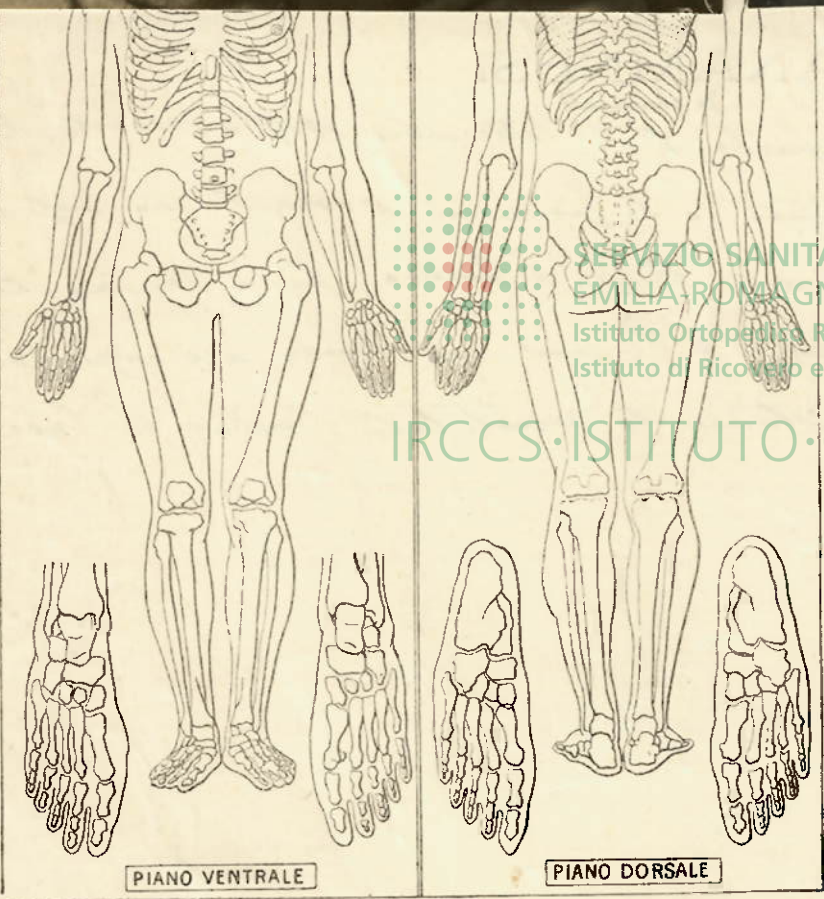

SERVIZIO SANITARIO REGIONALE  
EMILIA-ROMAGNA  
Istituto Ortopedico Rizzoli di Bologna  
Istituto di Ricovero e Cura a Carattere Scientifico



IRCCS · ISTITUTO · ORTOPEDICO · RIZZOLI

| DATA | DIARIO |
|------|--------|
|------|--------|

24-9-11 Ha esibito la visita di ringraziam e quella medico  
collegiale Ha dichiarato di accettare il giudizio  
del collegio medico (Piemonte di 4.3. Caley. No. 12)

12 Ottobre 1918 Iniezione antitetanica preventiva Zappini d.c.c.s

18 Ottobre 1918 Stenocardia - Con taglio del cuoio il cer  
fistoloso si arriva nel foracolo prendendoci  
si constata notevole neoplasia di tessuto  
orlo e parecchi piccoli cunicoli dispersi  
nel foracolo. Si neoplasia l'istemia dell'orec  
sopportando la neoplasia ora e si allontana  
i cunicoli. la ricerca del foracolo e ista  
infrastessa. - drenaggi in gesso - la cura  
con cauterio crine.

19-10-18 Temp. 98-9 98-5 resp.  
20-10-18 Verso sera compare una chiazza erisipelatosa  
al gomito destro. Viene circonscritta con tintura  
di iodio. - Temp. 99-5 99-7 resp.

21-10-18 Perdurando i fatti erisipelatosi ed accrescendo  
il D. vii. ologori anche alla spalla, si medica  
condizione locale suona - si toglie un punto  
vicino al drenaggio - allora fuellazione di  
tintura intorno alla chiazza. -  
Temp. 97-9 99- resp.

22 15. miglioramento

24 15. Le febbri si scompaiono - la ferita seccata più in diretta guarigione.

11-11-18 Drenaggi in gesso - Chiusura  
Le neoplasie diminuiscono =



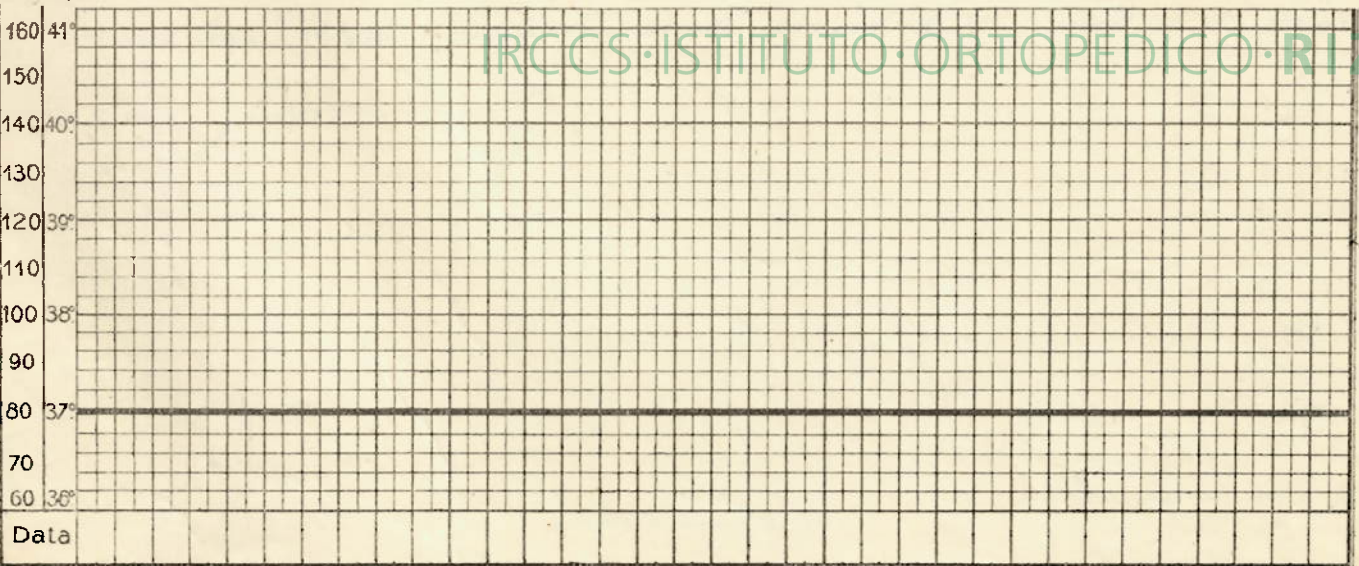

22-12-18. Insidiari licenze g. 15-

7-1-19 Poientra-

15-1-19 Insidiari licenze g. 15-



SERVIZIO SANITARIO REGIONALE  
EMILIA-ROMAGNA

Istituto Ortopedico Rizzoli di Bologna  
Istituto di Ricovero e Cura a Carattere Scientifico



IRCCS · ISTITUTO · ORTOPEDICO · RIZZOLI

## TABELLA NOMINATIVA PER OPERAZIONI CHIRURGICHE

(1)

Corpo *220 Fanteria*  
Grado *Soldato* Classe *1849* Categoria  
Nome e Cognome *Gualandri Pietro*  
Data { dell'entrata *3 ottobre 1918*  
dell'operazione *18 ottobre 1918*  
dell'uscita (o morte)  
Malattia o lesione *Pericardite del 2° superiore  
dell'arteria destra*  
Operazione — Processo *Stenocardia. Con tagli di regno  
infuso fistoloso in amio sul focolaio pseudartrosi.  
L'asportazione notevoli neofarmazioni: ossee con sequestri  
L'asportazione l'istmo osseo. Sanamento guarito*  
Esito  
Grado, nome e cognome dell'operatore *Maggiore Medico  
Pietro prof. - car. Vittoria*

Il Capo Riparto

*Amfano*

(1) Ospedale, infermeria speciale o di presidio.

(Vedi avvertenza a tergo).

Tipografia degli Stabilimenti militari di pena — Genova.

ISTITUTO REGIONALE

EMILIA-ROMAGNA

Istituto Ortopedico Rizzoli di Bologna

Istituto di Ricovero e Cura a Carattere Scientifico



IRCCS · ISTITUTO · ORTOPEDICO · RIZZOLI