

Nome Cognome

Mod. 28

ISTITUTO ORTOPEDICO RIZZOLI

36

38 N.

Sezione Feriti di guerra

Ammissione 28 luglio 1915

Dimissione

Cognome e Nome Bescchi Giovanni

Età 21

Luogo di nascita Fattighione delle Stive professione 112^a fantaria

Diagnosi Ferita di guerra da proiettile al piede destro

Cura

Esito

SERVIZIO SANITARIO REGIONALE
EMILIA-ROMAGNA
Istituto Ortopedico Rizzoli di Bologna
Istituto di Ricovero e Cura a Carattere Scientifico



IRCCS · ISTITUTO ORTOPEDICO · RIZZOLI

IL MEDICO ASSISTENTE

La sera del 21 luglio - alle 22 circa - avanzavano il paziente coi suoi compagni - verso una trincea del nemico sul monte S. Michele. Erano stati da pochi minuti dai propri ridotti e avevano percorso 500 metri circa quando il nostro soldato fu colpito da una pallottola di nemica da 300 metri di distanza. La pallottola gli entrò anteriormente nella regione del collo del piede e uscì sotto il malleolo esterno. Il urto del proiettile fece cadere a terra il soldato - che trasportò con sé un manto di fieno per essere al riparo da le falce - e poi col materiale del panetto colto facendosi il piede ferito. Ebbe emorragie abbondanti per parecchie ore - tanto che il sangue filtrava attraverso la gassa e andava a macchiare largamente il sotto il terreno. Rimase a terra tutta la notte.

tano 3 o ora circa - (finirei due giorni)
 to. di nuovo con tintura di Iodio -
 gliò alle 5 parti - per la linea di Cerignani - e fu
 Bologna - Accolto all'ospedale Gossadini fu medicato
 una volta con tintura di I. e una volta con medicina
 a - Rimase tre giorni e oggi fece il suo ingresso
 Istituto -
 in questo tempo sempre la febbre, specialmente la sera.
 di sente abbattura ristorato di forze -

Ferita trapassante da proiettile di fucile regione mal-
 leolare piede destro -
 Foro di ingresso piccolo, pulito, sanguinante sul margine
 anteriore della tibia a due dita trasverse al di sopra
 della linea articolare -
 Foro d'uscita regione malleolare esterna, grande, (vedi foto)
 triangolare a mo' di sanguisuga - nella regione
 centrale della ferita, un cratere nerastro, ripiena
 di coaguli spicchi, si approfonda verso lo scheletro
 frangenti, brandelli di tessuti mortificati di colore
 pulendo superficialmente con garze. Nessun
 fenomeno di reazione a distanza. pochissimo dolore
 Spontaneo - Il piede è in adduzione -

Raxopone - Ferite rispetti del bulbo
 superiore della tibia; frattura comminuta
 frammenti del malleolo esterno; frattura del
 fratture parziali dell'artiglio (1/2 laterale)



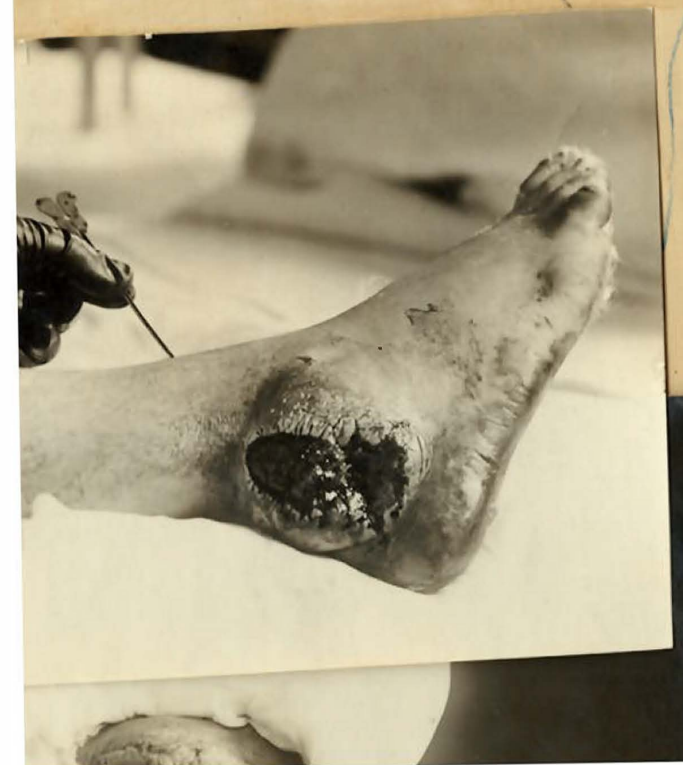

Sezione

Nome Cognome

Data	OSSERVAZIONI GIORNALIERE	Prescrizioni	Diet
29 luglio	di notte - bagno con acqua bollita		
30 -	di notte - bagno con acqua bollita		
1 agosto	Ora sempre tutte, e pruriti emetici 1 prurito -		
- 10 -	Ulcero di sequestri polveriformi dalla fistola inferiore che si dirige nel forato di pastore e alcuni pezzetti d'osso vengono strappati con un pinza - Dressaggio -		
- 16 -	Ulcero sempre abbondante purulenta dai due infundiboli - anche da quello che entra nell'articolazione artroale - dolore forte - dolore attorno alla piaga - Non dorme da pochi giorni - Le gamba molto debole alcuni giorni (7 agosto) le colorazioni blasse del prurito - Ulcero positivo -		
26-4-16	Trasferito in stanza di 3 mesi.		