

Nome Cognome

OSSERVAZIONI GIORNALIERE

Prescrizioni

Dieta

reddo secondo il malato viene di chi...
to il freddo e l'umido con una...
... sempre bagnate de sudore - come un...
... budo giallo - bruno che si...
... clithris faradica anche forte...
... contrap. del feno...
... contrap...
... di amputaf. di...
... valida - e uaf. ottima...
... ne del ventre residuo...
... lente...
... m m q. moncone omerale...
... leggere omfipazione a fusco...

a / ore -
... capitale del moncone...
... Questo pezzo...
... al di sopra...
... muscoli...
... antedue...



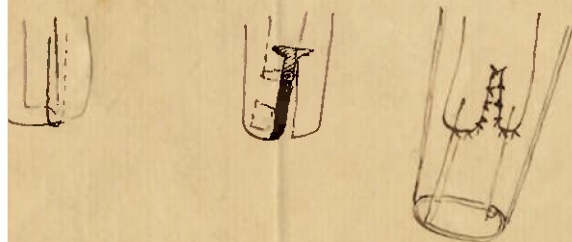

per i mesi
Istituto di Rieducazione

Mod. 28

Fachin

ISTITUTO ORTOPEDICO RIZZOLI

49A

Sezione

Ferite di guerra

N.

Ammissione

21 Luglio 1915

Dimissione

Cognome e Nome

Fachin Luigi

Età

22

Luogo di nascita

Amperzo (Carnia)

professione

8° Reggimento Alpini
fu Giovanni e Giovanni S. Agostini

Diagnosi

Amputazione I.° f. braccio destro. Ferita formata da colpo di fucile
Caulapia

Cura

Esito

SERVIZIO SANITARIO REGIONALE

EMILIA-ROMAGNA

Istituto Ortopedico Rizzoli di Bologna

Istituto di Ricovero e Cura a Carattere Scientifico



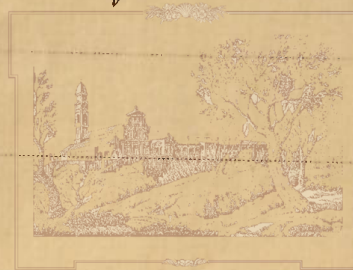

IL MEDICO ASSISTENTE

Il nostro paziente si trovava fino al giorno 22 maggio sul monte...
... gli avamposti.
... la compagnia...
... ferito ad entrambe le braccia...
... la faccia per una...
... Beuché...

prima sede dell'ambulanza - Dove fu medicato so-
latura di Jodio - Poi si muove con la barella in caucci-
um. Arrivarono dopo 4 ore - Erano le undici circa salimat-
l'auto mobile che lo portò ~~arrivato~~ a Piana d'Arte -
nell'ospedale della C.R. stabilito in uno degli alberghi Gras-
a quell'ospedale fino al 14 luglio -
genza fu necessaria l'amputazione del braccio ^{sinistro} perché era
miseria dell'avambraccio -

cis destro. prodotta da la pallottola pattata di Frischi ^{avuto} -
ta fino a ledere dei fasci nervosi - Il paziente ha solo
braccio e specialmente alla mano - Solori ha permesso
temente.

trasportato a Caserta dove rimase tutto il 15 - Il 16 luglio
all'1 dopo la mezzanotte e veniva portato all'ope-
dasso - dove rimase fino a ieri - fu medicato due
catura asettica -

notte ha dormito - ma oggi [25 luglio] è assai debole
provare regie in posizione per la sua mano destra
lo - ove c'è il moncone ha l'impressione di ~~staccarsi~~ ^{staccarsi}
braccio tagliato tanto che avverte gli stenti. Solori che
dell'amputazione - ben che l'intensità sia alquanto
la febbre altissima nei primi tempi - prima dell'amputazione
Poi la febbre andò diminuendo - E sfebbrato solo da 5 o 6
volta sete ma non ha desiderio di mangiare -

Faccia scellare braccio destro tre dita trasverse sotto il car-
ascellare, ferita lineare orizzontale della lunghezza di 4 cm.
circa in via di cicatrizzazione, probabilmente conseguen-
te ad una ferita a doccia.

Braccio sinistro, moncone d'amputazione 3' infre-
discretamente ricoperto, non completamente
rimarginato.



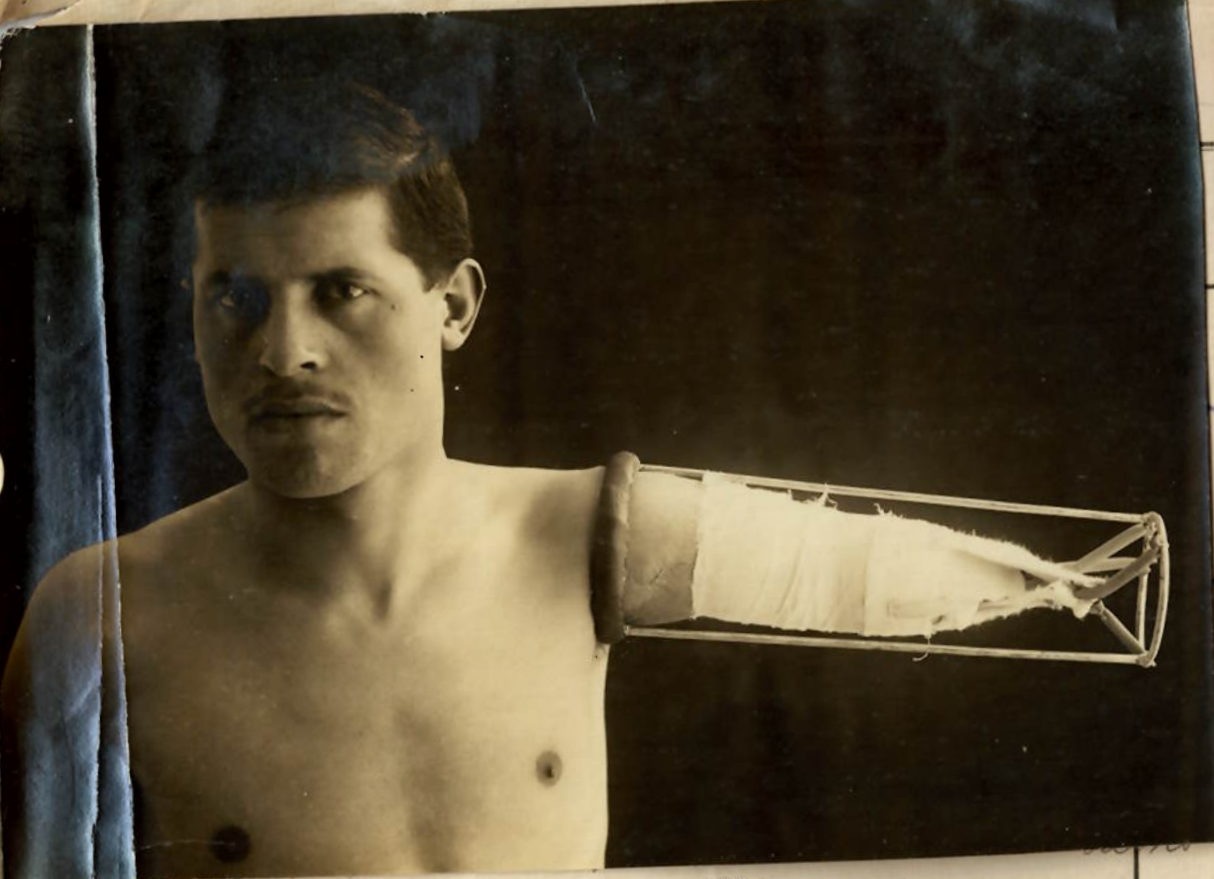

Prescrizioni

Dieta

- Il lenare è lievemente arallato; clonic lui con fenderge del cinto abductor -



SERVIZIO SANITARIO REGIONALE

EMILIA-ROMAGNA

Istituto Ortopedico Rizzoli di Bologna

Istituto di Ricovero e Cura a Carattere Scientifico

IRCCS ISTITUTO ORTOPEDICO RIZZOLI

Stimolabile faradica -

Tutto il tratto del moncone lungo l'avambraccio è nettamente doloroso alle mani
e dorso del radiale è insensibile -

R. peroneo Radiale - presente
" ulnare " netto -

R. del Tricipite - netto -
R. flessore mi. cubiti m. - presente -
R. cubito pronatore -

Per il lato del braccio di notte è avvertito e indolore nei territori del mon-
me non fosse che nel territorio del radiale -
- senso propriativo buono: il moncone non dà luogo a posizioni brusche
per il pollice e l'indice. Deficiente nel medio e anulare -

