

ISTITUTO ORTOPEDICO RIZZOLI

SEZIONE FERITI DI GUERRA

ISTITUTO ORTOPEDICO RIZZOLI
PADIGLIONE MUTILATI
BOLOGNA

Reparto *12 A*

Letto N. *51*

Ammissione *3 Agosto 1917* Dimissione

Cognome e Nome *Folli Vincenzo « soldato »*

Luogo di nascita *Castelbolgovera (Ravenna)* Età *41 anni*

Reggimento *56* Corpo *Fanteria*



SERVIZIO SANITARIO REGIONALE

EMILIA-ROMAGNA

Istituto Ortopedico Rizzoli di Bologna

Istituto di Ricovero e Cura a Carattere Scientifico

Diagnosi *Disarticolazione mano destra*

e di frattura

IRCCS · ISTITUTO · ORTOPEDICO · RIZZOLI

ANAMNESI

Viene dalla piccola guerra

STATO PRESENTE



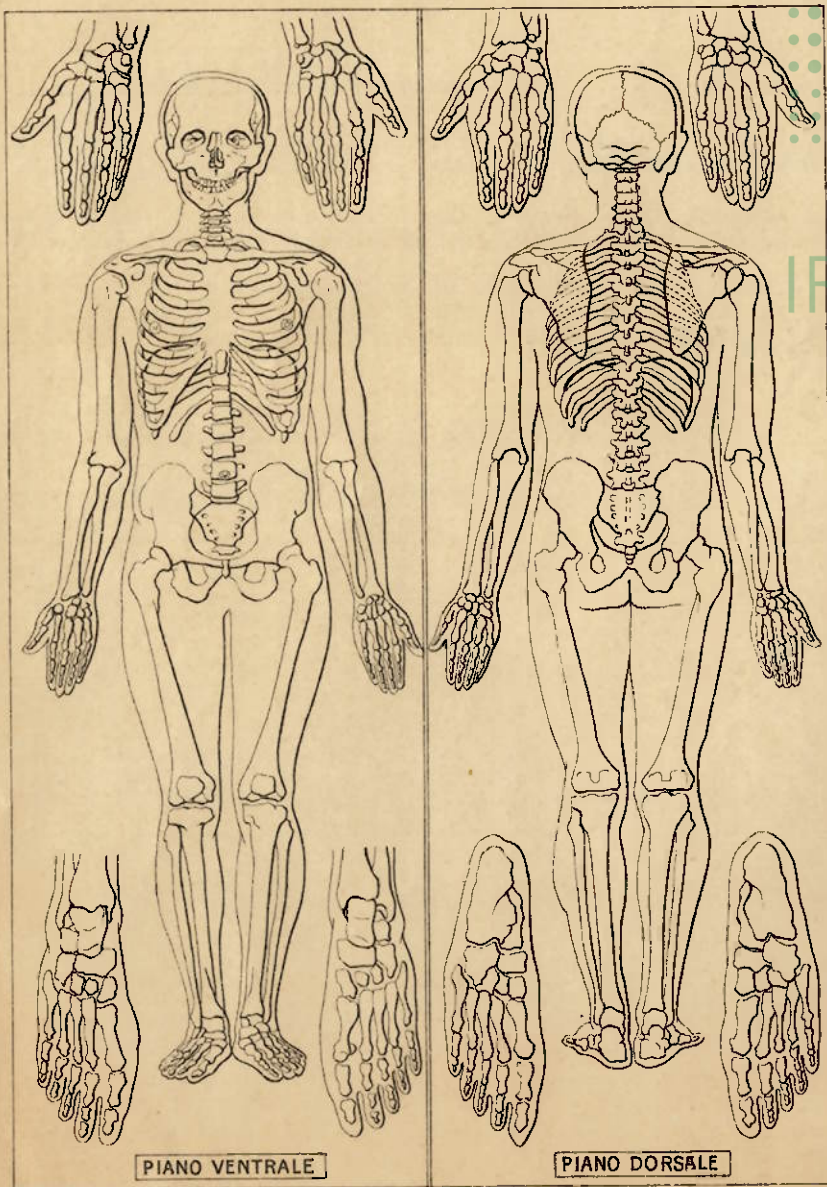

SERVIZIO SANITARIO REGIONALE
EMILIA-ROMAGNA

Istituto Ortopedico Rizzoli di Bologna

Istituto di Ricovero e Cura a Carattere Scientifico

IRCCS · ISTITUTO · ORTOPEDICO · RIZZOLI

DATA	DIARIO
16-2-918	<u>Esame elettrico</u> Ancora miglioramento le funzioni della mano (manifestar.) Esame elettrico normale.
11-2-918	Ha subito oggi stesso la visita di rassegna e quella medico legale - Ha dichiarato di accettare il giudizio del Collegio medico. (Pensione di seconda categoria.)
13-2-918	Si va in licenza di convalescenza di giorni 30
25-3-918	Rientra
3-4-918	Si trasferisce alla casa di ricovero e mutilati



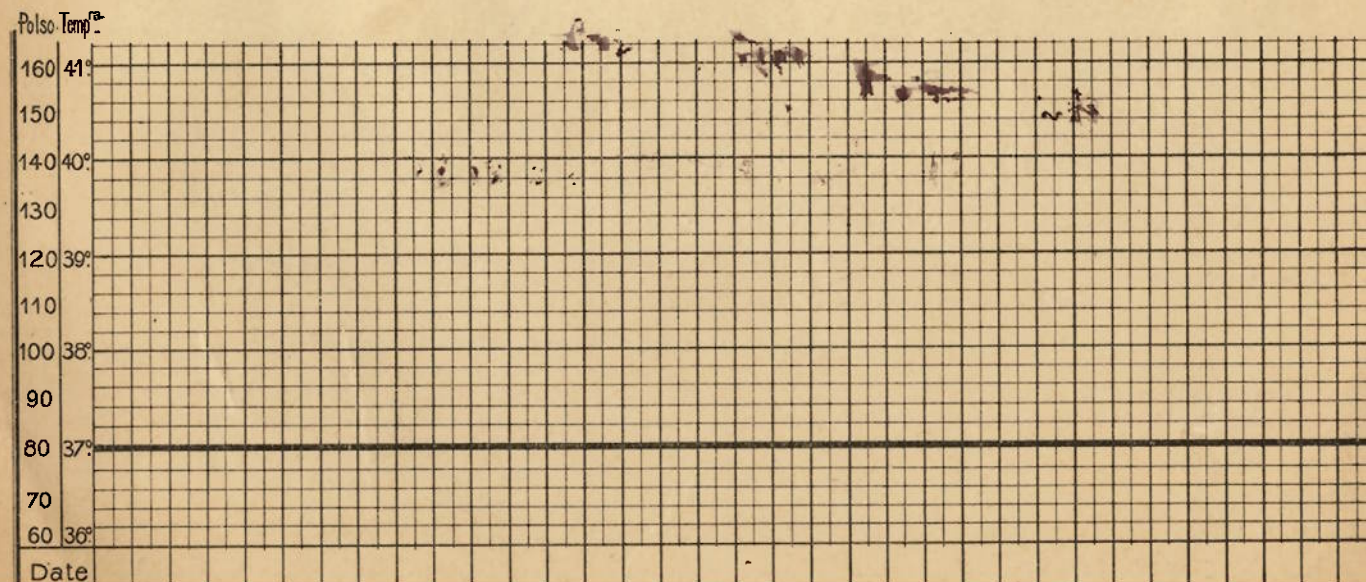

Si dividono a V. I due motori con
 forati non vanno chiusi nelle loro estremità
 benide, per riprese di comprese estese in
 verso lungo, quando si richiama chiuse le
 parti operanti e per qualche parte di recupero il
 motore vero e si trova nel punto di comprese
 dei due motori - Sutura in cuoio -
 recupero in cuoio per ogni dei due motori, offi-
 ciale a staffa molle spinto all'opposto.

Maggio 29 è completamente guarito.

" 30 Operazioni: si procede alla chiusura dell'anello eucando
 l'apice delle due arie e rimovendo la sutura di catgut di cuoio

5 Giugno - Aprietto - medicazione con garze sterili

8 Giugno - Si tolgono i punti - L'anello è asciutto. Parte di Lassar e
 l'anello -

1 Luglio 1917 l'invia in clinica di convalescenza

3 agosto 1917 rientra

1 Settembre 1917 l'invia in patria con 15 giorni di licenza

29 Ottobre 1917 rientra

22 Dicembre 1917 l'invia in clinica di convalescenza di giorni 2.

Gennaio - Guarniti con coll'apparecchio di protesi.

22 Dicembre 1917 aff. di protesi in cuoio N° 1945 = e 2075

ISTITUTO ORTOPEDICO RIZZOLI

SEZIONE FERITI DI GUERRA

ISTITUTO ORTOPEDICO RIZZOLI
 PADIGLIONE MUTILATI
 BOLOGNA

Reparto IA

Letto N. 1

Ammissione 16 Dicembre 1916 Dimissione 12 Luglio 1917

Cognome e Nome Folli Vincenzo solato

Luogo di nascita Castel bolognese (Ravenna) Età cl. 1886

Reggimento 56 Corpo Fanteria

Diagnosi Disarticolazione della mano destra c.p. granata

IRCCS · ISTITUTO · ORTOPEDICO · RIZZOLI

ANAMNESI

Il 2 Novembre 1916 ad Hudi Log afferma esser stato colpito da scheggia
 di granata che gli afforò la mano destra. Un grosso sasso lo colpì alla
 regione deltoidea sinistra producendo frattura dell'omero - Al 10.° Ospedale
 di Campo ^{supi} il giorno stesso ^{la} regolazione del moncone - Il 12 Novembre
 entrò all'Ospedale di Padova e il 30 passò al S. Domenico di Fiesole (Firenze)
 Il 16 Dicembre fu inviato a questo Padiglione -

217 - Equistro alla zaffire



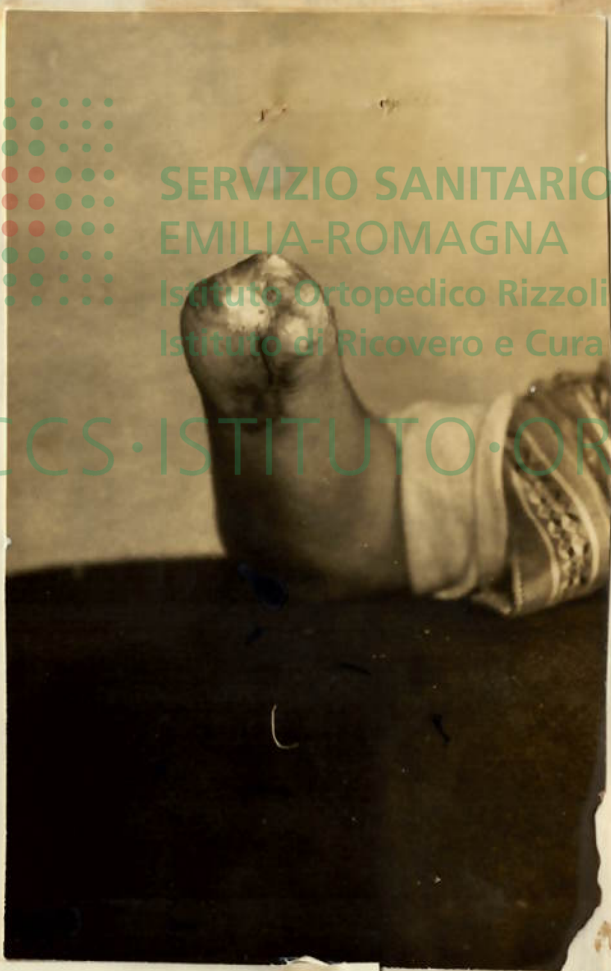

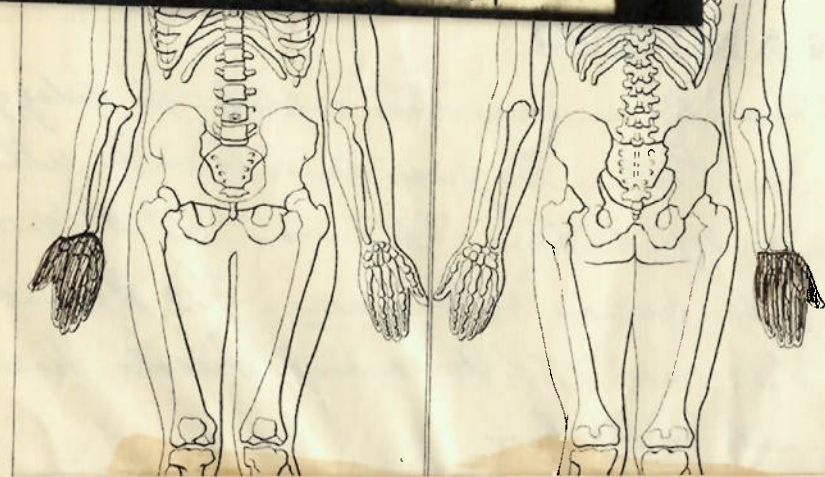

16 Feb 1918

SERVIZIO SANITARIO REGIONALE
EMILIA-ROMAGNA

Istituto Ortopedico Rizzoli di Bologna
Istituto di Ricovero e Cura a Carattere Scientifico

no 4/1917 - "memoria di
di 10/1/1917
L. T. A.

DATA	DIARIO
13 Aprile 1917.	<i>Angustia di proporzioni per.</i> <u>Pleuronavi</u> - Incisione an^{an}-longitudinale che si unisce sul margine ventrale, per il resto del nome per terminare sul margine ulnare, comprendendo il suo forte lobo e Separando il piano pleuronico da quello esterno. Si aprono i rami laterali della pinna om. del corpo, si raddrizzano gli artigli anteriori dell'ulna e del radio + carpi, appare ed in parte punti necrotici - Mortali. Rendeva con due richiamenti di cui l'uno compendioso, allungandosi il gruppo dei tendini pleuronici, l'altro quello dei tendini - I due lobi sono uniti in base da strisce di fango fissate da setole e affette ad una stoffa di fango - Fra i due lobi è inghiottito un cumulo di fango sterile - Apparente - 20 aprile - <u>iniettione antitetanica preventiva</u> - 21 aprile - <u>Tetramarcot</u>: Compiimento dei movimenti circolatori in secondo tempo - I due lobi anteriori che portano nelle loro superficie interne i tendini muscolari, inghiottendo i tendini e pleuronici, provano un movimento ambiguo di dett. stat.

Polso Temp^{ra}

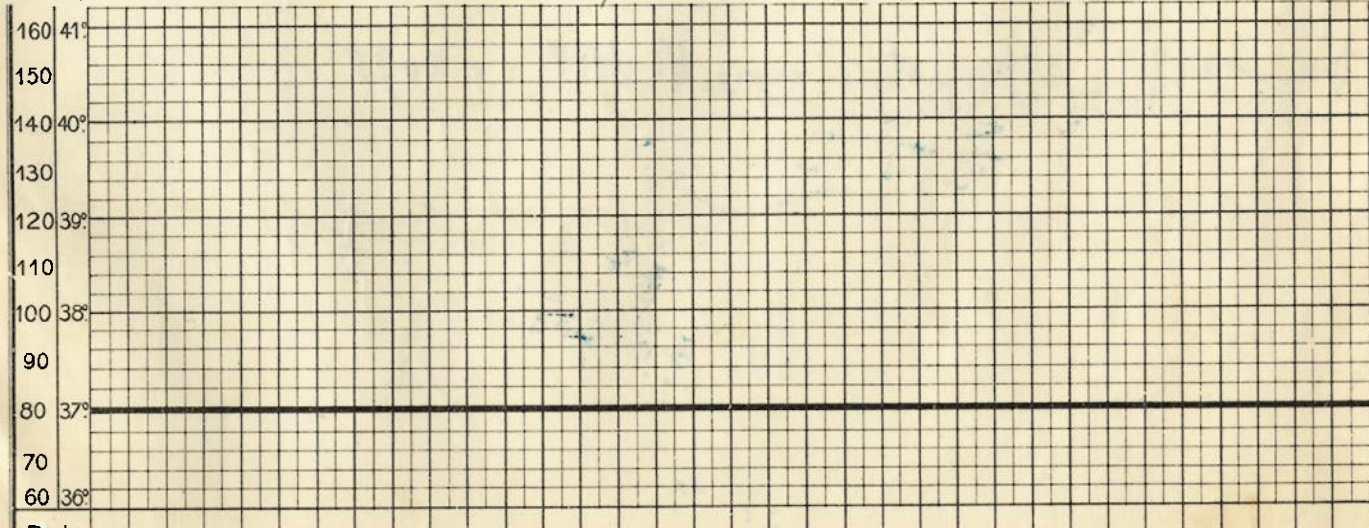

(1) 110 OSPEDALE DA CAMPO DELLA (2) ARMATA

CARTELLA CLINICA.

GRADO, COGNOME E NOME	ESERCITO (3)	NUMERO di matricola	DATA di entrata	SUCCESSIVE TRASLOCAZIONI	DATA dell'uscita definitiva
Pold. Polli Vincenzo	CORPO 56 fan		2.11.1		

DIAGNOSI.

Asportazione della mano destra da scheggia di gran
grave contusione al braccio sinistro coperta
l'omero da sasso con ematoma e frattura del

DIARIO.

Giorno	MESE	SINTOMI	ORDINAZIONI	OPERAZIONI CHIRURGICHE e ANNOTAZIONI
3	11	374 In linea che ieri ad Andri fu colpito da una grossa scheggia di gra nate che gli asportò com pletamente la mano destra Un grosso sasso lo colpì alla reg. del toide sin. e gli ho dorso grave contusione con ematoma del l'omero	2 pers. a en. 1/2 matt 100 - latte 300	Interv. anti settimanale Delle

(1) Numero dell'ospedale da campo. — (2) Numero dell'Armata. — (3) Nazionale, Alleato, Nemico.



SERVIZIO SANITARIO REGIONALE
EMILIA-ROMAGNA
Istituto Ortopedico Rizzoli di Bologna
Istituto di Ricovero e Cura a Carattere Scientifico

IRCCS · ISTITUTO · ORTOPEDICO · RIZZOLI

DIARIO.

Giorno	MESE	SINTOMI		ORDINAZIONI	OPERAZIONI CHIRURGICHE e ANNOTAZIONI
4	XI	378	384	a part. 2 cr. 1/2 bitorzo mors mors 100. balt.	
5		375	377	id.	
6		379	377	id.	Medie a rett
7		37	378	a part. 2 cr. 1/2 balt. mors 100	
8		376	383	id.	
9		373	379	id.	Medie a rett
10		373		id.	Immobiliz- razione del braccio m.



Il Capo Reparto

Hamary

(1) ° OSPEDALE DA CAMPO DELLA ARMATA

CARTELLA CLINICA.

Grado, Cognome e Nome	ESERCITO (3)	NUMERO DI MATRICOLA	DATA di entrata	Successive Traslocazioni	DATA dell'uscita definitiva
<i>Soldato Folli Vincenzo</i>	<i>Mar</i>		<i>11-11</i>		
	CORPO <i>56/aut</i>		<i>1916</i>		

DIAGNOSI

*Asportazione mano destra
Contusione al braccio sin' con frattura*

DIARIO

Giorno	MESE	SINTOMI	ORDINAZIONI	OPERAZIONI CHIRURGICHE e ANNOTAZIONI
<i>12</i>	<i>XI</i>	<i>Entro in Reparto</i>	<i>1° pollo 2° part</i>	
<i>14</i>		<i>Frattura l'apoz</i>	<i>Quindici 2° 4</i>	
<i>16</i>		<i>Asportazione alita</i>	<i>4</i>	<i>Medicazione</i>
<i>18</i>		<i>mano sinistra</i>	<i>4</i>	<i>al clorosan</i>
<i>20</i>		<i>il moncone e</i>	<i>4</i>	<i>a giorni attenti</i>
<i>21</i>		<i>frangimento</i>	<i>4</i>	
<i>22</i>		<i>con scarica secrezione</i>	<i>4</i>	
<i>23</i>		<i>Frattura dell'osso</i>	<i>4</i>	
<i>24</i>		<i>sinistro: il</i>	<i>4</i>	
<i>25</i>		<i>callo osso e</i>	<i>4</i>	
<i>26</i>		<i>in via di formazione</i>	<i>4</i>	
<i>27</i>			<i>4</i>	
<i>28</i>			<i>4</i>	
<i>29</i>				



SERVIZIO SANITARIO REGIONALE
EMILIA-ROMAGNA

Istituto Ortopedico Rizzoli di Bologna
Istituto di Ricovero e Cura a Carattere Scientifico

IRCCS · ISTITUTO · ORTOPEDICO · RIZZOLI