

1410
 1-II. Il moncone è chiuso: unite al centro una crosta come 2/3 di... che firma la cicatrice
 allo scheleto, costituita da un alone largo 2-3 cm di pelle liscia, lucida, rosacea.
 La pressione non è dolorosa e il malato sente di non avere che l'occhio con maneggio
 la cicatrice centrale -
 - le condizioni del finocchio hanno stazionario: prima la fistola -

2-II Eleonara. di sinistra. L'occhio ha una fistola: si presenta
 facciata in una cavità che contiene un frammento
 rotondo, grosso quanto un uovo di piccione, completo
 nella rappresentazione che si regala con tutta la parte.
 Si sente...
 A destra - Si scolla la vestitura aderente al moncone
 esso è in movimento anche la lingua perimetrale
 del moncone costituita da fibrille irregolari
 bicipiti - Si regala la chiazza vestigiale del moncone
 unidirezionale a n. la cura di non irritare il per...
 A destra - La moltiplicazione delle protuberanze in fatto della
 riga di punture una per...
 Si trovano le due vertici opposte.
 Si offre stoffa di...
 4

28-7-10 Pasa all'Istituto di Rieducazione in attesa di poter ripartire.

ISTITUTO ORTOPEDICO RIZZOLI

SEZIONE FERITI DI GUERRA

Reparto

Letto N.

Ammissione 27-15

Dimissione

Cognome e Nome Pierobon Riccardo

Luogo di nascita Fonvie (Depart. dell'Alpe) Francia

Età 30

Reggimento 141

Corpo Fanteria

Diagnosi Amputazione cornea destra 3° inferiore

SERVIZIO SANITARIO REGIONALE

EMILIA-ROMAGNA

Istituto Ortopedico Rizzoli di Bologna

Istituto di Ricovero e Cura a Carattere Scientifico

IRCCS-ISTITUTO ORTOPEDICO RIZZOLI

ANAMNESI

Il 21 ottobre a M. Caffuccio fu ferito da pallottola di fucile
 al piede destro e da un'altra pallottola al ginocchio sinistro.
 Accorse che l'ossea del piede erano fratturate, corse attese due ore
 e finché in barella fu portata al posto di medicazione. Ivi fu fasciata
 e gli fu fatta una iniezione antitetanica. Inviato all'ospedale
 da campo, gli fu fatta una nuova iniezione antitetanica. Rimase
 7 giorni all'ospedale, poi fu inviato a Salvanova. Il 24 avendo il
 piede in stato di irritazione cancerosa che si estendeva per qualche centimetro
 sopra i malleoli - ed avendo febbre - fu fatta l'amputa-
 zione al 3° medio della cornea destra. L'amputazione fu fatta a
 bruciato. Il 27 fu inviato in questo istituto. Il moncone
 della cornea destra è fortemente rigurgitante, le ferite
 al ginocchio sinistro sono coperte da crosta.

STATO PRESENTE

Momione di amputaf. di usue due, ~~compiegna modo l'aperta~~: usine
perpendicolare delle parti molli e ono: la cute è riunita da due punti
in rete sotto l'eguali panais dei drenapi in farza: reazione purulenta atton-
dante -

- Al pinnello sinistro: foro di entrata al lato interno d'otula, con una
crosta sanguigna un po' umida e foro esterno al lato esterno e un po' sotto
l'apice, seccamente fuso - La rotula è rotta e vi avete un crepito in
parte ossea ed in parte da veramente sanguigno -
Stato generale molto abbattuto: magro, pallido, fiavognolo -
Dolori molto vivi alla medicazione -



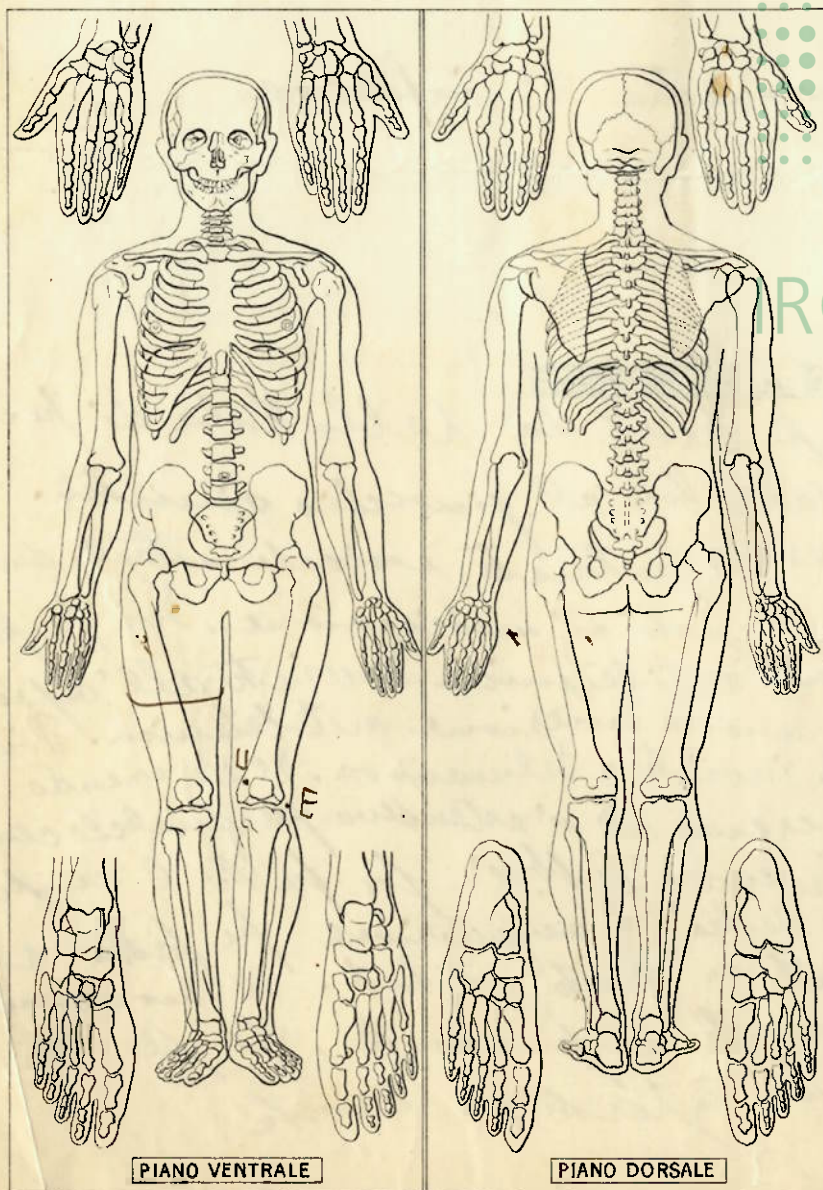

**SERVIZIO SANITARIO REGIONALE
EMILIA-ROMAGNA**

Istituto Ortopedico Rizzoli di Bologna
Istituto di Ricovero e Cura a Carattere Scientifico

RCCS · ISTITUTO · ORTOPEDICO · RIZZOLI



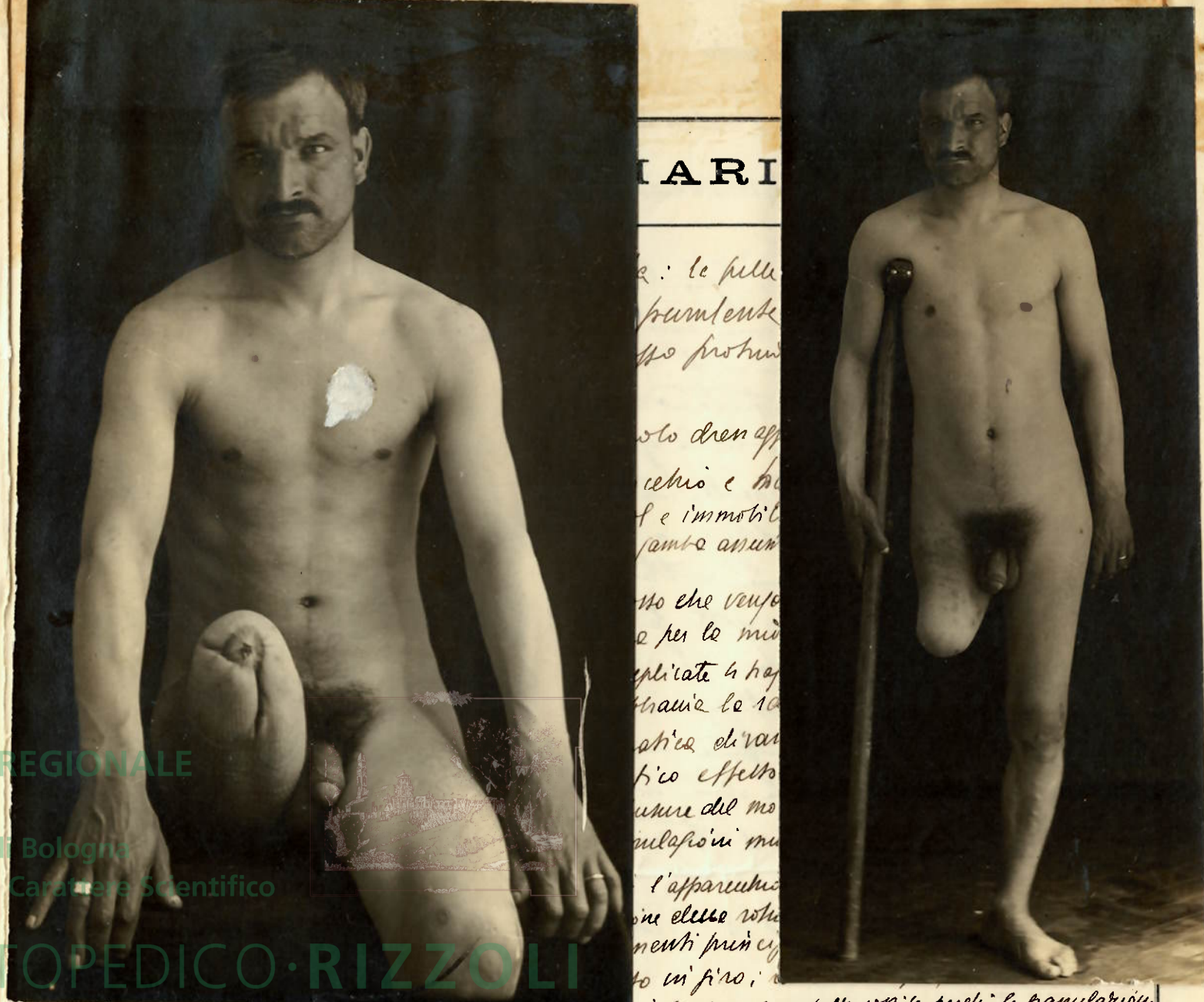

una moneta da 5 lire, che si muove piano e con pelle sottile perché le granulazioni aderiscono al perimetro del femore e la parte centrale è proprio elata dal canale midollare che continua a secernere e a espellere di nuovo.

Ennaïs - Le conditionnel général sous forme -

Le consolidazioni della whole non è avanzate molto in questo tempo e il ma-
lato riesce a tollerare l'alto in leggera flessione - Vi è però un senso fi-
toso residuo di una frizione incisione fatta per dare erito e una ramella fissa
notata di lato al forata di frattura e sonette de un fustolo omo sequenza.

