

After:
and when

li. occorre nettamente il polso. non differenzia
per nulla del lato sano. Nessun disturbo
di circolo. (V. fotografia) SERVIZIO SANITARIO RE

ISTITUTO ORTOPEDICO RIZZOLI
SEZIONE FERITI DI GUERRA

Reporto Soldats

Letto N. 102.

Ammissione 29 dicembre 1900 Dimissione

Cognome e Nome *Tini Pietro e Agostino*
Luogo di nascita *Granarolo*

Luogo di nascita *Granarolo Emilia*

Reggimento *42. Bersaglieri* Corpo

Età 1891.

Diagnosi - Paralisi ampie di medio e ulnare - (peristria) destra

ANAMNESI

ANAMNESI
Ferito il 12 ott. 910 da proiettile di fuoco, con foro
d'entrata nel flesso Sclero-pettorale sinistro - 3 cm. (ott.
la clavicola e foro d'uscita nell'orecchia posteriore. Sotto al
1° spazio intercostale - fu trovata sulla teg. e' l'andata all'
Ospedale da C. 70 - il 29 ott. entrò all'osp. (Proc. Roma e firmaz.
e il 20 XI al momento di ~~arrivare~~ - poi il 20 dicembre
all'osp. Territoriale di Marina di Pisa report. Prof.
Furiani l'onde proviene -

STATO PRESENTE

bicentrici per ferita trasparente del torace. Foro di
entrata nel solco deltoideo-pectorale - Foro di uscita
al 9° spazio intercostale sull'atellare posteriore
destra - con lesione del plesso brachiale -

Paralisi associata di mediano ed ulnare -
elettroterapia

13.1.917 Ipertrofia arto superiore destro - Fenomeni neuritici
alla mano (sembrano dipendenti dal mediano)



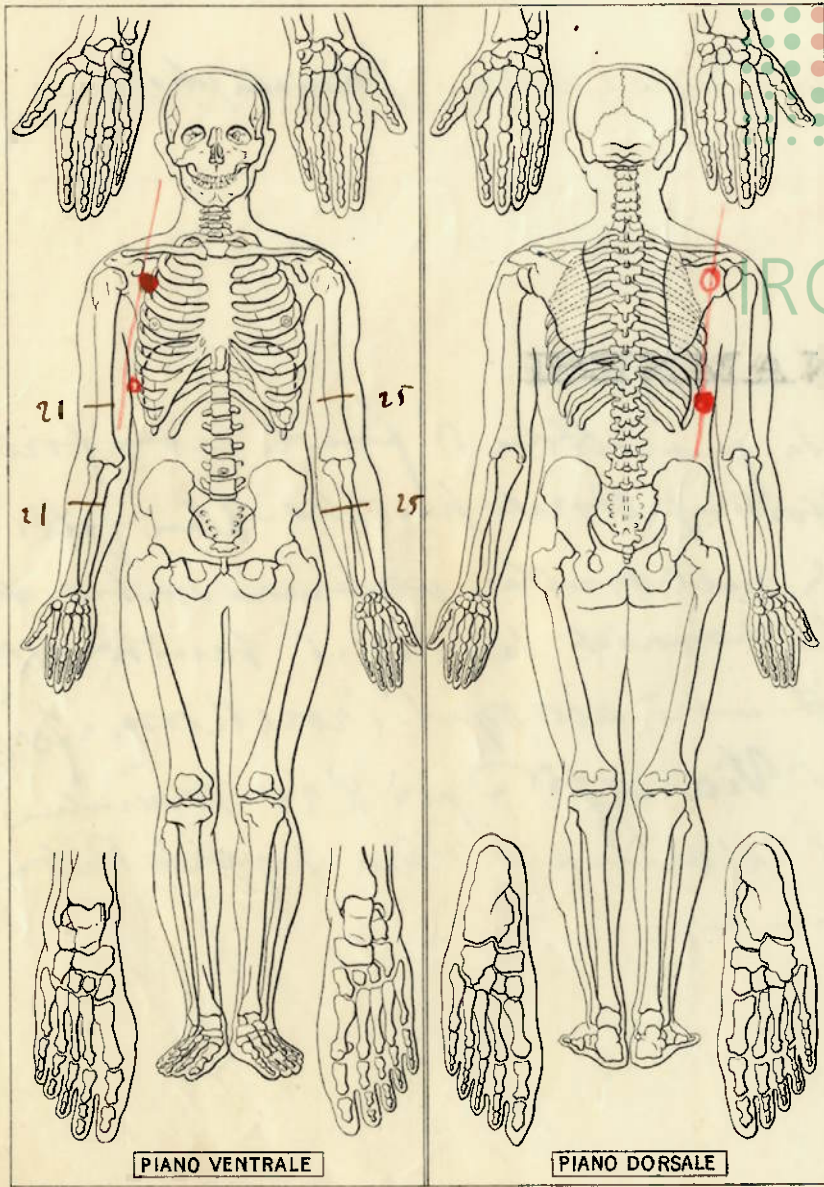

Paresi dei muscoli del braccio
del lungo supinatore del
ri dei radiali - Tutti gli altri muscoli
sono paralizzati. -

Muscolo deltoide tricipite R7g. presente
m. bicipite R7 assente R9 denti
N. Radiale (all'avambraccio
compreso il lungo supinatore) R7 assente ^{presente} ^{dentato} ^{indistinto}
in parte m. c. R9. presente
5-6 MA non invertiti -

N. mediana { Rf aspetti
Rg denta 4-5 MA immort.
sul tenar

N. Ulmare { R. 7 asfente
R. 9. lenta invertebrate ad y.
polare 3-3 1/2 M

da sensibilite nella mano in presenza
eccetto in parte del territorio entro
dell'altare.

22.2.17 Si ripete Es. Eletta.
Eguale reperto del precedente

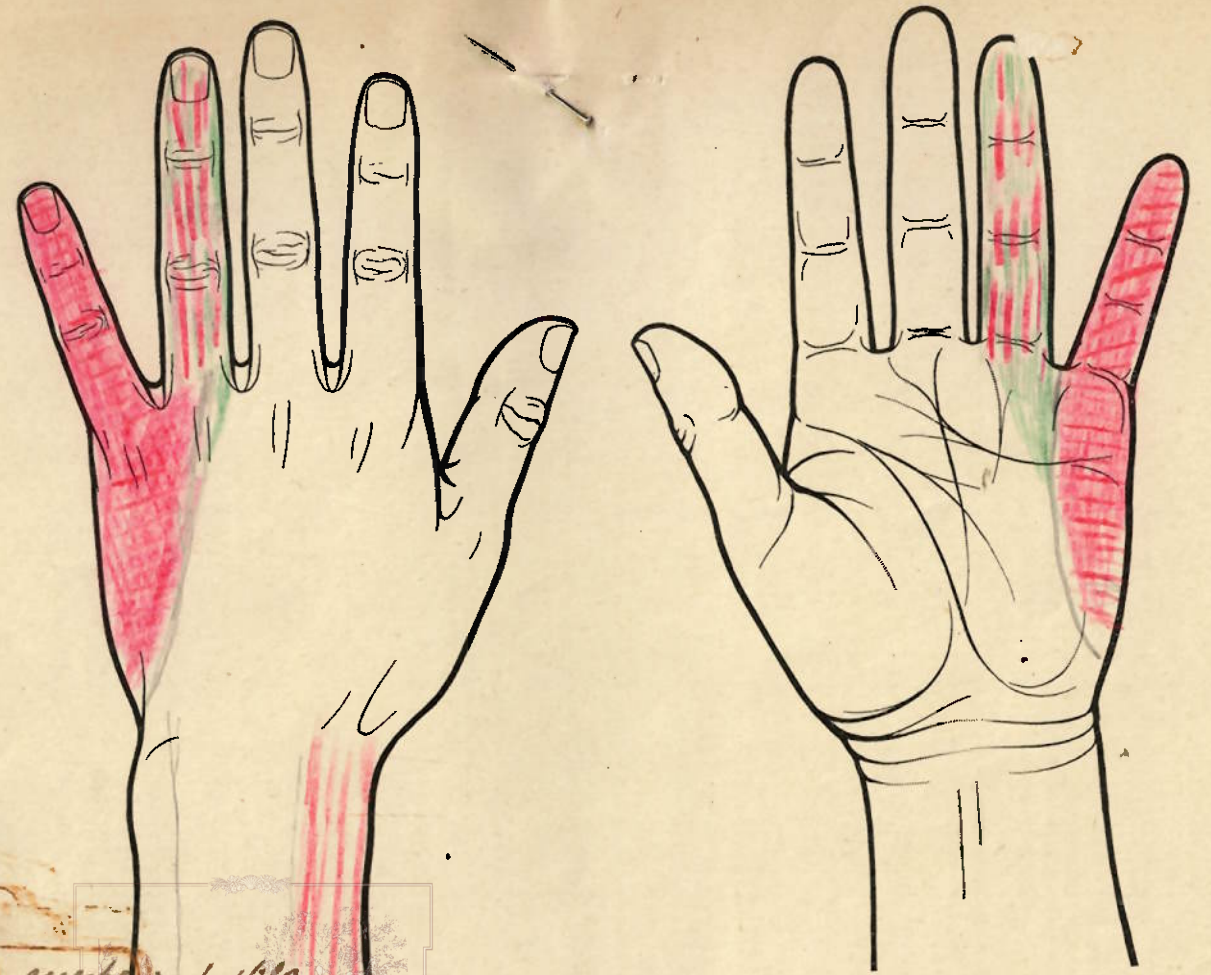

~~Main gauche.~~

Pini Pietro

Con l'asterisco termine va d'accordo coll'etichetta
 funzionale. (Vedere accuratamente contratture in flessione
 delle tre ultime d.l. che non si riesce ad estendere
passivamente. La flessione passiva è ostacolata,
 dimostrandosi i polpastrelli distanti nell'incisione,
 come 3 d.l. del polso della mano.
 L' inprimar. e l' inult. di circa met.
 25-5-17 Inviato in licenza per giorni 20
 25-2-17 Mentre





SERVIZIO SANITARIO REGIONALE
EMILIA-ROMAGNA

Istituto Ortopedico Rizzoli di Bologna
Istituto di Ricovero e Cura a Carattere Scientifico

IRCCS · ISTITUTO · ORTOPEDICO · RIZZOLI



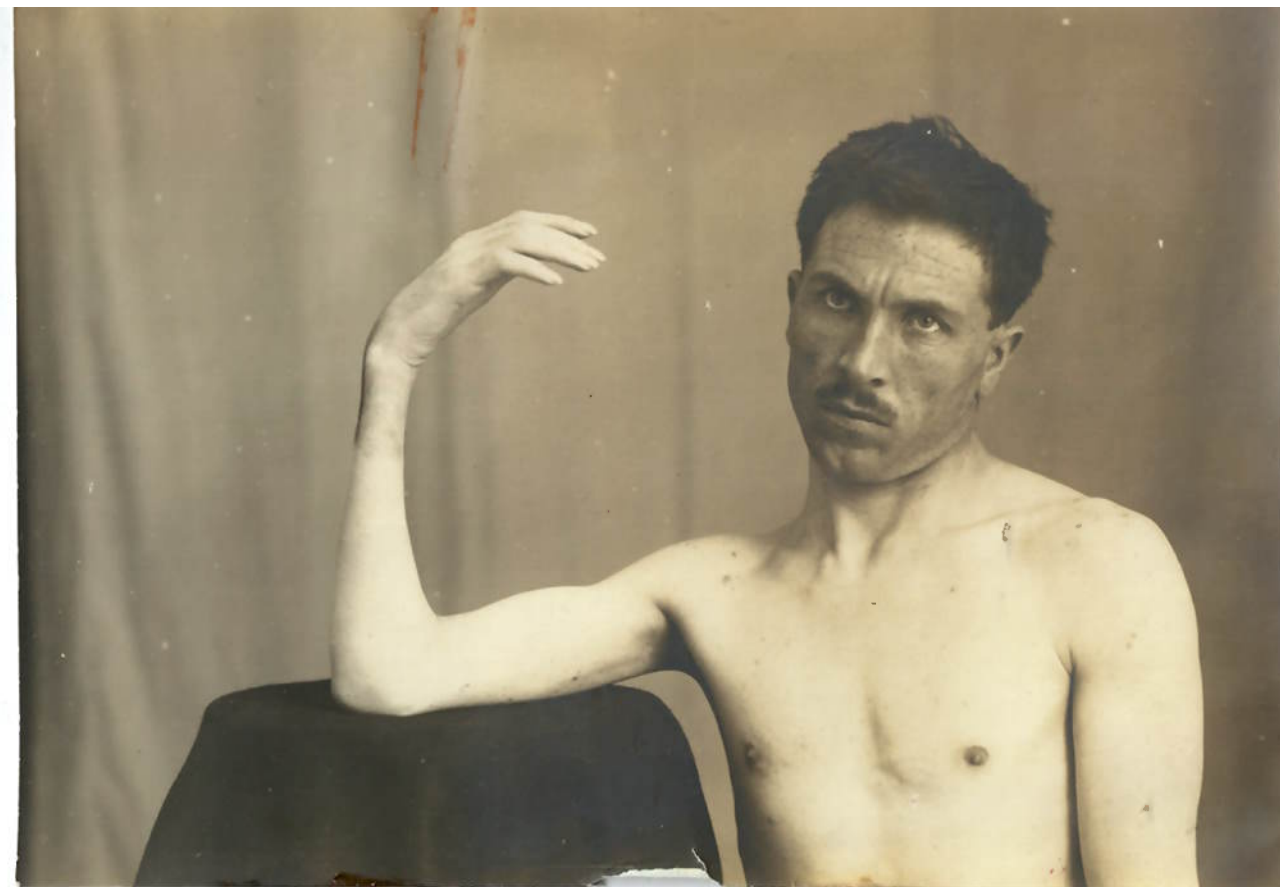

CROCE ROSSA ITALIANA

Ospedale Territoriale di Marina di Pisa

Letto N. 151

Modello 1
Reparto *Prof. Ferrarini*
Registro Clinico { *B 580*

CARTELLA CLINICA

COGNOME E NOME

Paternità

Nativo di

Classe di leva

Matricola

Grado.

Esercito e corpo

Provenienza

Ferito il

DATA DI ENTRATA

SUCCESSIVE TRASLOCAZIONI

DATA DI USCITA DEFINITIVA

Diagnosi

Ha Ricevuta l'iniezione di SIERO ANTITETANICO

LESIONE AVVENUTA

PER CAUSA DI SERVIZIO

Nistri 6.916. — 1000

Giorno

Mese

SINTOMI

ORDINAZIONI

OPERAZIONI CHIRURGICHE

