

0-4-9/8 Temp. 37.7
 1 " 36.9 - 38.5
 2 " 37.5 - 38.5
 3 " 36.9 - 37.9
 4 " 36.5 - 36.8

Dieta speciale

6-9/8 Temp. 38.5 - 39.2 temp.

Influenza - arrossamento delle fauci

Cefalea - mal di capo generale

Aspirina - Dieta speciale

Temp. 37 - 37.5 temp.

Garofano

5-7-1918 Ha subito la visita di consegna e quello medico collegiale. Ha accettato il quindici del collegio medico - (Permesso di 2° Categ.)

Temp. 5/9 1895

8-9/8 Inviato in licenza di 30 giorni

9-11 Giuntura

Provvisoria di primo N° 862

9-18 Inviato in licenza di 30 giorni

12-18 Giuntura

12-18 Inviato in licenza di 30 giorni

1-19 Giuntura

2-19 In licenza di giorni 30



Masina

49 F

ISTITUTO ORTOPEDICO RIZZOLI

SEZIONE FERITI DI GUERRA

Reparto

Letto N. 65

Ammissione

7 Novembre 1917

Dimissione

17 Gennaio 1918

Cognome e Nome

Russo Emerico (Soldato)

Luogo di nascita

Bisenta e Teramo

Età

Cl. 1886

Reggimento

6°

Corpo

Bersaglieri

Diagnosi

Amputazione avambraccio destro alla Chopart. (Emulazione occhio destro e f. bomba a mano)

ANAMNESI

Asferisce di essere stato ferito il 6 ottobre 1917 sul San Marco Gabriele dallo scoppio di bomba che lo colpì alla gamba destra e all'occhio destro. Fu portato all'ospedale da campo 025 dove lo stesso giorno subì l'amputazione dell'avambraccio destro alla Chopart. In seguito fu trasferito al 231 ospedale da campo e negli ospedali di Udine Contumaciata, e successivamente Regenti dove gli emularono l'occhio destro, a Firenze ospedale Militare gruppo San Domenico sezione Villa Pira, al Militare di Mantova, al Masina di Bologna donde proviene.

15 April 1918

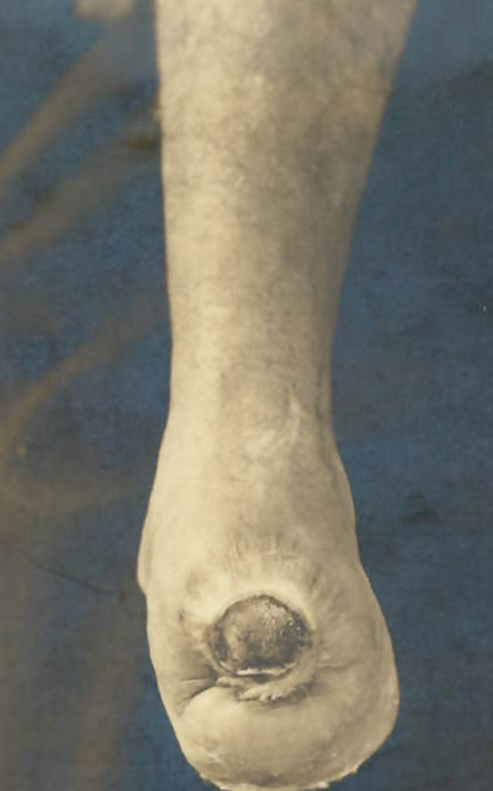

A close-up photograph of a bird's foot, likely a gull, against a dark blue background. The foot is light-colored and shows a prominent, dark, circular mark on the sole, which appears to be a wound or a specific anatomical feature. The text "15 April 1918" is handwritten in the top left corner.

a aperto co
lha a anco



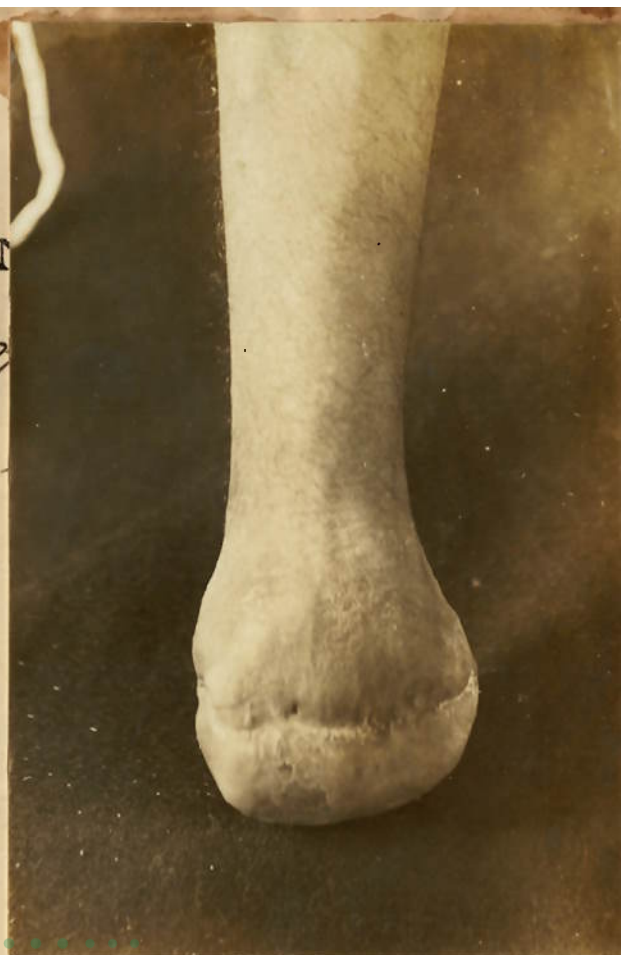

Atlatl Museo Arminio = classe 1886 = G. Borsaglia

The image contains two detailed line drawings of the human skeleton. The left drawing is a ventral view, showing the skull, ribcage, spine, pelvis, and legs from the front. The right drawing is a dorsal view, showing the same structures from the back. Both views include detailed illustrations of the hands and feet. The drawings are labeled 'PIANO VENTRALE' and 'PIANO DORSALE' at the bottom.

PIANO VENTRALE

PIANO DORSALE

Istituto di Ricovero e Cura a Carattere Scientifico

DATA	DIARIO
10-1-918	Vaccinato
17-1-918	Si trasferisce al Maschio per ordine del dirigente
23-1-918	Apicenta Medicazioni a giorni alterni =
Marzo 1918	= Elettrolisi artificiale alla piaga dell'ulcera pede =
Aprile 2	Dopo un riposo e notevole miglioramento, la piaga al momento presenta bordi calloni e tende da qualche giorno ad ingrandirsi.
19 Aprile	Iniezioni antibiotiche preventive Typhim. da 0.5
20 "	Esteronazione = Resezione della piaga torpida e regio lavaggio del morcone alla Chopart = Dressing laterale in gesso = Intesa in crine antenore Dressing asettico = aff. gettata - (anest. mediotarica)
24 "	1/1 medicazioni = sostituiscono i dressing in gesso con gesso sterile = Condizion. locale buona = Clorodol.
26 "	Medicazioni a giorni alterni al Clorodol.
28 "	Tolte i punti = Da intesa anteriormente al morcone e regolare e cicatrizzato = Dressing laterale.
30 "	medicazioni al Clorodol.
3 Maggio	Al lato interno del calcagno si nota una piccola bolla estesa alla periferia =
4 "	Impacchi di tota -

Polso Temp^{ra}

160	41°
-----	-----

150

140 40°

130		
-----	--	--

130 30°

120	39.
110	

100 388

100	38.
80	
60	
40	
20	
0	

90

80 37°

70		

60	36°
Date	

Date:



SERVIZIO SANITARIO REGIONALE
EMILIA-ROMAGNA

Istituto Ortopedico Rizzoli di Bologna
Istituto di Ricovero e Cura a Carattere Scientifico

IRCCS · ISTITUTO · ORTOPEDICO · RIZZOLI

65

Istituto Ortopedico Rizzoli

Data d'ingresso, li

7 Nov 1917

Cognome Russo.

Nome Emidio

Paternità D' Ignati.

Età 31/1886

Peso

Altezza

Reggimento 6.° Bersaglieri

Grado Sersato

Celibe, ~~ammogliata~~, vedovo

~~Numero dei figli e loro età~~

Luogo di nascita Bisenta (Teramo)

Indirizzo Bisenta

Professione anteriore Contadino

Professione desiderata

Grado d'istruzione Analfabeta

Diplomi, referenze

Data della ferita 6 Ottobre 1917 da bomba a mano

Data dell'amputazione 6 Ottobre 1917

Arto amputato o regione dell'amputazione

Avampiede destro alla Chopart.

Mucleazione oculo destro.

Stato del moncone ~~buono~~ - ~~buono~~ aperto coperto di buona guarigione.

Nota destra: Piccola ferita ammessa alla gamba tubercolosi della tibia

Apparecchio di protesi

DIARIO.

Giorno	MESE	SINTOMI	ORDINAZIONI	OPERAZIONI CHIRURGICHE e ANNOTAZIONI
		OSPEDALE MILITARE SMISTAMENTO MUTILATI MANTOVA		
19 OTT. 1917		<i>2 minestre Polpaletto latte gr. 1000</i>		
8		<i>Condizioni generali buone - si trasferisce all' Osped. di Firenze</i>	<i>id</i>	<i>id Meditazione</i>
		<i>Il Capo Reparto</i>		
		<i>Ospedale di Riserva "Masina", = BOLOGNA =</i>		
3		<i>Nota: Entro 5-11</i>		
7		<i>1 Transferimento</i>		
		<i>a e.</i>		
		<i>Il Capo Reparto</i>		



Il Capo reparto

REGOLAM. DI SERVIZIO IN GUERRA
Parte II - Servizio sanitario (N. 49)

OSPEDALE DA CAMPO DELLA
100 LETTI 025

N. 913 del Catal.
(R. 1917)

025

OSPEDALE DA CAMPO DELLA ARMATA

CARTELLA CLINICA

GRADO, COGNOME E NOME	ESERCITO (S)	NUMERO di matricola	DATA di entrata	SUCCESSIVE TRASLOCAZIONI	DATA dell' uscita definitiva
Sold. Russe Reminis	Reg. Corpo Reg. Inditi Reg. Lanciamente	9	6-10-91	Mantova 16-10-14	

DIAGNOSI.

- Ferita lacera multipla parti molli artroinf. sin. - Amputazione
 traumatica parte ant. piede destro - D.D. - Ferita lacera diriz.
 trasportabile con rottura globo oculare -

DIARIO.

Il Capitano Medico - Direttore

Giorno	MESE	SINTOMI	ORDINAZIONI	OPERAZIONI CHIRURGICHE e ANNOTAZIONI
6	Ottobre	Portato h. 14.30. Ferito traumatico alla h. 6.30 da bomba rimasta presso il S. Gabriele. Presenta: ferita lacera multipla parti molli artroinf. di sinistra e faccia interna. - Amputazione trauma- tica parte ant. del piede di destra. Regolarizzazione al piede reg. me- tatarsico. D.D. - Ferita lacera di direzione ori- gontale con rottura del globo oculare. Escatelsio - Ferita lacera gamba destra 3 ^a superiore. Si esone da questa ferita un chiodo da scarpe. S. 38 ^a dicta assoluta.		Antitetanizzato altrove equi. S. inf. - Medico. Regolarizzazione Escatelsio
7				Il Capo Reparto

DIARIO.

Giorno	MESE	SINTOMI	ORDINAZIONI	OPERAZIONI CHIRURGICHE e ANNOTAZIONI
8	10	aprietico	Os. da Campo 231 Lette gr. 1000 2 troc. 2 nov. 2 ciffe	
9	~	3.37 Decorso normale delle ferite che si presentano di buon aspetto Si trasferisce in buone condizioni generali.	m. 36 2 nov. 2 f. H. 1/2 p. 1/2 v.	medicazione Il Capo Reparto
10		Proviene dall'Ospedale 231 La ferita il 6 corr. presso il P. Gabriele da doppio S. banda a mano. Cesenta: P.D. Enterotomia bulle praticata all'Ospe. 025 per ampia rottura del globo ocu- lare. Si trasferisce al Reparto Chirurgia per ferita all'arto inf. sinistro e amputazione piede destro.		

Ospedale di Convalescenze di Tappa di Udine
SUCCURSALE RENATI
REPARTO OCULISTICO



SERVIZIO SANITARIO REGIONALE
EMILIA-ROMAGNA
Istituto Ortopedico Rizzoli di Bologna
Istituto di Ricovero e Cura a Carattere Scientifico

IRCCS · ISTITUTO · ORTOPEDICO · RIZZOLI

IL CAPO - REPARTO

DIARIO.

REPARTO CHIRURGICO

Giorno	MESE	SINTOMI	ORDINAZIONI	OPERAZIONI CHIRURGICHE e ANNOTAZIONI
11-10-17		Proviene dal Reparto Oculistico si confermano i dati sopra descritti		
12		Apiretico	1/2 latte 500	Mior
13		Apiretico	1/2 latte 500	
14		Apiretico	1/2 latte 500	Mior
		La f. e le condizioni della f. non mostrano qualche cen- ta di guarigione. Ma i dati di guarigione abbondanti. L'arto non si è ricoverato completamente. Si transf. al Reparto		
		Pagato per indennità di guerra per N.° 7 giornate di degenza L. 2.300 L'Ufficiale incaricato		
		Il Capo Reparto		



Il Capo Reparto
Marianini





SERVIZIO SANITARIO REGIONALE
EMILIA-ROMAGNA
Istituto Ortopedico Rizzoli di Bologna
Istituto di Ricovero e Cura a Carattere Scientifico

IRCCS · ISTITUTO · ORTOPEDICO · RIZZOLI

DIARIO.

Giorno	MESE	SINTOMI	ORDINAZIONI	OPERAZIONI CHIRURGICHE e ANNOTAZIONI
		Ospedale Militare di Firenze GRUPPO S. DOMENICO SEZIONE VILLA PISA Russo Emerico		
19	10	Entrata Presenta amp. avam- pieche J. per scoppio di bomba a mano La superficie amputata è suppurante e inega- lare e la tela necro- tica parte le ossa del piede. Presenta inoltre vasta ferita in corri- spondenza del ginocchio d. e altre ancora in corrispondenza del ginocchio e della gamba d. lato interno		
1	Nov.	D'ordine della Direzione di Salu- tà Militare, si tras- ferisce all'osp. Rizzoli di Bologna		
				Il Capo Reparto <i>[Signature]</i>